

You're in Data Mode ?

Go to Free

← أرشيف فاينل لاب الهستو

Like

Comment



Feras A. Ahmad ▶ أرشيف فاينل لاب الهستو

Apr 22 at 2:36 PM •

فش داعي ل الارشيف

الفايلات الي بنزلوا ابصموهم وبس

Ahmad Maaitah and 3 others

1 Comment

Like

Comment



Aya Irtaimat ▶ أرشيف فاينل لاب الهستو

Apr 22 at 2:34 PM •

في رسمة ال lip وال node بشبهن بعض
اللي محززة من تحت وفيها عضلة في النص lip
واللي في دوائر وكل الحواف سيم سيم node

😂 2

Like

Comment



Shatha Khalid ▶ أرشيف فاينل لاب الهستو



You're in Data Mode ?

Go to Free

← أرشيف فاينل لاب الهستو



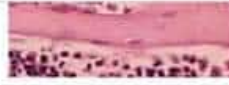

Circumvallate
papillae



👍❤️ Ahmad Maaitah and 5 others

👍 Like

💬 Comment



Aya Irtaimat ▶ أرشيف فاينل لاب



الهستو

Apr 22 at 2:36 PM • 📷

الامتحان عبارة عن كوكب زمردة كله زهري في زهري
اللي مش زهري
- بني وهيك network صبغة سيلفر
- الاصفر ع بيح عظم ground section
- الابيض والاسود osmium "ما بعرف اكتبها"

😄 7

2 Comments

👍 Like

💬 Comment



Hassan Hubbi ▶ أرشيف فاينل لاب



الهستو

Apr 22 at 2:36 PM • 📷

السلام عليكم ~ اتطمنو الامتحان سهل والاغلب رح يكون
مخلص خلال 20 د ..
مادة الدكتوراة فردوس ارجعو للمواضيع الموجودين بالملف



Apr 22 at 2:54 PM • 👤

كله من الفايل تبع الدكاترة

😂 الباقي زهقت وانا بصوره بس موجود في الفايل

👍❤️ Ahmad Maaitah and 5 others

👍 Like

💬 Comment

Transitional epith



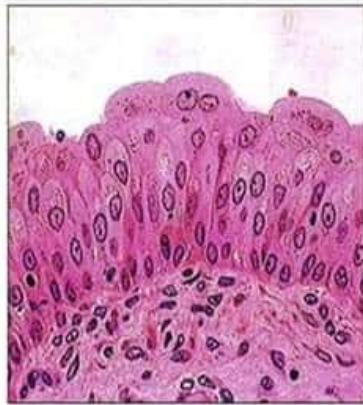

- Special type of stratified epith
- Present in the urinary system
- 10 layers in empty bladder
- 2-3 layers in fully bladder

2 Comments

👍 Like

💬 Comment

Cancellous bone



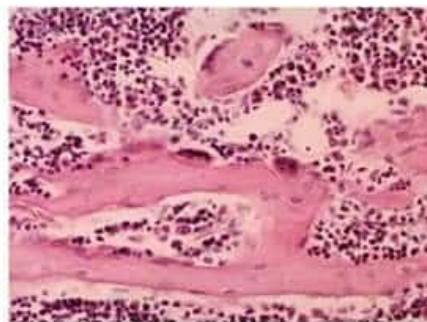

2 Comments

👍 Like

💬 Comment

👍 Like

💬 Comment

Lingual papillae (1).

Epithelium covering lingual papillae : non keratinized stratified squamous epith.



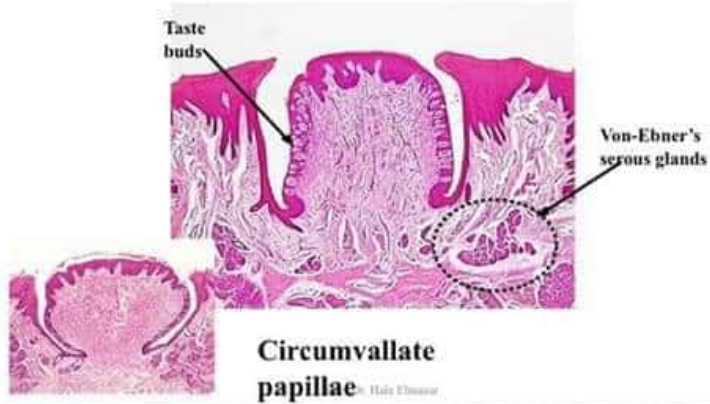

👍 Like

💬 Comment

Cardiac muscle



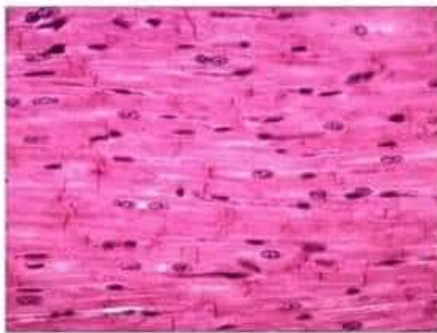

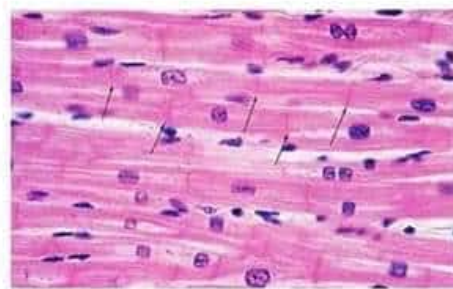

👍 Like

💬 Comment

This is a high powered view of bone. The = the canaliculi while the = a lacuna. In the lacuna lies an osteocyte with some bone fluid around it while the processes of the osteocyte lie in the canaliculi





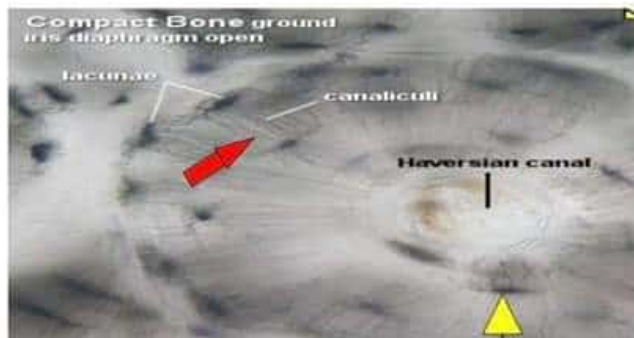

👍 Like

💬 Comment



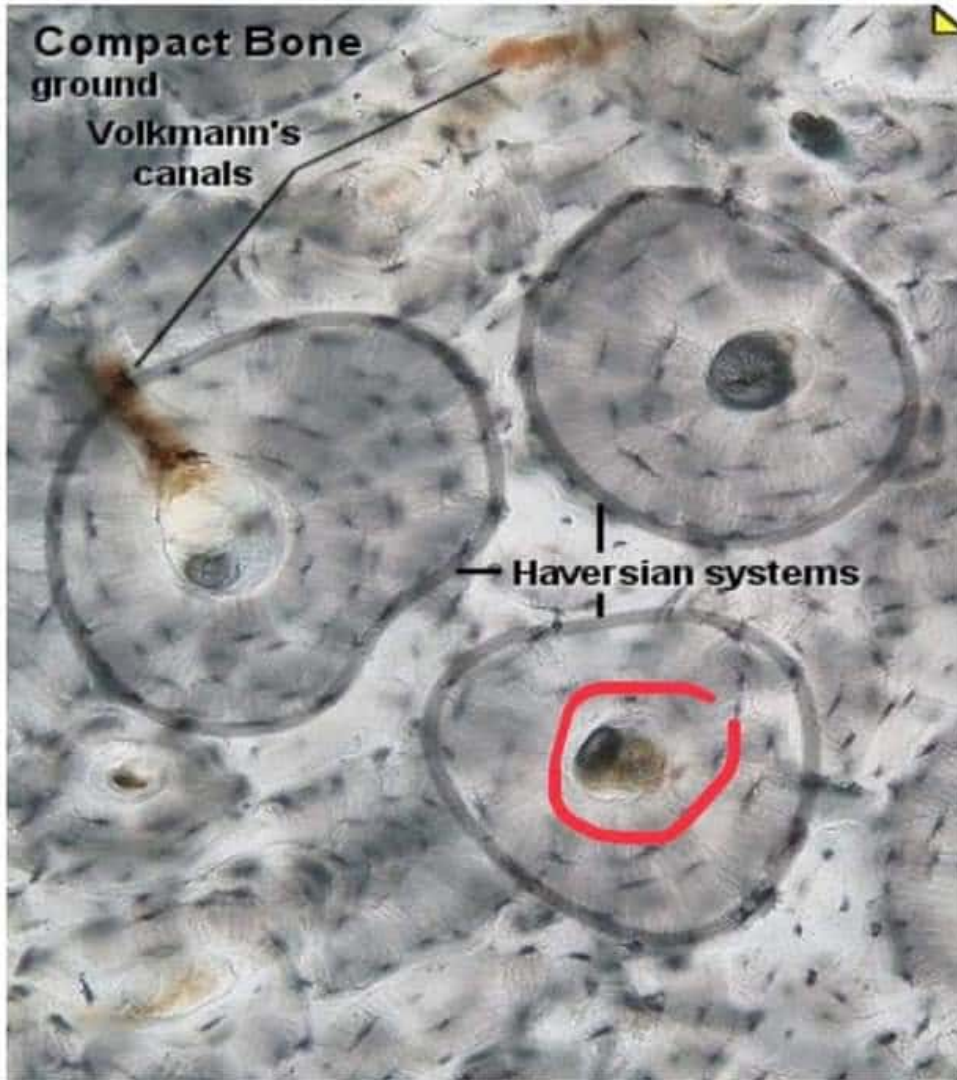

👍 Like

💬 Comment

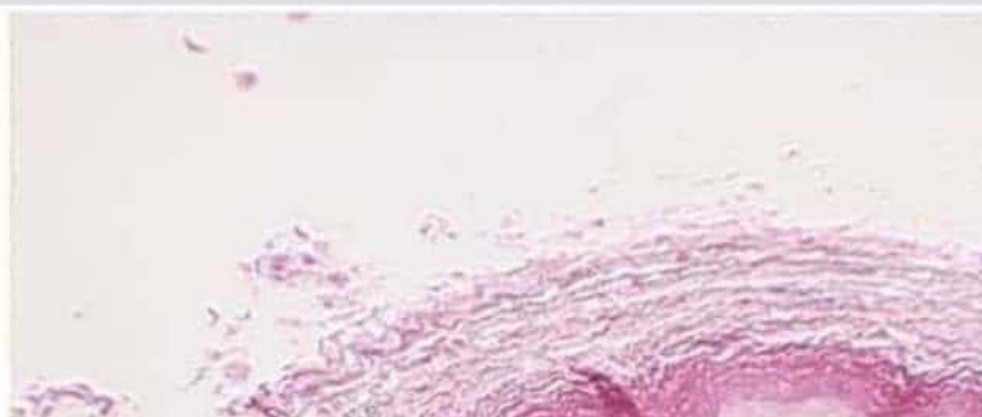

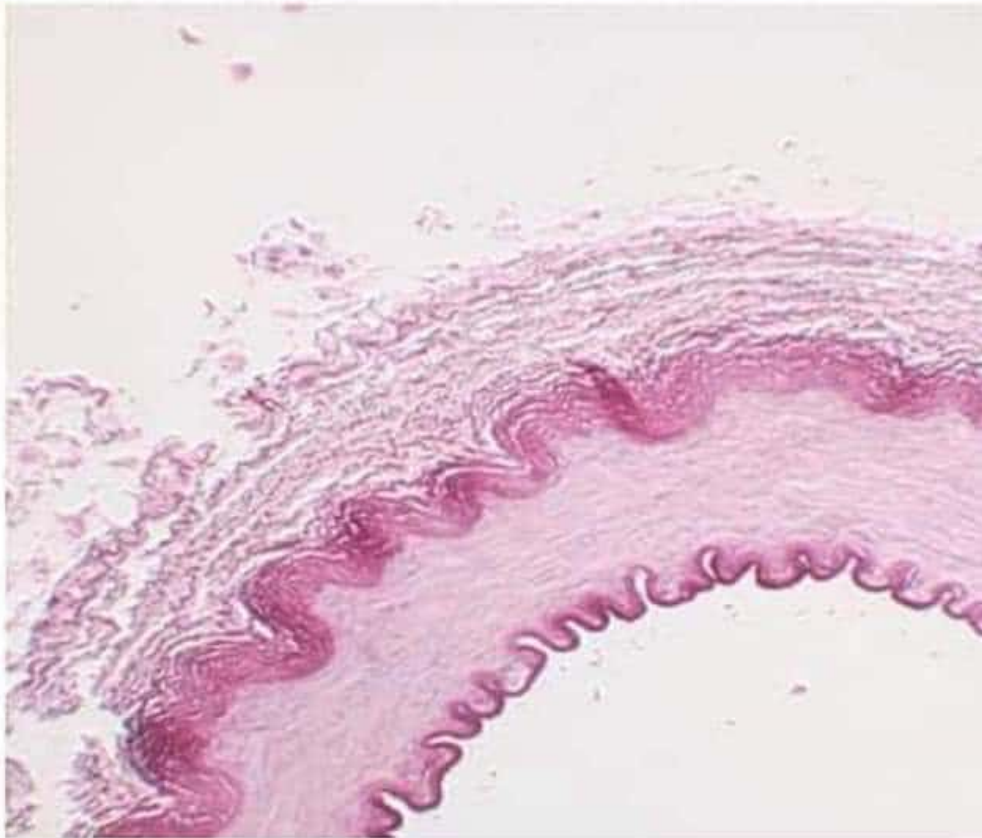

👍 Like

💬 Comment

Placental /umbilical artery.



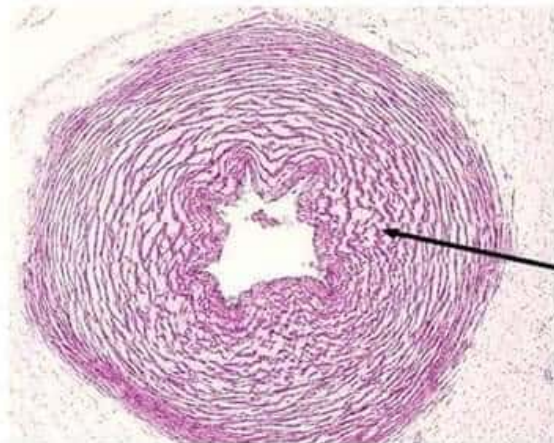

Adventiti
a formed
of Mucoïd
C.T

Prof Dr Hala El-masari 2019

👍 Like

💬 Comment

Goblet cell

• Unicellular gland



Goblet cell

- Unicellular gland
 - Exocrine , merocrine
 - Mucus secreting
- Most common in Respiratory & GIT

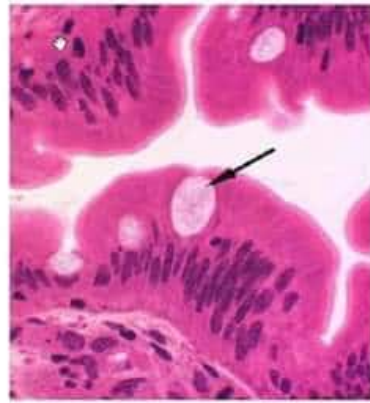

👍 Like

💬 Comment

Germinal epith

- In testis & ovary
- Function Reproduction

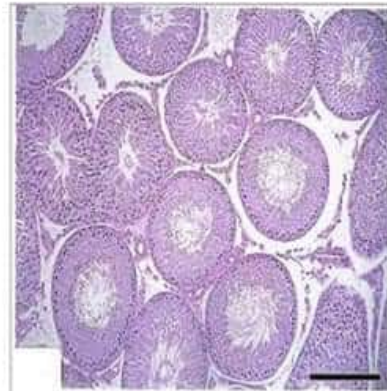

👍 Like

💬 Comment

Bronchus

Cartilage plates



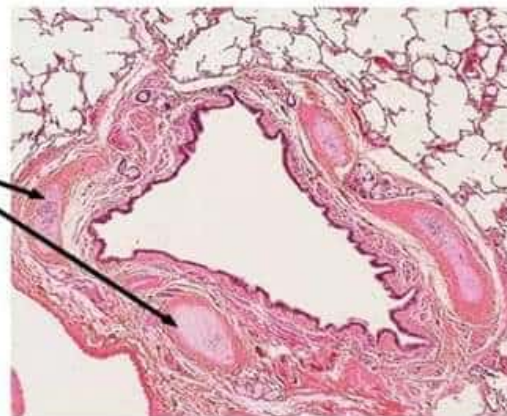

Medium size artery and vein

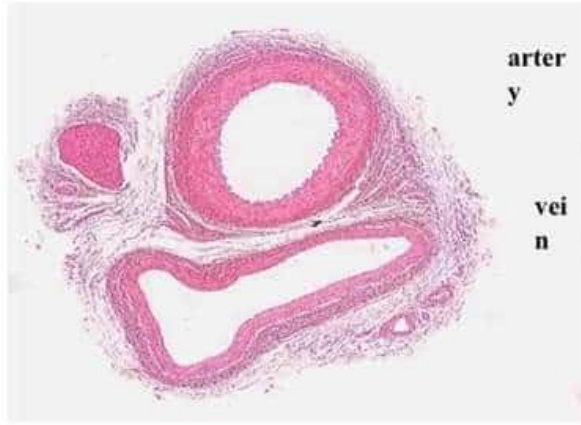

Prof Dr Hala El-mezay 2019

66

👍 Like

💬 Comment



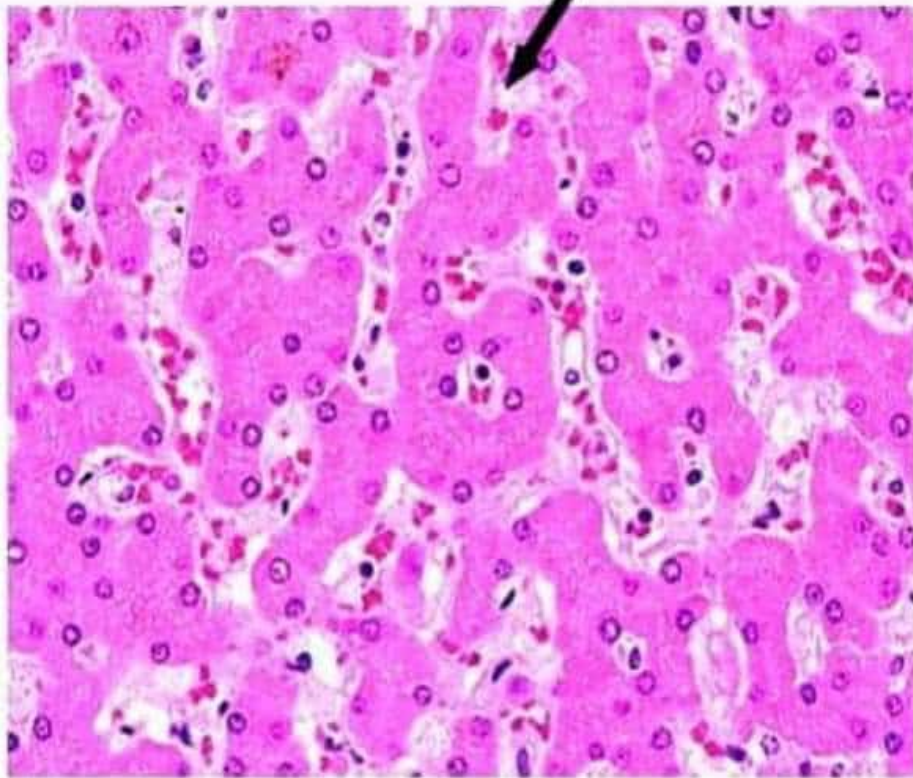

sinusoid
s

👍 Like

💬 Comment



Desmosomes



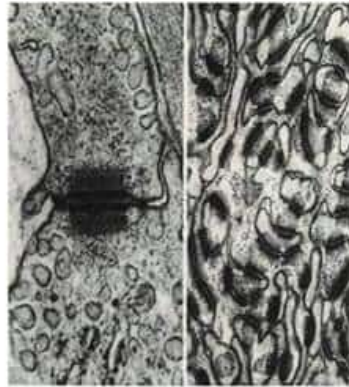

- Adhering junction
- Called desmosomes = Macula adherans
- Keratin intermediate filament attached to it

👍 Like

💬 Comment

Reticular CT

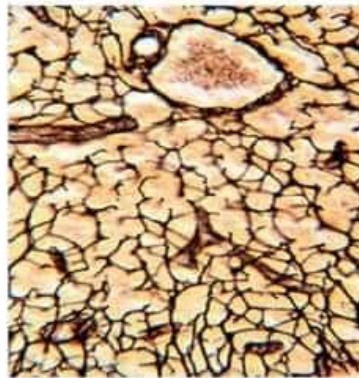

- Not stained with H&E
- Stained brown with silver
- In highly cellular organs

👍 Like

💬 Comment

Skeletal muscle cross (transverse) section



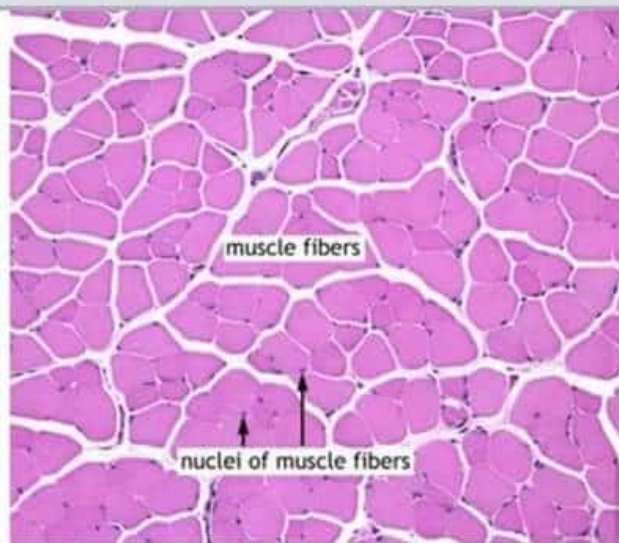

👍 Like

💬 Comment

Esophagus

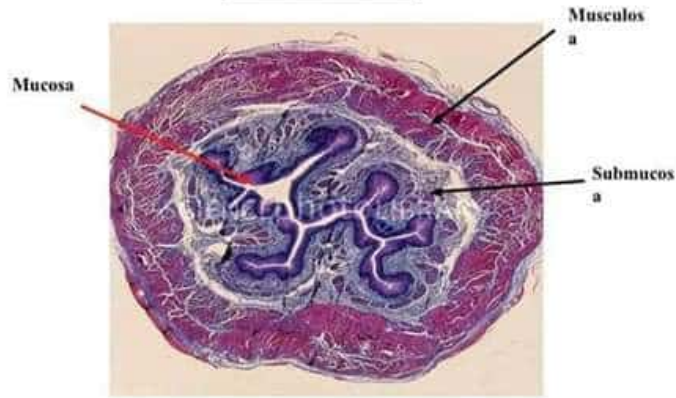

4 Comments

👍 Like

💬 Comment

Plasma cell

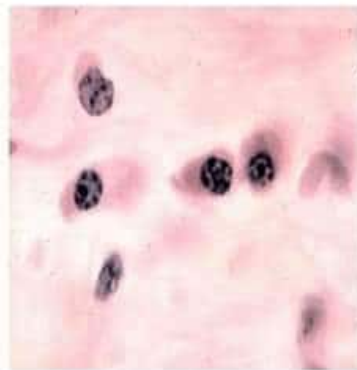

- Activated B – lymphocytes
- Produce antibodies
- Basophilic cytoplasm
- - ve golgi image
- By EM protein secreting cell
-

👍 Like

💬 Comment

Endochondral Ossification H&E



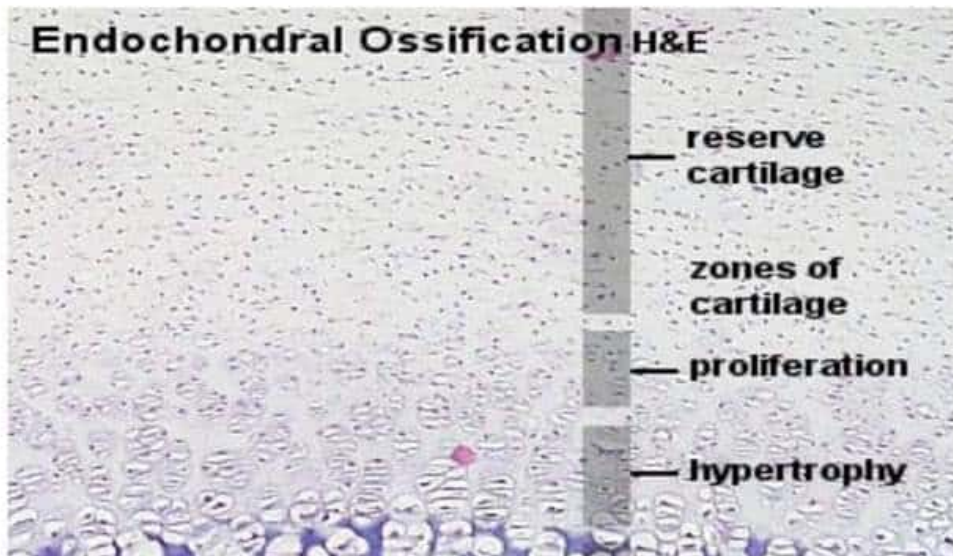

Secondary lymphoid nodule



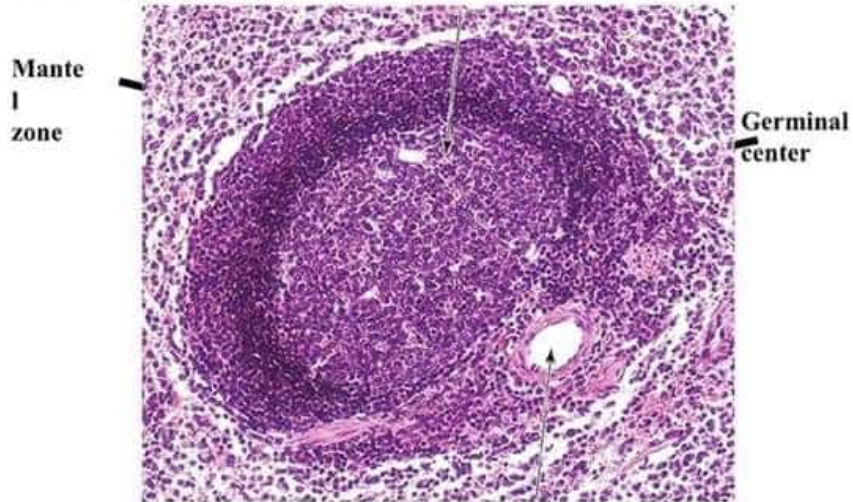

Like

Comment

Section in Lymph node



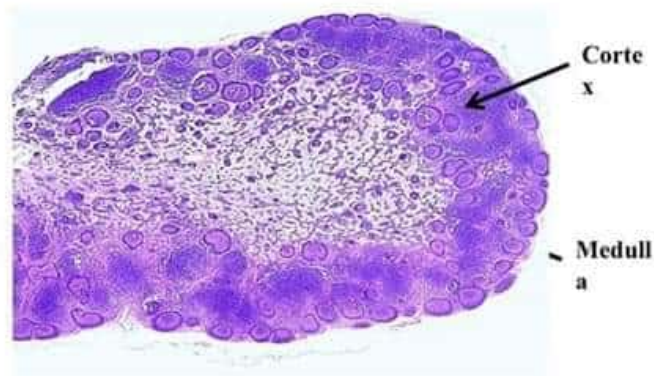

Like

Comment

Thymus/ lymphoid organ/ gland



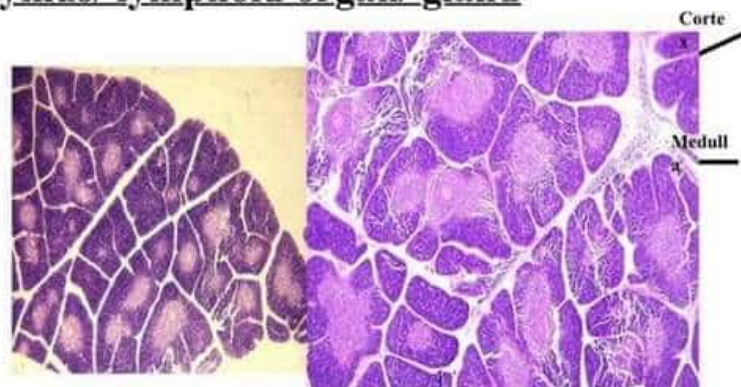

Spleen showing white & red pulps



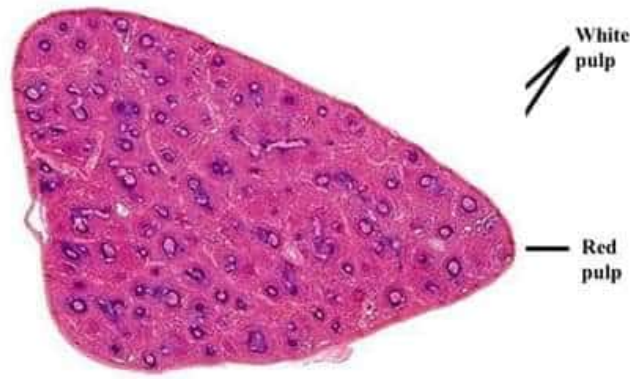

👍 Like

💬 Comment

MALT/ mucosa associated lymphoid tissue/ ileum



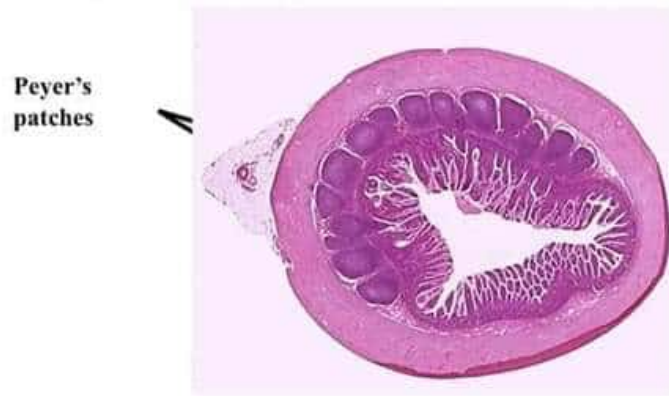

👍 Like

💬 Comment

Pancreas



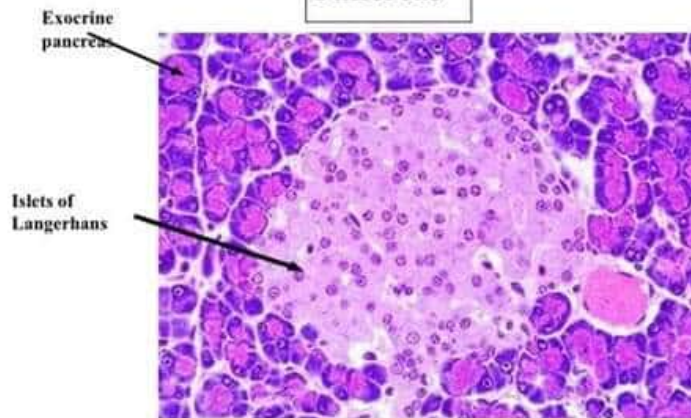

Prof Dr. Hala Elmatar

151

👍 1



You're in Data Mode ?

Go to Free

← أرشيف فاينل لاب الهستو

عن ال GiT layers ... احفظوا اجزاءهم والجزء الي كان
مطلوب منا اسمه Musculosa

ملاحظة ما جاوبته بس للمصلحة العامة 😂😂
النصيحه الأهم بس تدرسوا لابات ابصموا الملفات وراجعوا
نصيحه مع صحابكم واربطوا الصور بأي شيء بالحياة 😂😂
💔

Read Only - This is an older file format. ...



30



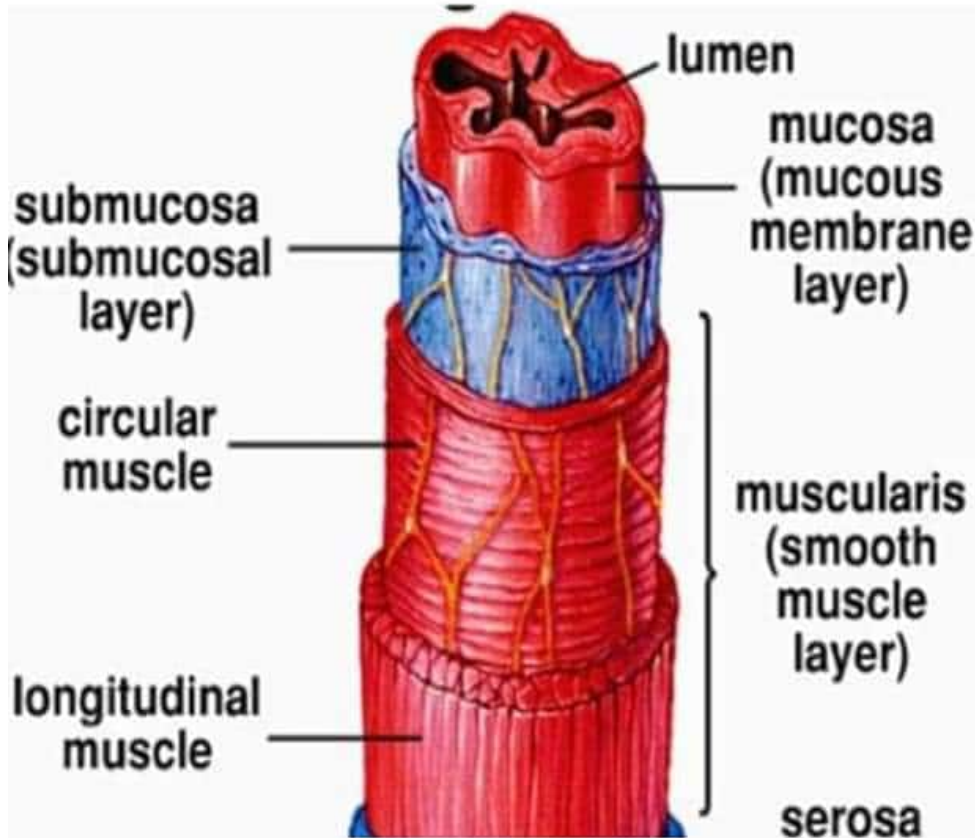

You're in Data Mode ?

Go to Free

← أرشيف فاينل لاب الهستو

- جاب صورة ال monocyte وطلب شو وظيفتها او بشو بترتبط *macrophage
- جاب صورة ال desmosome وطلب اسمها الثاني
- الجملة الاصح عن ال plasma cell وخط وظيفتها هي كانت الجواب الصحيح
- جاب اسئلة كثير سهلات على محاضرات الاعصاب
- الاشئ الغلط عن ال eosinophil وخط جوايين غلط , العدد تبعن والشكل انه c وهو s
- central canal هي نفسها haversian canal

- صبغة ال silver بتعطي لون بني غامق او اشئ زي هيك
- ال alpha granules هي اكثر اشئ بنتج مش عارف من شو 😂😂
- جاب صورة نسيت عن شو بتحكي وبقلك ايش اكثر اشئ مبين او واضح فيها كان الجواب collagen fiber هاذ الي متذكره! 🙌
- في كثير صور بس انت ضعيف كثير



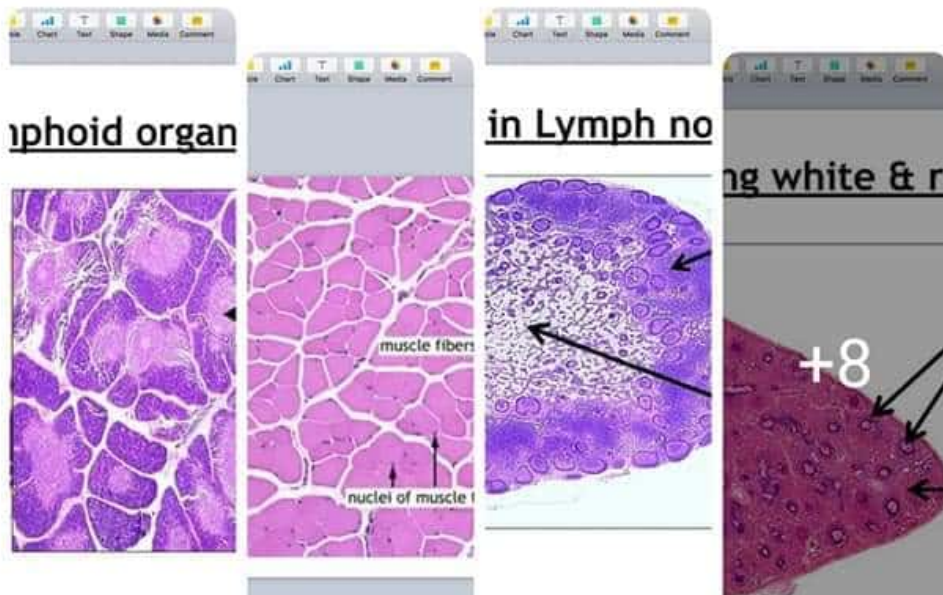

Like

Comment



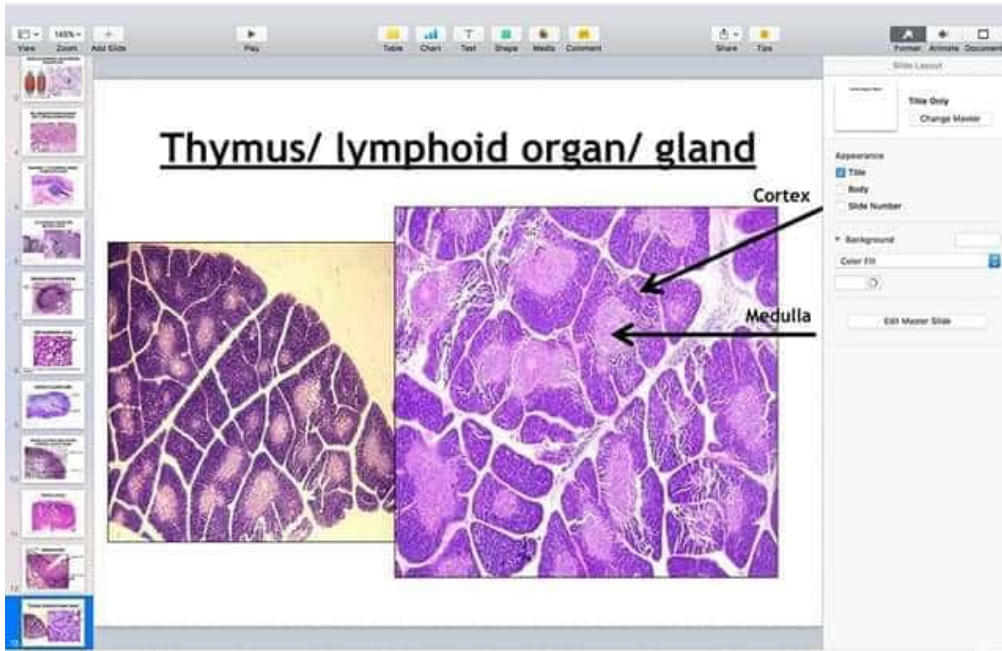

Like

Comment



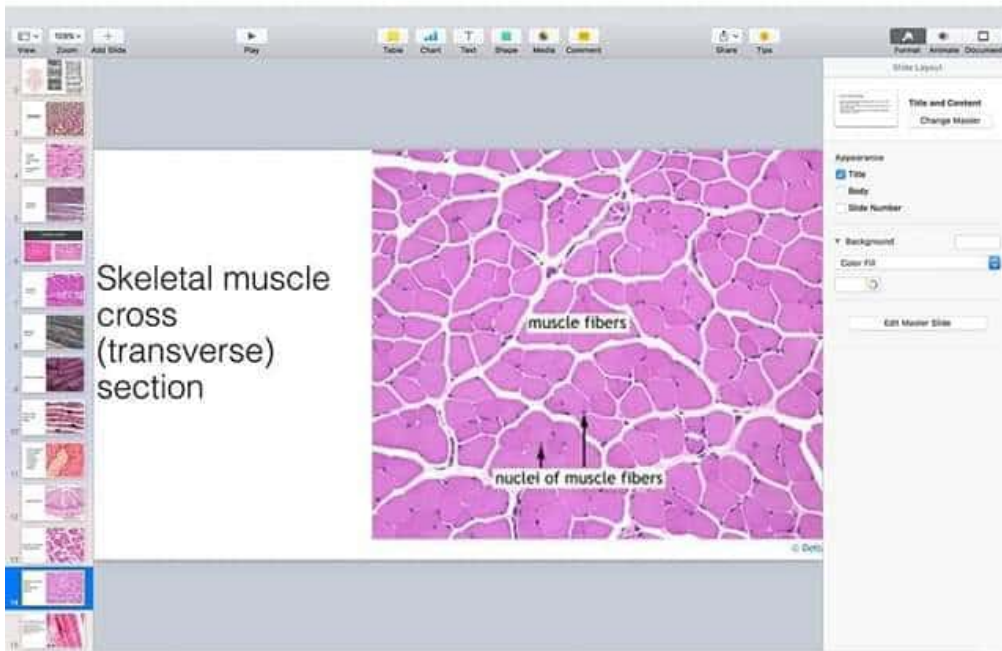

Like

Comment



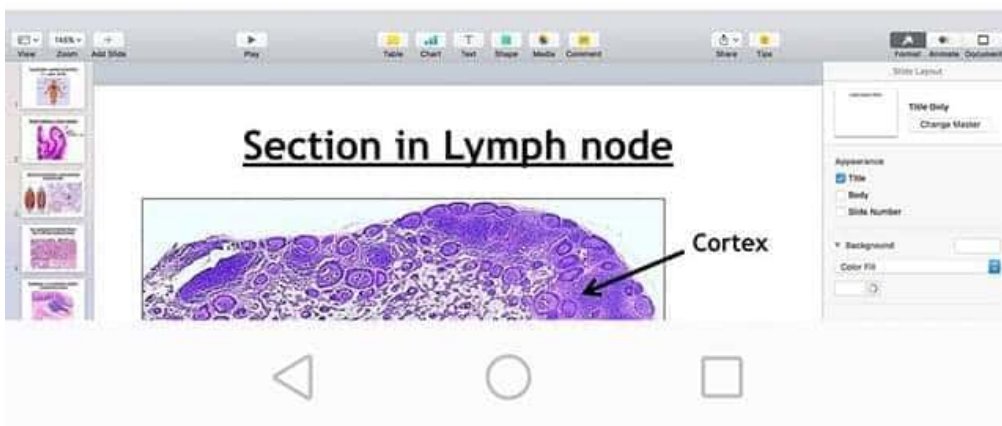

Like

Comment



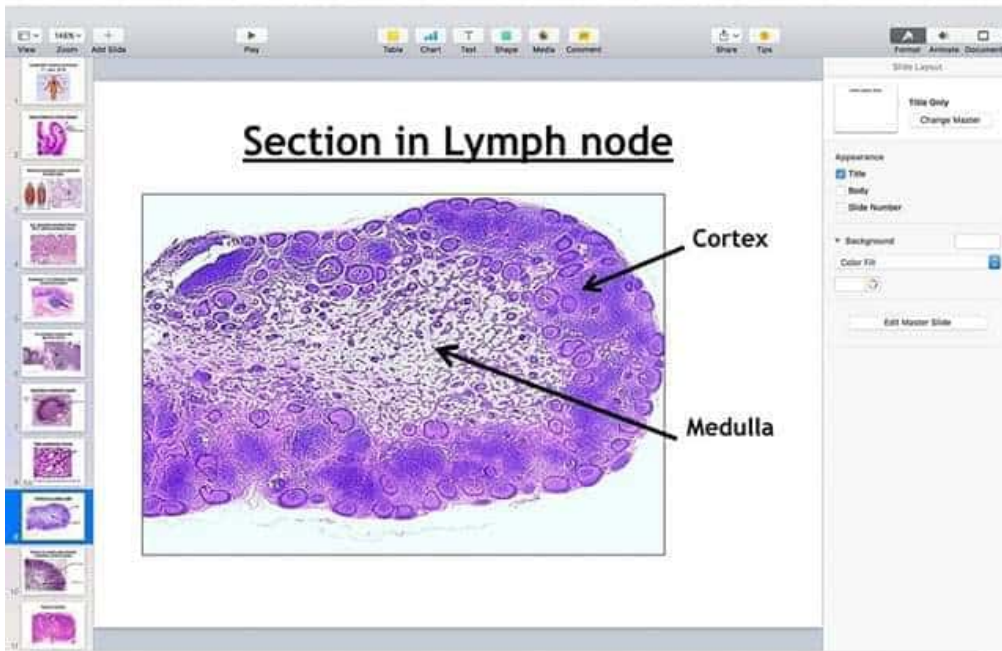

Like

Comment



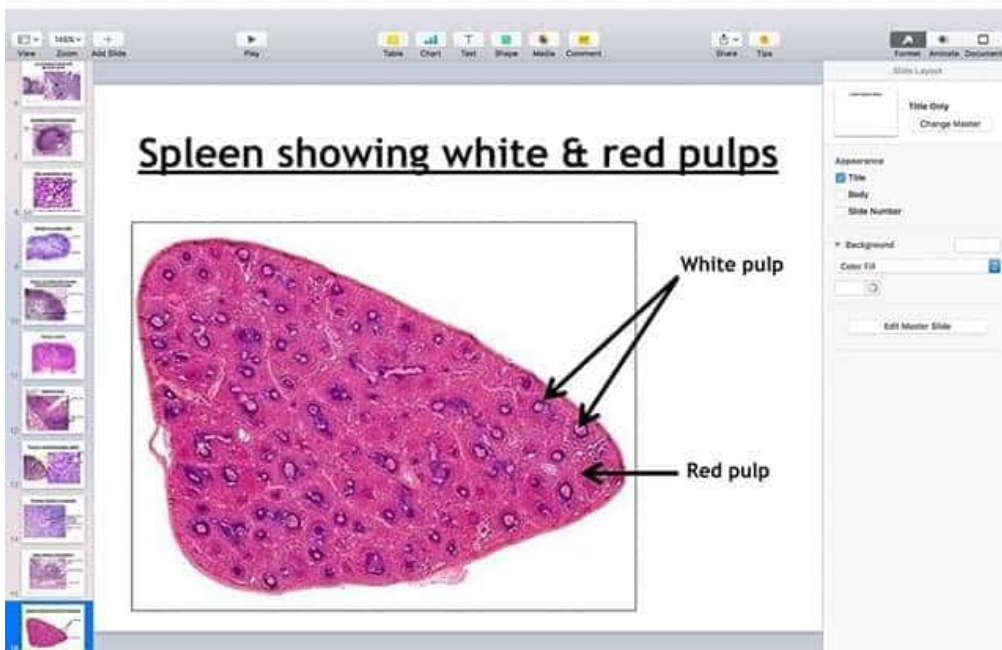

Like

Comment



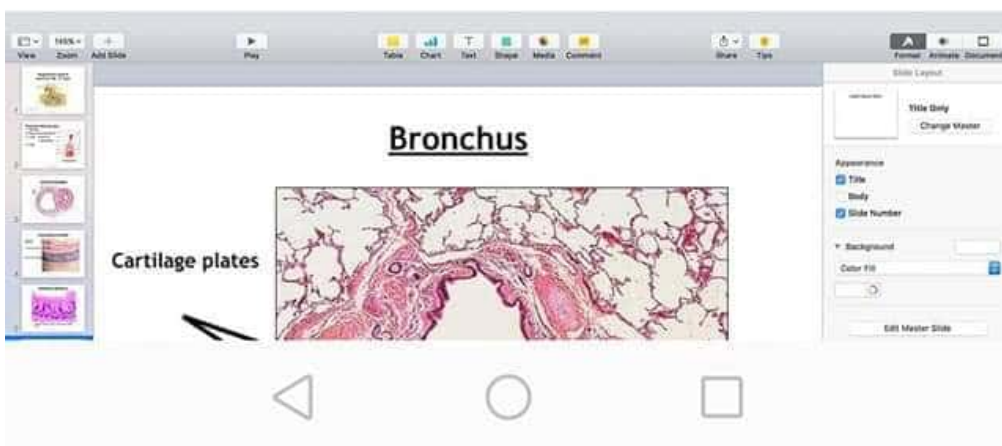

Like

Comment



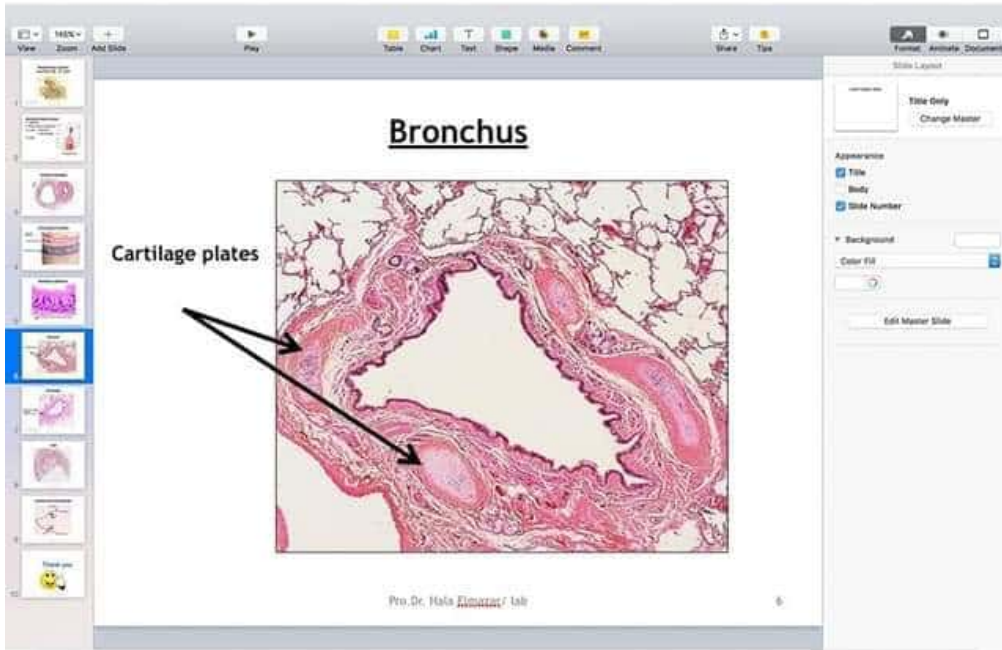

Like

Comment



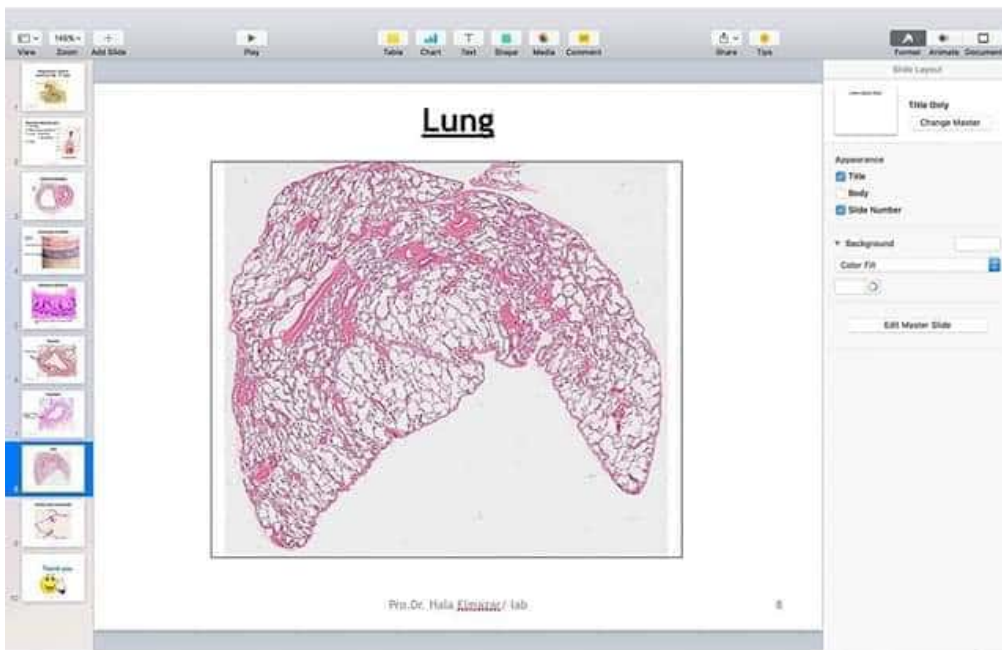

Like

Comment





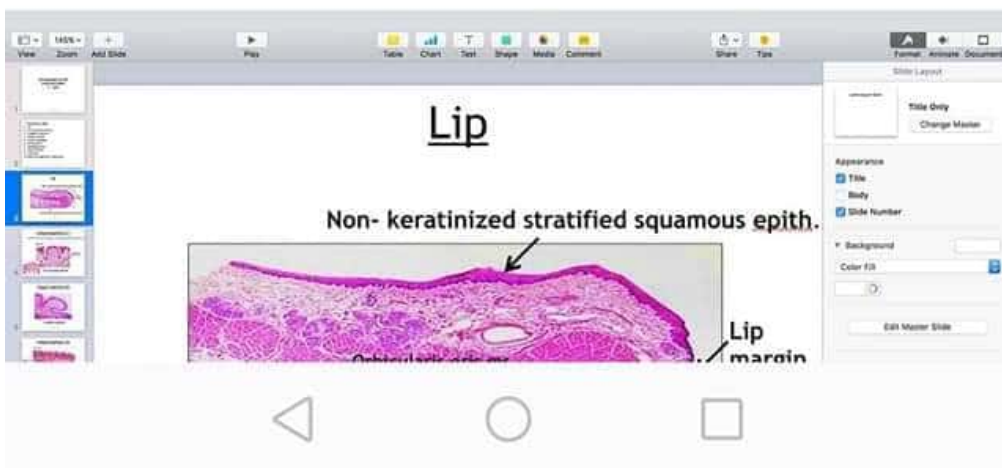

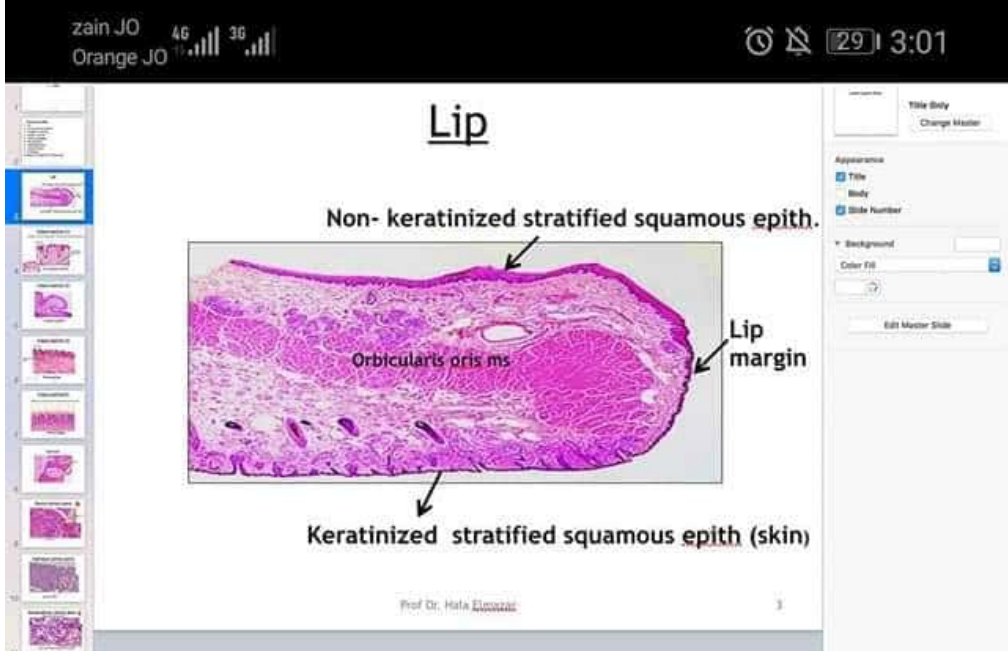

4 Comments



Like



Comment



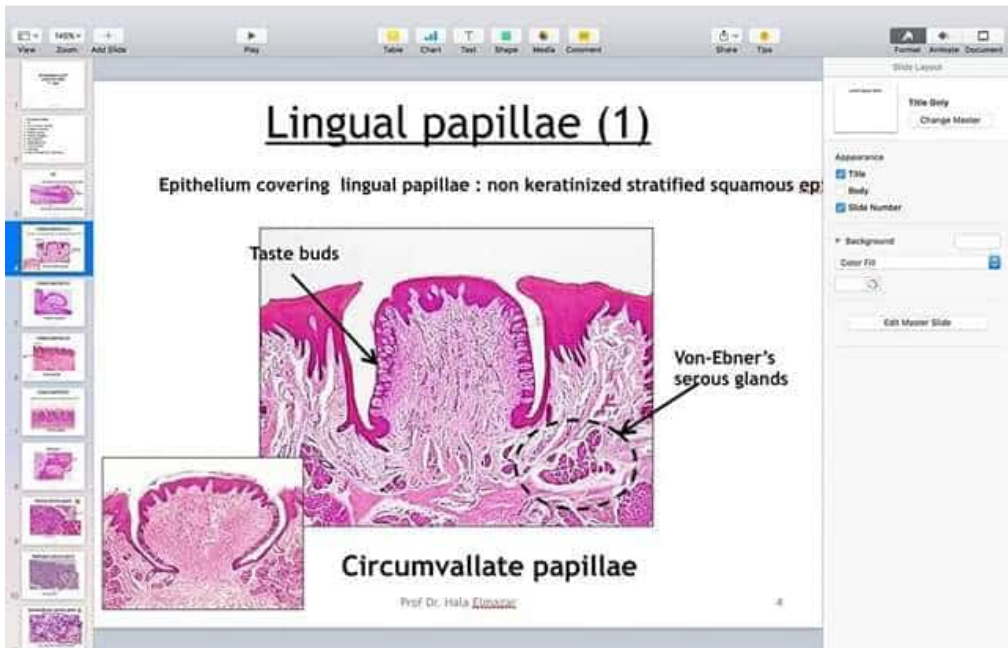

Like



Comment





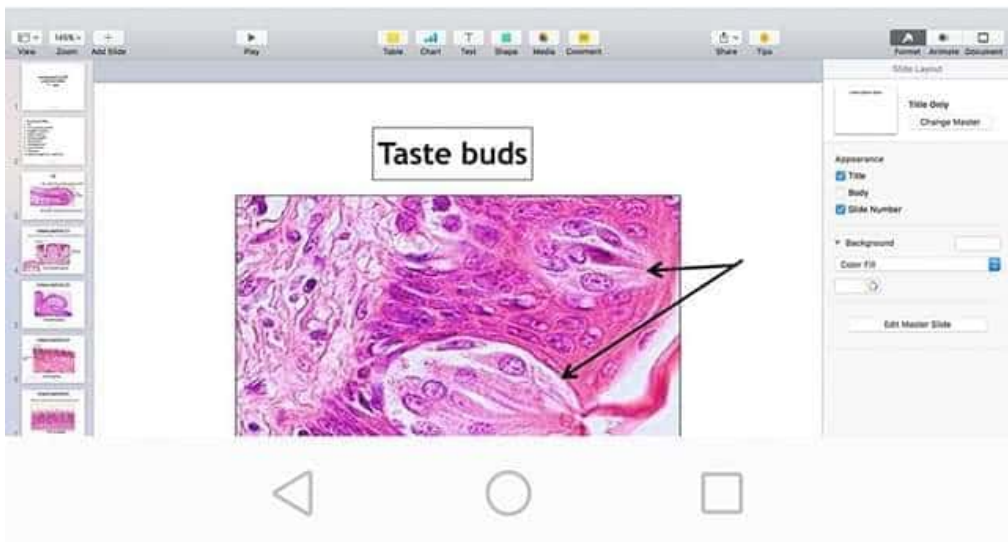

Like

Comment

2 Comments

Like

Comment

1 Comment

Like

Comment



You're in Data Mode ?

Go to Free

← أرشيف فاينل لاب الهستو

Apr 22 at 3:30 PM

اجت هاي
انها decalcified
صح !!



📶 37% 🔋 3:27



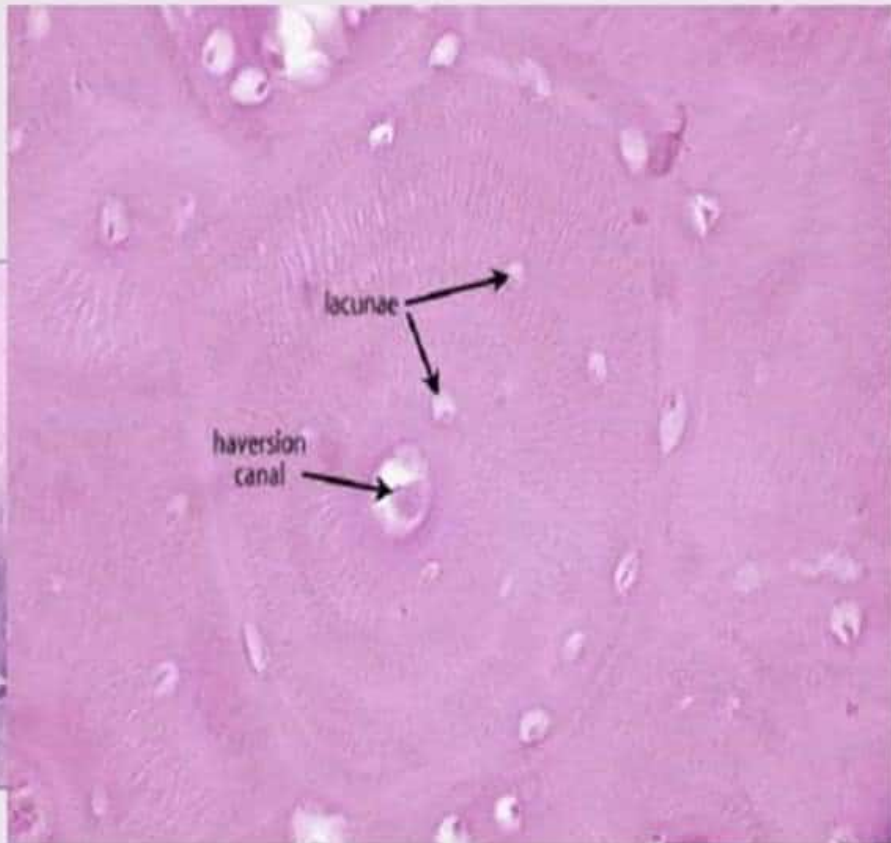

You're in Data Mode ?

Go to Free

← أرشيف فاينل لاب الهستو



Apr 22 at 3:36 PM • 🗨

this cell is considered a precursor of which type of cells?

Macrophages

Read Only - You can't save changes to t...



cytes



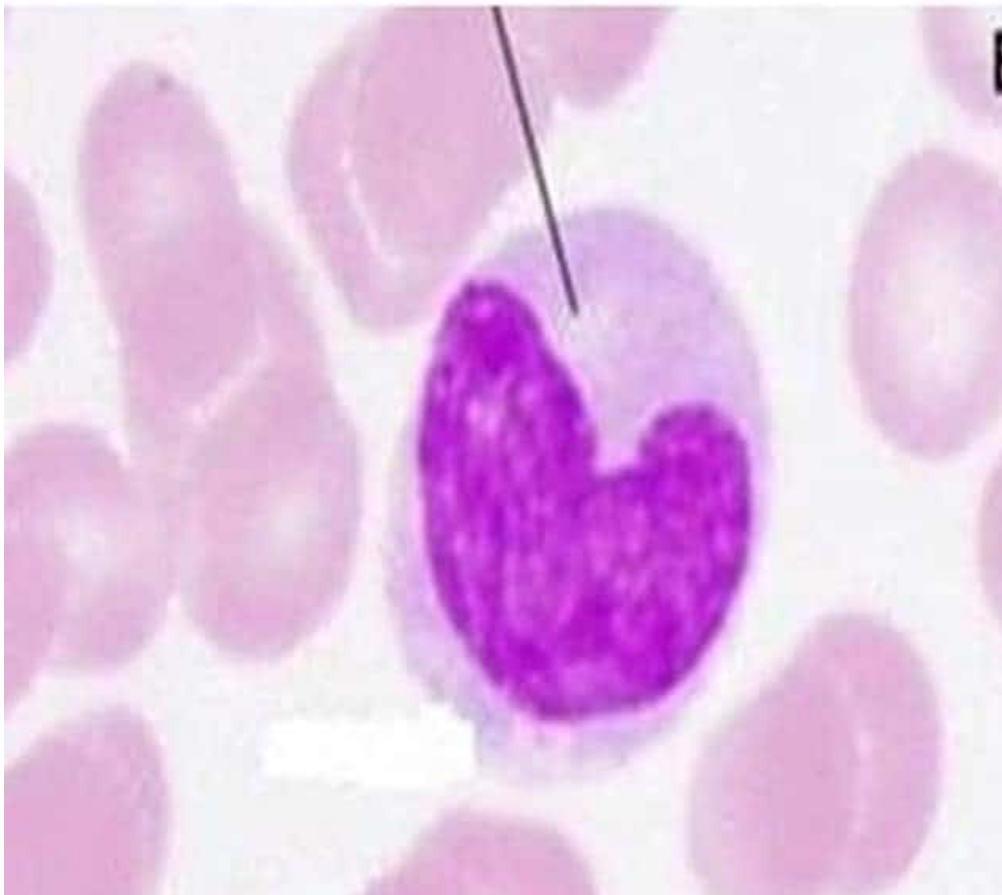

You're in Data Mode ?

Go to Free

← أرشيف فاينل لاب الهستو



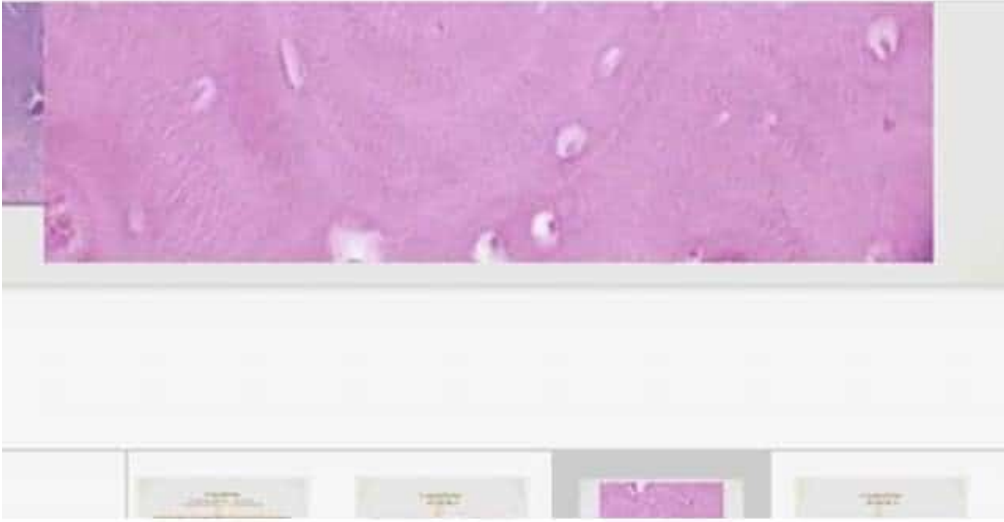

👍🥰 2

1 Comment

👍 Like

💬 Comment



Rokayah Mah ▶ أرشيف فاينل لاب الهستو



Apr 22 at 3:23 PM • 📷

نكتب
بسم الله
الامتحان سهل
دراسة مع صديق ومراجعة معه
حاولو لا تراجع اذا كان عندكو بعدها بفترة قريبة امتحان
بتطلع عشرين بتصفي يا دوب بتنجح
موفقين ❤️

😂 2

5 Comments

👍 Like

💬 Comment

