

→ ارشيف لاب اناتومي فاينل

...

ارشيف لاب اناتومي فاينل ◀ رقية محمود

٢٥ أبريل ٢٠١٩، الساعة ٦:١١ م



اجت هاي الصورة وكانت مش ملونة كأنه وسأل عن الشي الأصفر



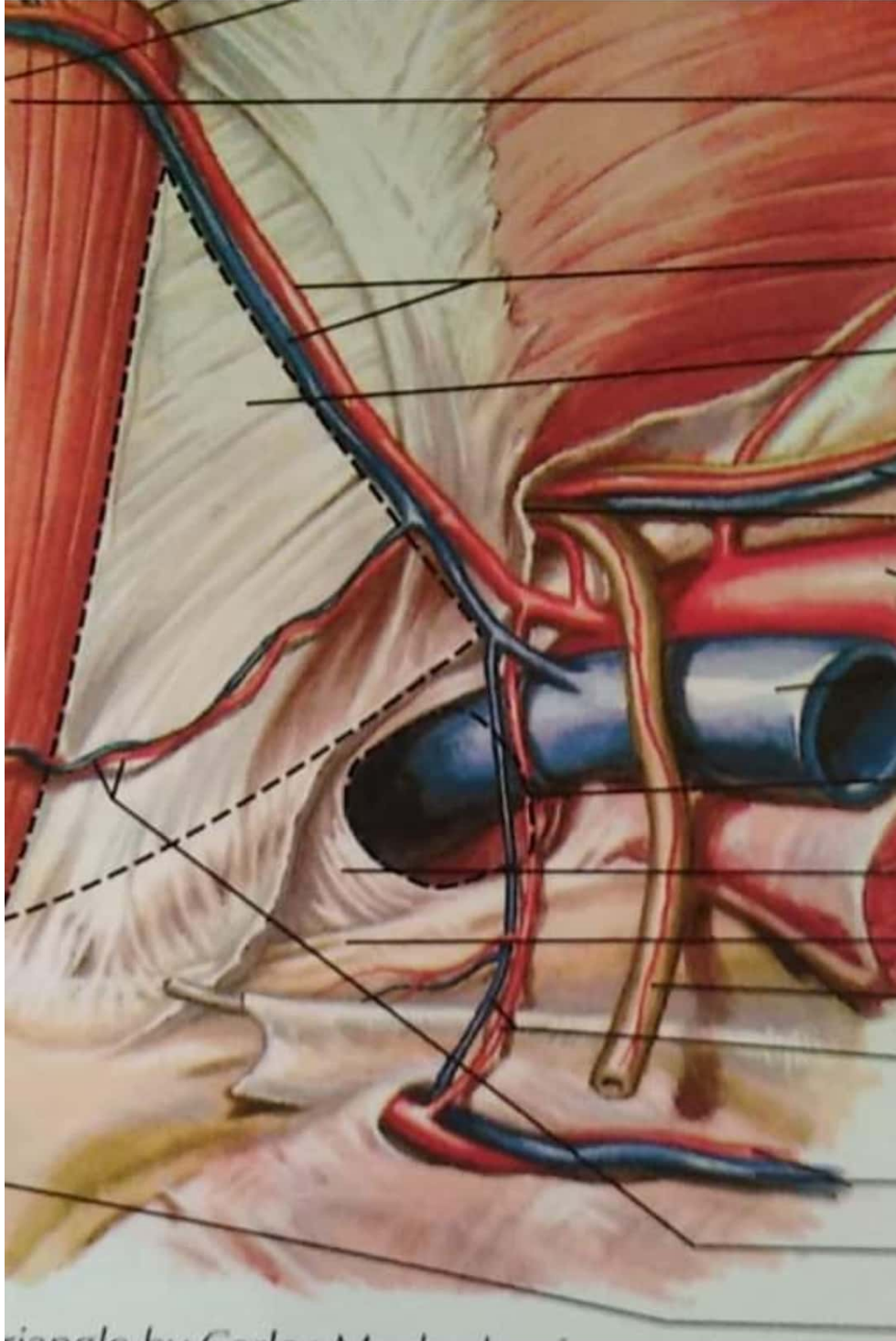

١٧ تعليقًا

تعليق

أعجبنى

→ ارشيف لاب اناتومي فاينل

...

← ارشيف لاب اناتومي فاينل Majd Alq

٢٥ أبريل ٢٠١٩، الساعة ٤:٣٦ م •



في سؤال انه ايش نوع ال sternoclavicular joint وكأني ما شفت جوابه في الخيارات 😊

٣ تعليقات

تعليق

أعجيني

...

← ارشيف لاب اناتومي فاينل لينا محمود

٢٤ أبريل ٢٠١٩، الساعة ٩:٣٤ م •



شو جاوبتوا سؤال كان مؤشر على

Deep inguinal ring ?

وقريب عن

Spermatic cord

١٢ تعليقًا

1

تعليق

أعجيني

...

← ارشيف لاب اناتومي فاينل Rinad M. Mansour

٢٤ أبريل ٢٠١٩، الساعة ٣:٢٤ م •



بتوقع سأل عنها Corpus callosum



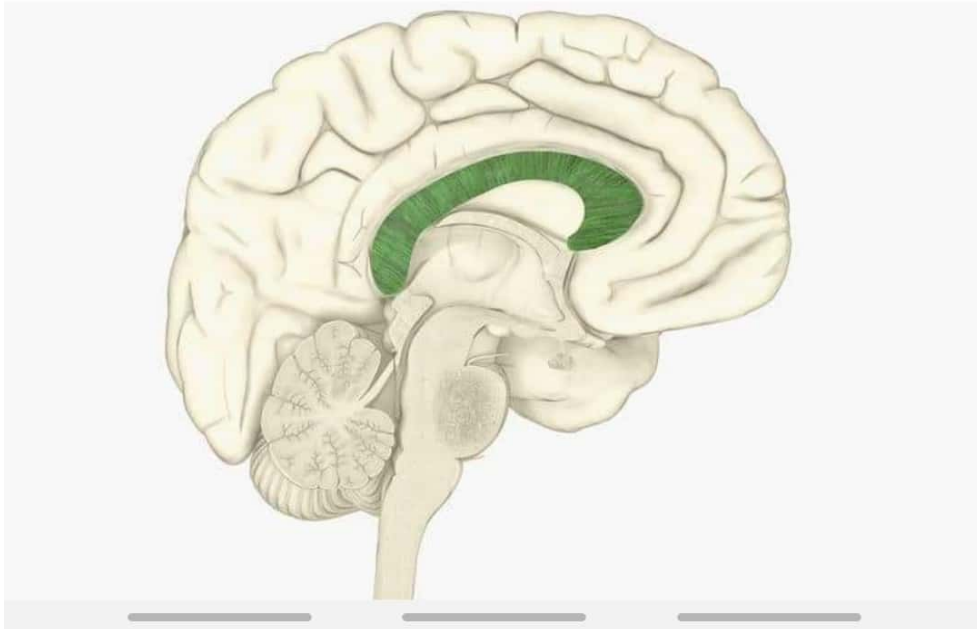

→ ارشيف لاب اناتومي فاينل

...

← ارشيف لاب اناتومي فاينل Rinad M. Mansour

٢٤ أبريل ٢٠١٩، الساعة ٣:٢٤ م



بتوقع سأل عنها Corpus callosum



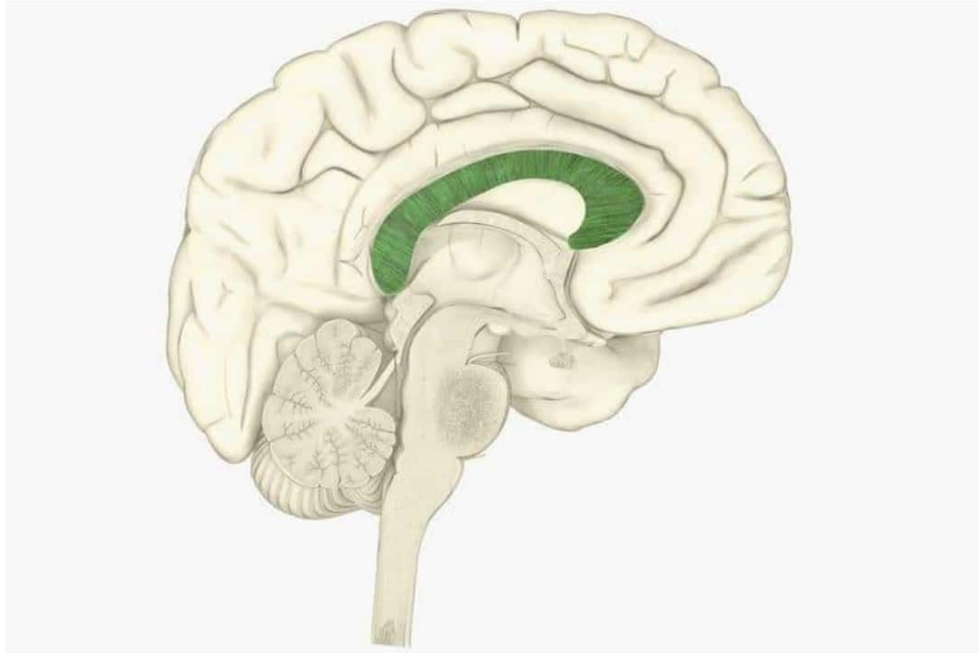

👍 أنت ويوسف حاتم الطراونة وه من الأشخاص الاخرين

تعليق

أعجبي 👍

...

← ارشيف لاب اناتومي فاينل Sulaf Maaitah

٢٤ أبريل ٢٠١٩، الساعة ٣:٢٣ م



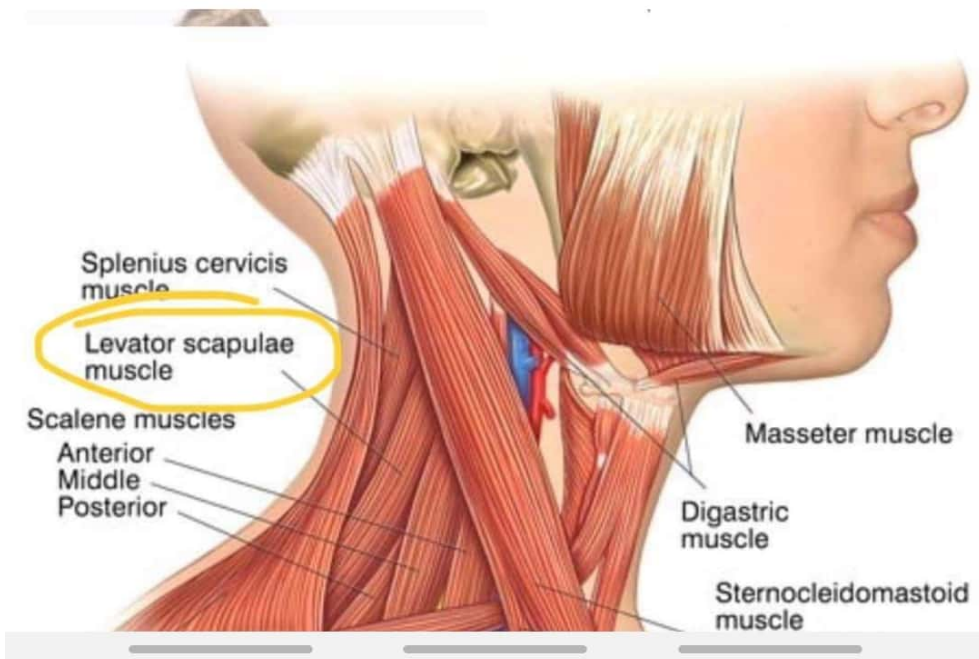

→ ارشيف لاب اناتومي فاينل

...

ارشيف لاب اناتومي فاينل Sulaf Maaitah



٢٤ أبريل ٢٠١٩، الساعة ٣:٢٣ م



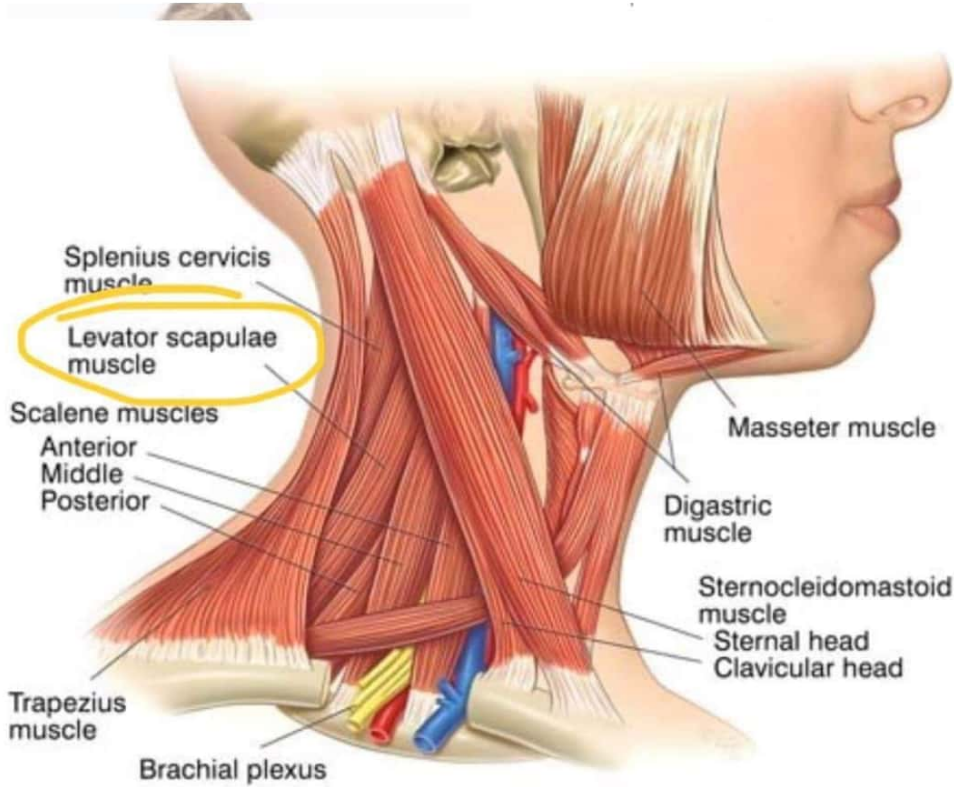

أنت ويوسف حاتم الطراونة و٢ من الأشخاص الآخرين

تعليق

أعجبني

...

ارشيف لاب اناتومي فاينل Sulaf Maaitah



٢٤ أبريل ٢٠١٩، الساعة ٣:٢١ م

Papillary process



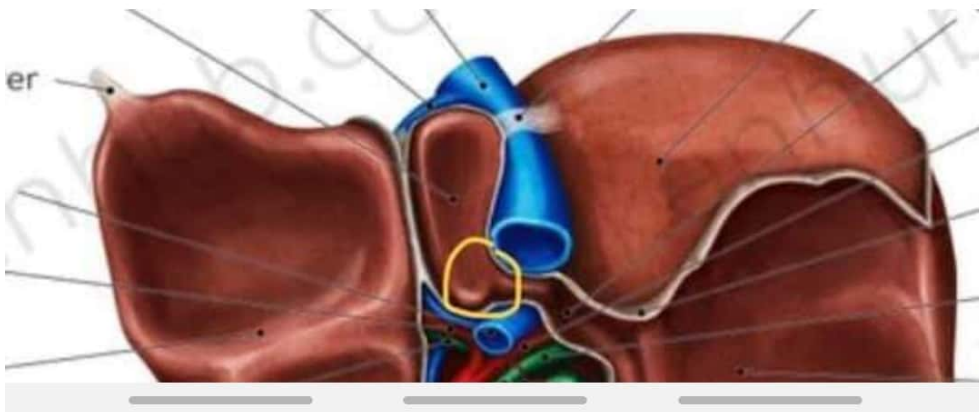

→ ارشيف لاب اناتومي فاينل

أنت ويوسف حاتم الطراونة و ٢ من الأشخاص الآخرين

تعليق

أعجبني

...

← ارشيف لاب اناتومي فاينل Sulaf Maaitah



٢٤ أبريل ٢٠١٩، الساعة ٣:٢١ م

Papillary process



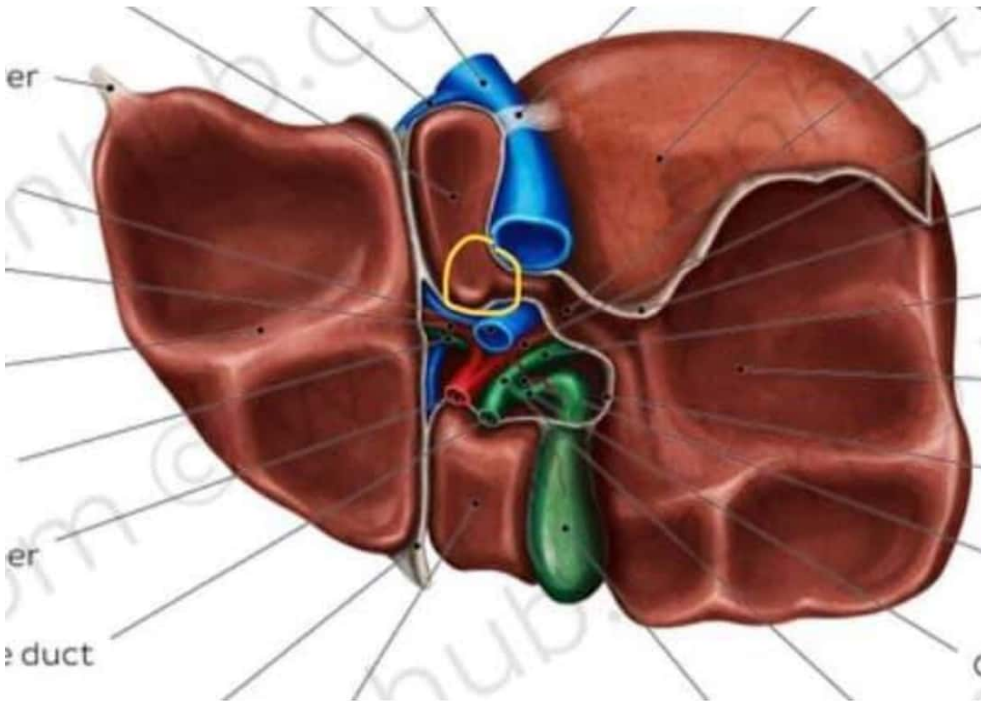

تعليق واحد

أنت و ٣ من الأشخاص الآخرين

تعليق

أعجبني

...

← ارشيف لاب اناتومي فاينل Rinad M. Mansour



٢٤ أبريل ٢٠١٩، الساعة ٣:٢١ م

temporal lobe



انتقال إلى الوضع المجاني

يتم الآن استخدام وضع بيانات الاتصال

→ ارشيف لاب اناتومي فاينل



تعليق واحد

أنت و ٣ من الأشخاص الآخرين

تعليق

أعجبني

...

← ارشيف لاب اناتومي فاينل Rinad M. Mansour



٢٤ أبريل ٢٠١٩، الساعة ٣:٢١ م

بتوقع سأل عن ال temporal lobe



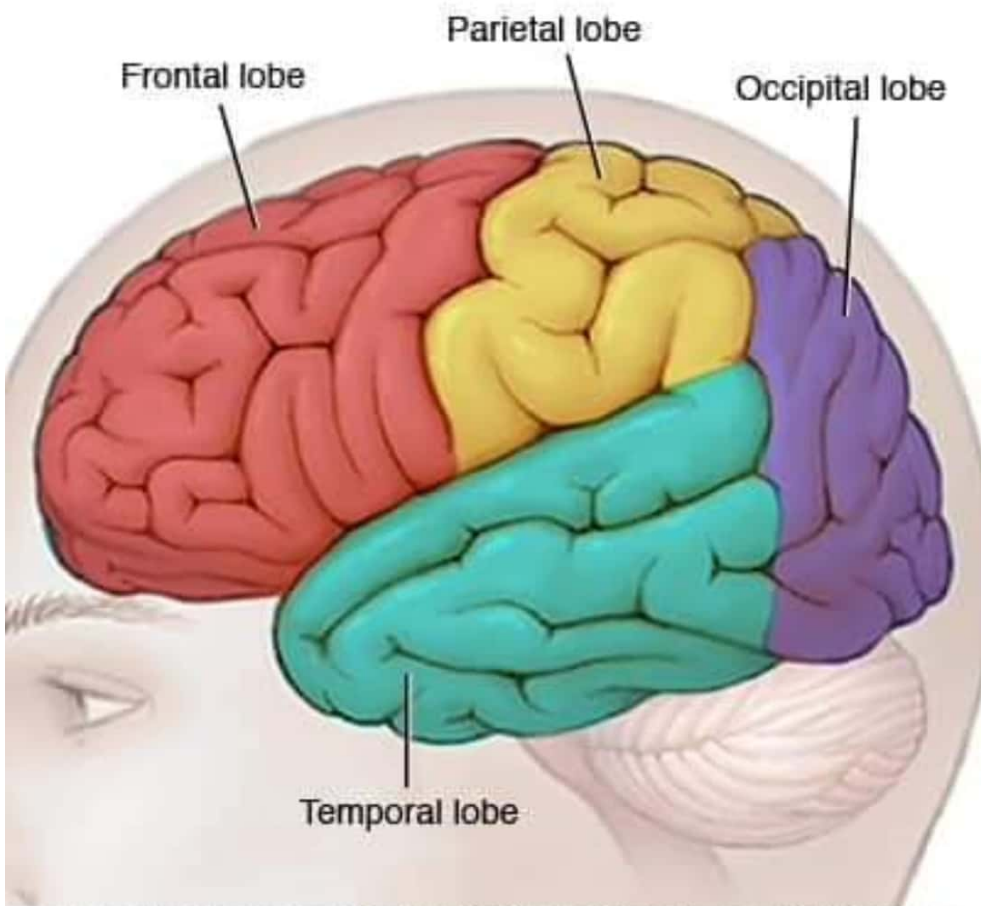

© MAYO FOUNDATION FOR MEDICAL EDUCATION AND RESEARCH. ALL RIGHTS RESERVED.

٣ تعليقات

يوسف حاتم الطراونة و ٤ من الأشخاص الآخرين

تعليق

أعجبني

→ ارشيف لاب اناتومي فاينل

...

← ارشيف لاب اناتومي فاينل Raja'a Sarsak



٢٤ أبريل ٢٠١٩، الساعة ٣:١٤ م

كان مؤشر على هذا الجزي وطالب اسمه
هي ال taenia coli



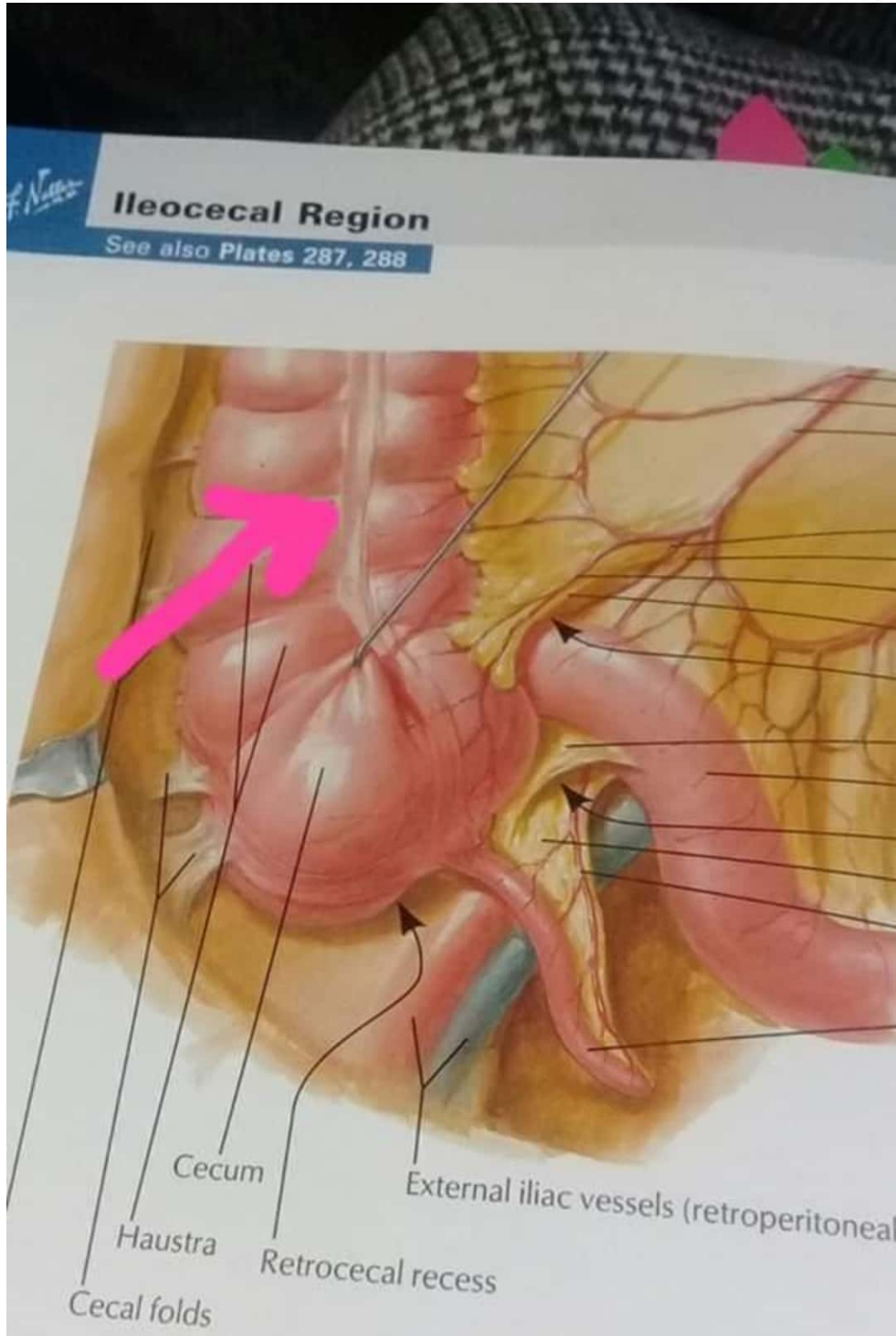

٣ تعليقات

يوسف حاتم الطراونة و ٣ من الأشخاص الآخرين

→ ارشيف لاب اناتومي فاينل



ارشيف لاب اناتومي فاينل ◀ رقية محمود

24 أبريل 2019، الساعة 3:13 م •

جانب عضلات ال (anterior(femure وكان مرمزهم وطلب اي عضلة بتعمل medial rotate

23 تعليقًا

تعليق

أعجبني



ارشيف لاب اناتومي فاينل ◀ Raja'a Sarsak

24 أبريل 2019، الساعة 3:13 م •

كا في سؤال مؤشر على ال splenic artery



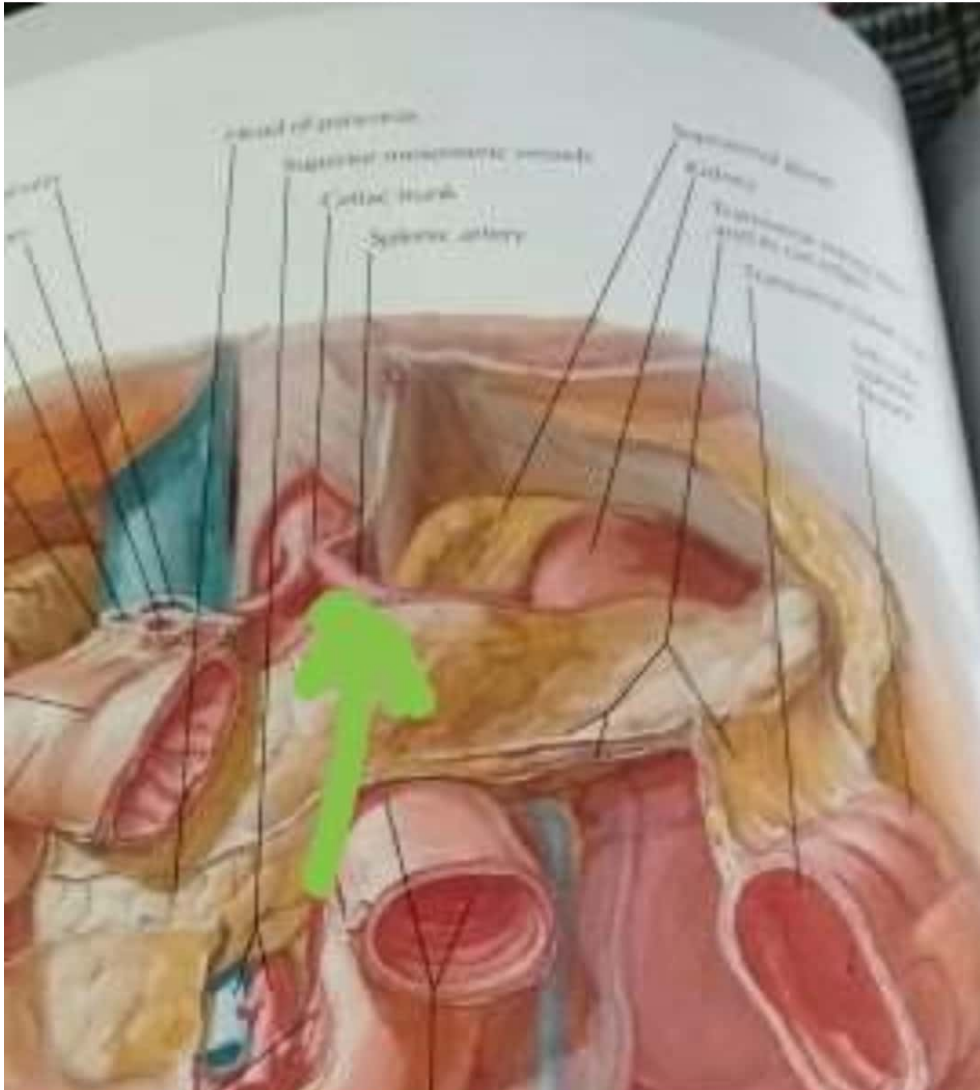

→ ارشيف لاب اناتومي فاينل

ارشيف لاب اناتومي فاينل ◀ رقيه محمود

٢٤ أبريل ٢٠١٩، الساعة ٣:١٠ م



كمان سأل عن ال rectus femoris



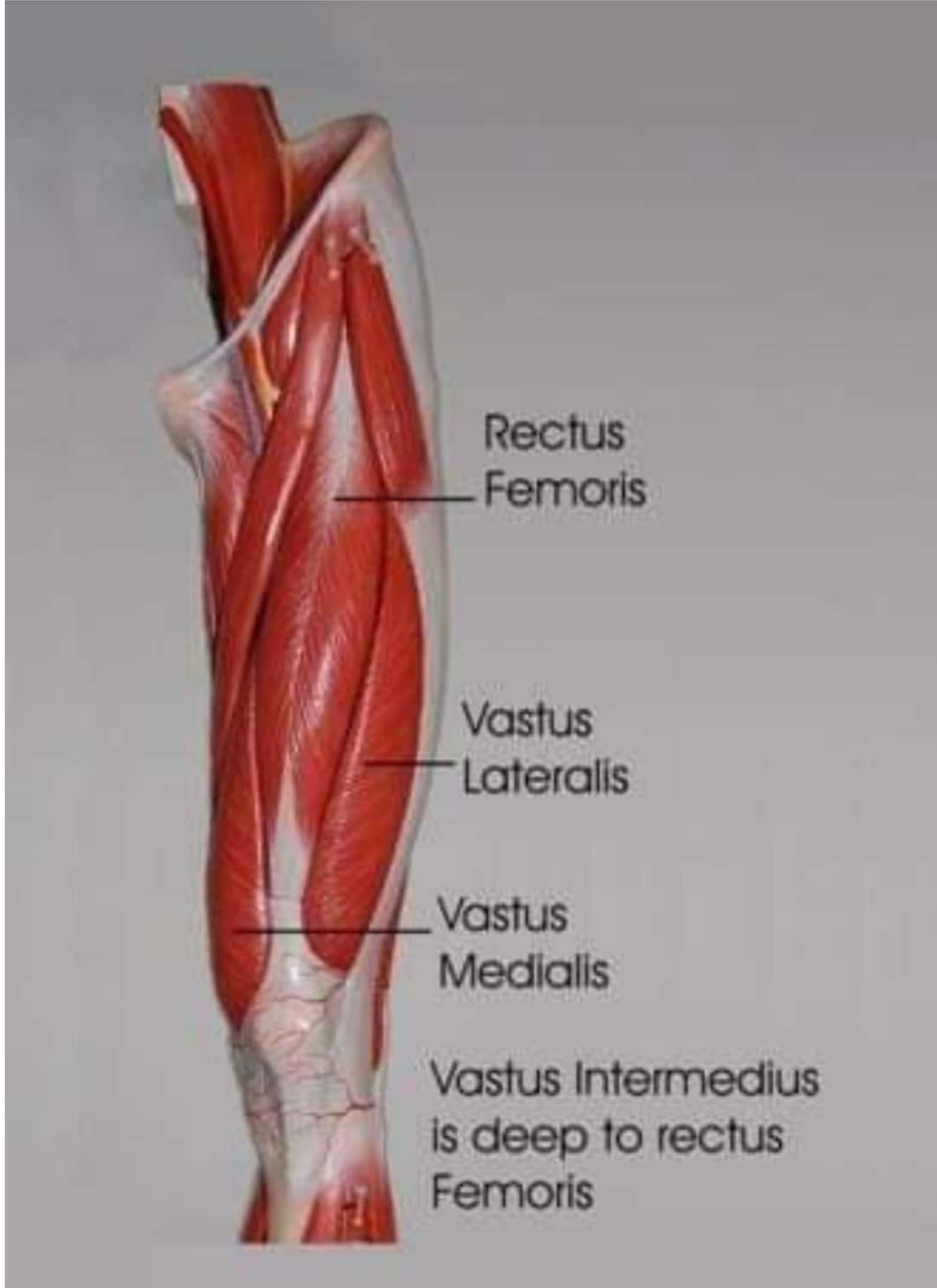

١١ تعليقًا

Jebreen Al Aidy و٣ من الأشخاص الآخرين

تعليق

أعجبنى

◀ ارشيف لاب اناتومي فاينل Turen Al-lawafya



→ ارشيف لاب اناتومي فاينل

تعليق

أعجبنى

...

← ارشيف لاب اناتومي فاينل Turen Al-lawafya

٢٤ أبريل ٢٠١٩، الساعة ٣:٠٩ م



هالصوره والمطلوب كان coronary sinus & circumflex cardiac artery

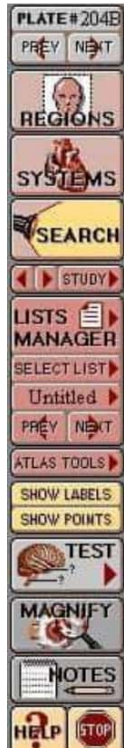

Coronary Arteries and Cardiac Veins
Diaphragmatic Surface

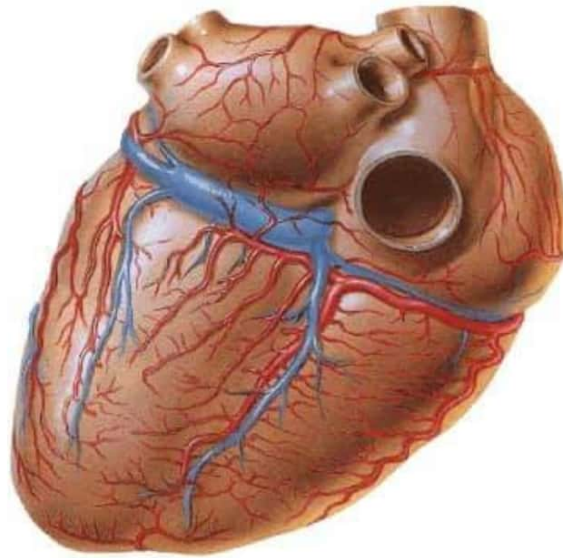

٤ تعليقات

يوسف حاتم الطراونة و٣ من الأشخاص الاخرين

تعليق

أعجبنى

...

← رقية محمود ارشيف لاب اناتومي فاينل

٢٤ أبريل ٢٠١٩، الساعة ٣:٠٧ م



وحده سأل عن الكوراكو براكيالس اي وحده تكون وكان مرزمهم

الثانية شو العصب اللي بغذي flexore carpi ulnaris ulnar nerve

3:05 Zain JO Zain JO

Muscles of the Anterior ...
https://teachmeanatomy.infoThis site uses cookies:
Find out more.

Okay, thank you

3:05 Zain JO Zain JO

Muscles of the Upper Li...
https://teachmeanatomy.infoThis site uses cookies:
Find out more.

Okay, thank you

انتقال إلى الوضع المجاني

يتم الآن استخدام وضع بيانات الاتصال

→ ارشيف لاب اناتومي فاينل



٤ تعليقات

يوسف حاتم الطراونة و٣ من الأشخاص الآخرين

تعليق

أعجبني

...

ارشيف لاب اناتومي فاينل ◀ رقية محمود



٢٤ أبريل ٢٠١٩، الساعة ٣:٠٧ م

وحده سأل عن الكوراكو براكيالس اي وحده تكون وكان رمزهم

الثانية شو العصب اللي بغذي flexore carpi ulnaris ulnar nerve

This site uses cookies:
[Find out more.](#)

Okay, thank you

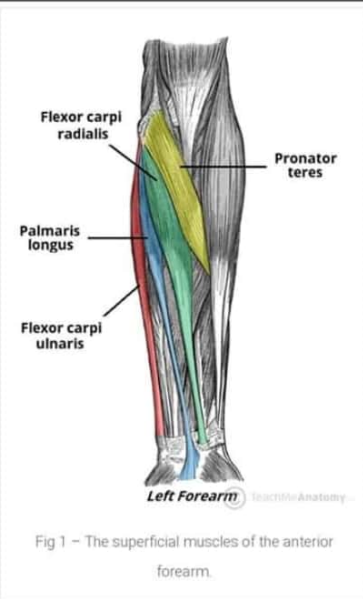

Intermediate
Compartment This site uses cookies:
[Find out more.](#)

Okay, thank you



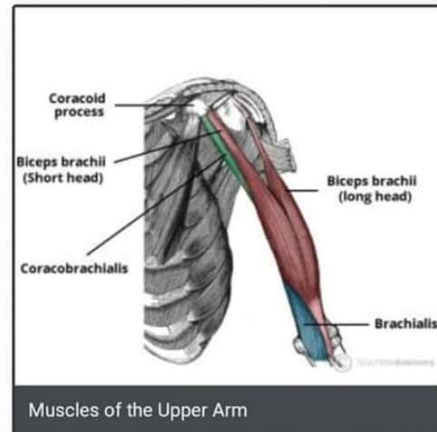

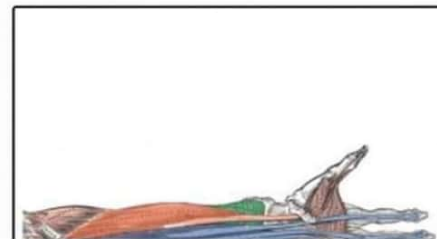

١٤ تعليقًا

Feras A. Ahmad و٣ من الأشخاص الآخرين

تعليق

أعجبني

...

ارشيف لاب اناتومي فاينل ◀ رقية محمود



→ ارشيف لاب اناتومي فاينل

...

ارشيف لاب اناتومي فاينل ◀ رقية محمود

24 أبريل 2019، الساعة 3:04 م



سال عن manbriumsterni كأنه

3 تعليقات

تعليق

أعجبي

...

ارشيف لاب اناتومي فاينل ◀ رقية محمود

24 أبريل 2019، الساعة 3:00 م



في موقع دكتورة امل كانت تجيب صورها منه احيانا واجا منه أسألة في الامتحان ف حاولو تشوفوه كمان فيه كليينكال

Teachmeanatomy

7 تعليقات

1

تعليق

أعجبي

...

ارشيف لاب اناتومي فاينل ◀ Turen Al-lawafya

24 أبريل 2019، الساعة 2:59 م



Anterior interventricular artery & great cardiac vein



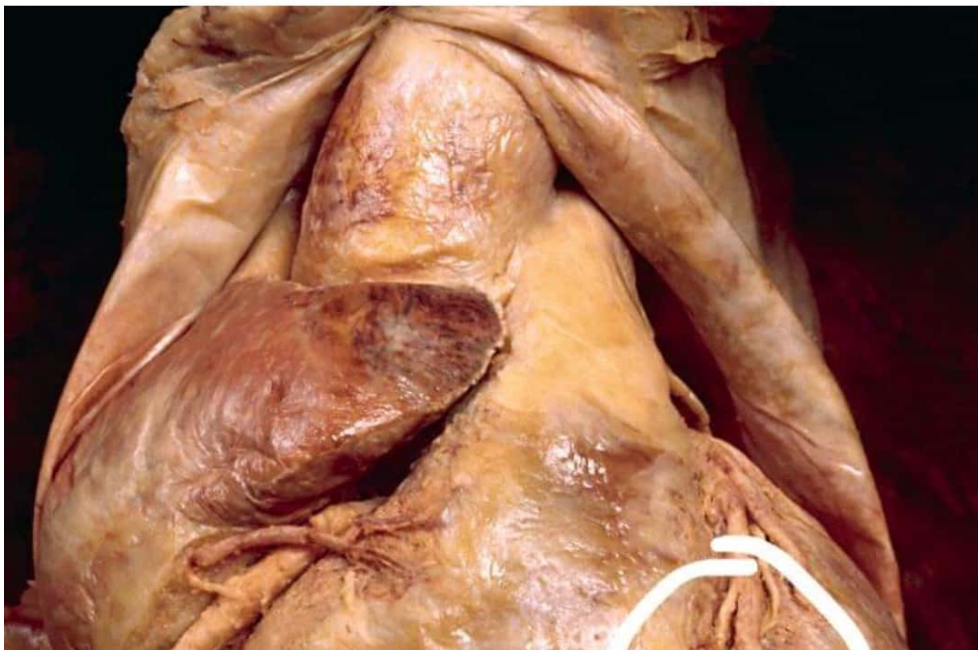

انتقال إلى الوضع المجاني

يتم الآن استخدام وضع بيانات الاتصال

→ ارشيف لاب اناتومي فاينل

...

← ارشيف لاب اناتومي فاينل Turen Al-lawafya

٢٤ أبريل ٢٠١٩، الساعة ٢:٥٩ م



Anterior interventricular artery & great cardiac vein



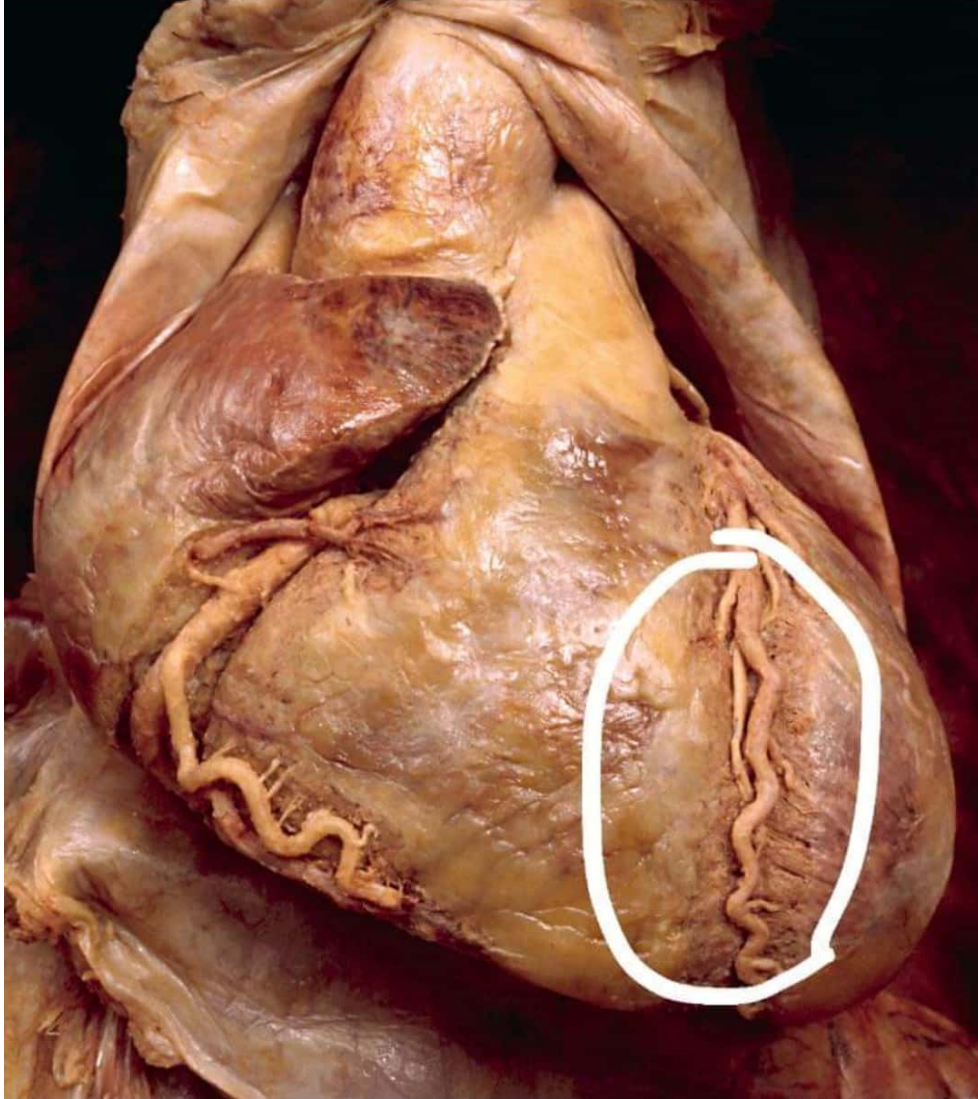

تعليق واحد

أنت ويوسف حاتم الطراونة و ٨ من الأشخاص الآخرين

تعليق

أعجبني

...

← ارشيف لاب اناتومي فاينل Raja'a Sarsak

٢٤ أبريل ٢٠١٩، الساعة ٢:٥٥ م



في سؤال عن ال mitral valve

→ ارشيف لاب اناتومي فاينل

...

← ارشيف لاب اناتومي فاينل Raja'a Sarsak



24 أبريل 2019، الساعة 2:00 م

في سؤال عن ال mitral valve

5 تعليقات

يوسف حاتم الطراونة و 3 من الأشخاص الآخرين

تعليق

أعجبنى

...

← ارشيف لاب اناتومي فاينل Raja'a Sarsak

24 أبريل 2019، الساعة 2:03 م

اجت تقريبا هاي الصورة وكان مؤشر على ال coronary sinus

وطالب شو هاد الجزء

جوابها على الاغلب كان coronary sinus & circumflex artery



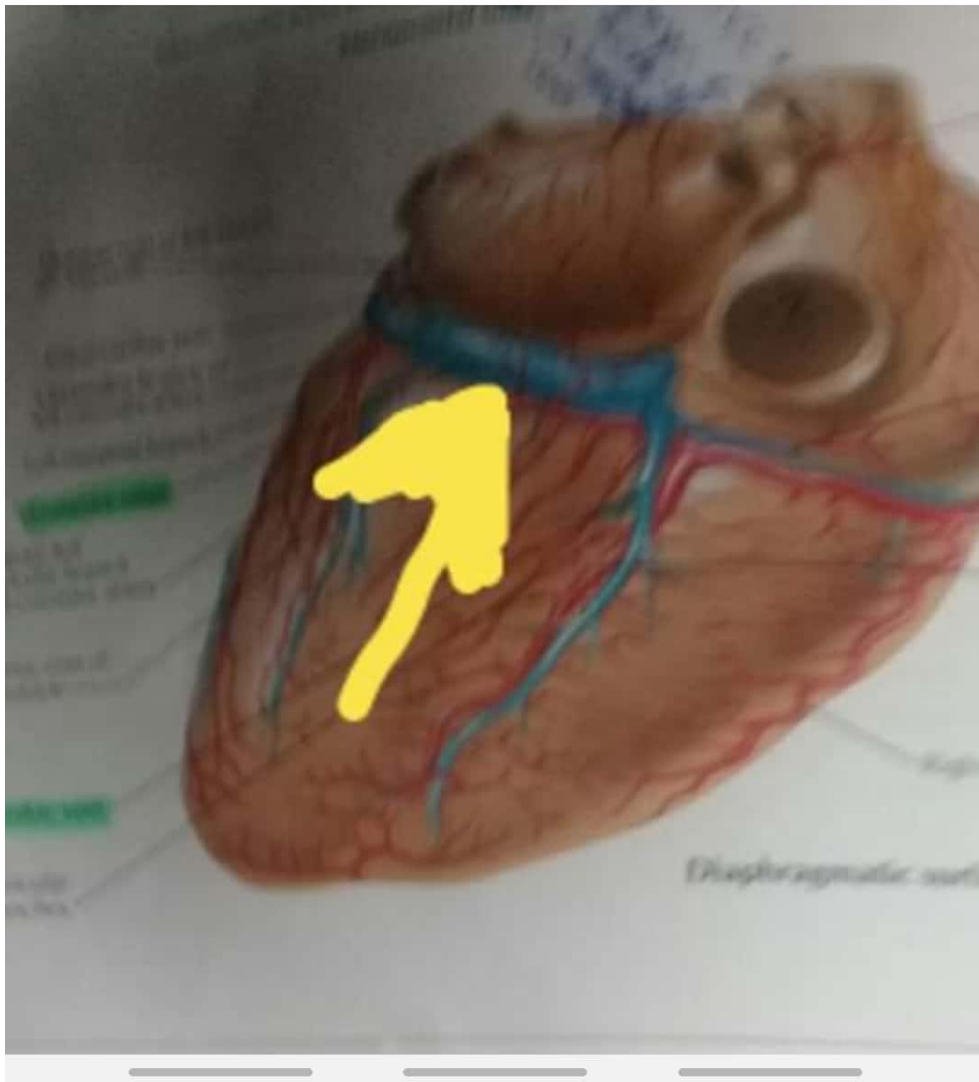

→ ارشيف لاب اناتومي فاينل

← ارشيف لاب اناتومي فاينل Nadine Alamat



٢٤ أبريل ٢٠١٩، الساعة ٢:٤٩ م

اتوقع سال عن ال Mandibular foramen



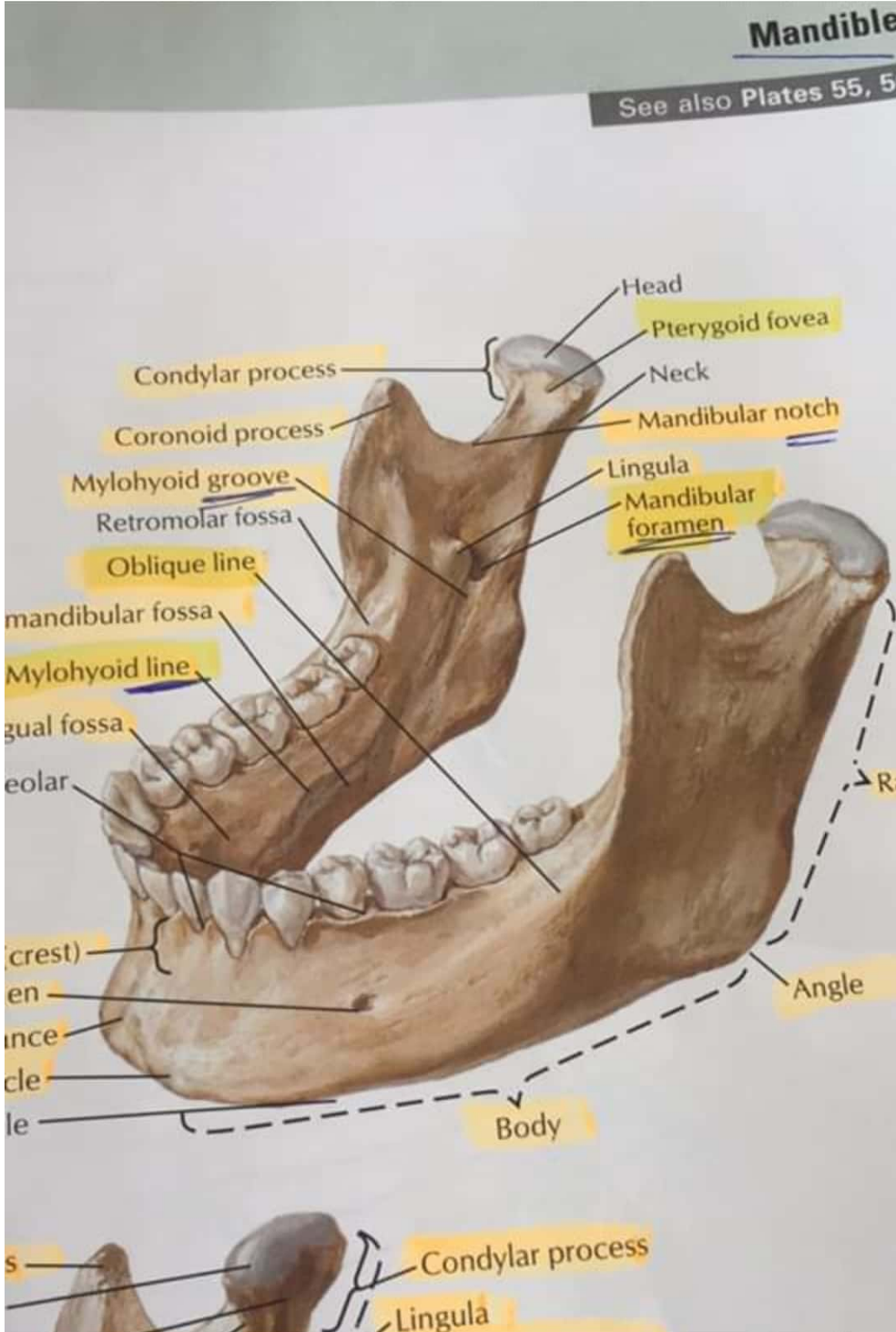

١٦ تعليقًا

تعليق

أعجبنى

→ ارشيف لاب اناتومي فاينل

١٦ تعليقًا

تعليق

أعجبنى

...

← ارشيف لاب اناتومي فاينل Turen Al-lawafya



٢٤ أبريل ٢٠١٩، الساعة ٢:٤٨ م

اجت هالصوره واتوقع كان الناقص ال promontory



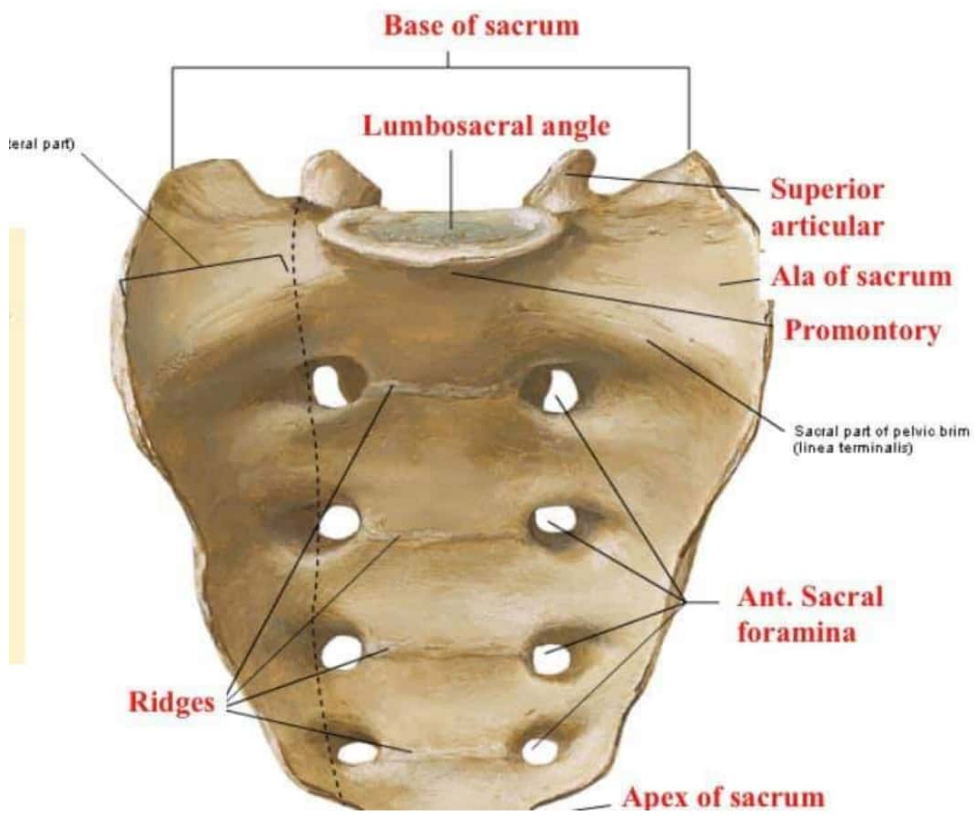

تعليق واحد

٢

تعليق

أعجبنى

...

← ارشيف لاب اناتومي فاينل Nadine Alamat



٢٤ أبريل ٢٠١٩، الساعة ٢:٤٦ م

سال عن ال nerve الي بدخل ال supraorbital foramen

Jebreen Al Aidy ١ من الأشخاص الآخرين

تعليق

أعجبنى

ارشيف لاب اناتومي فاينل →

...

ارشيف لاب اناتومي فاينل Nadine Alamat



٢٤ أبريل ٢٠١٩، الساعة ٢:٤٦ م

سال عن ال nerve الي يدخل ال supraorbital foramen

Jebreen Al Aidy ١ من الأشخاص الآخرين

تعليق

أعجبني

...

ارشيف لاب اناتومي فاينل Nadine Alamat



٢٤ أبريل ٢٠١٩، الساعة ٢:٤٥ م

Acetabulum 🤔👩



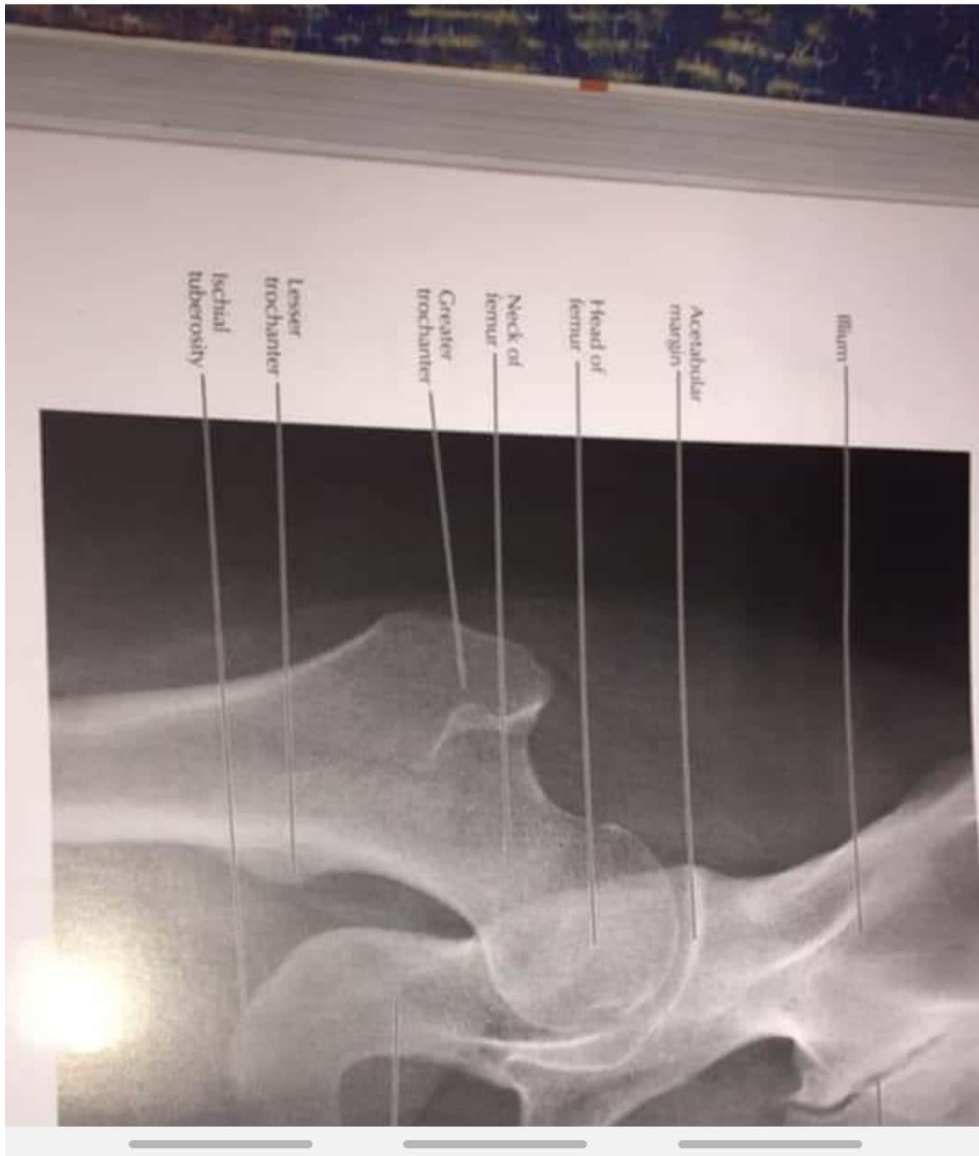

→ ارشيف لاب اناتومي فاينل

...

← ارشيف لاب اناتومي فاينل Raja'a Sarsak



٢٤ أبريل ٢٠١٩، الساعة ٢:٤٥ م

في سؤال عن ال lung كأنه جوابه كان ال superior lobe?

٣ تعليقات

أنت و ٣ من الأشخاص الآخرين

تعليق

أعجبنى

...

← ارشيف لاب اناتومي فاينل Turen Al-lawafya



٢٤ أبريل ٢٠١٩، الساعة ٢:٤٥ م

اجت هالصورة وكان طالب ال ligamentum flavum

Vertebral Ligaments of Lumbar Region
Left Lateral View - Partially Sectioned in Median Plane



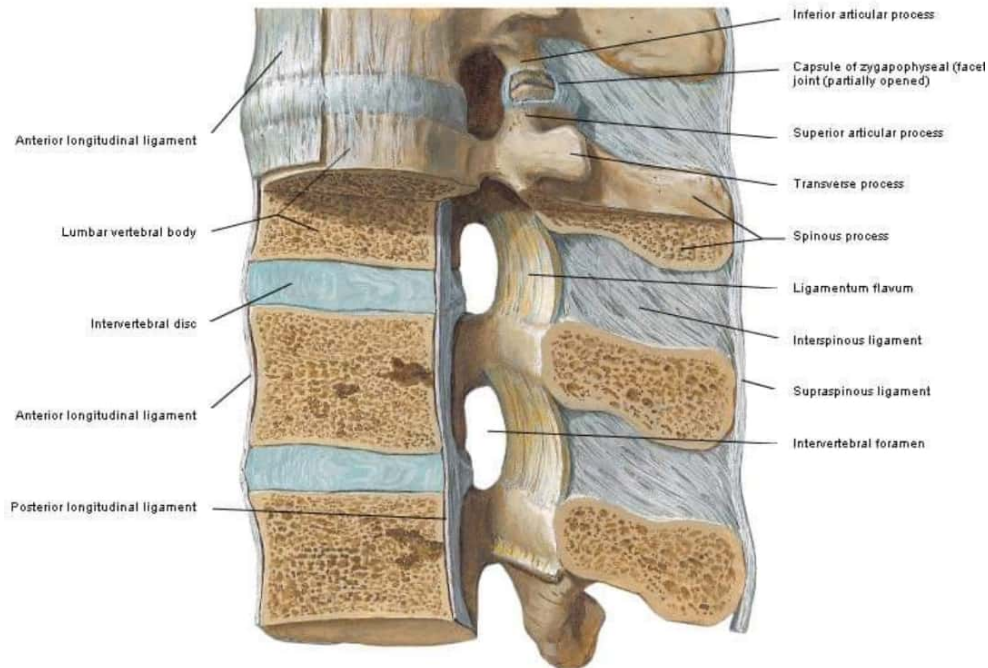

المرآة

أنت و ٥ من الأشخاص الآخرين

تعليق

أعجبنى

→ ارشيف لاب اناتومي فاينل

...

← ارشيف لاب اناتومي فاينل Raja'a Sarsak

٢٤ أبريل ٢٠١٩، الساعة ٢:٤٣ م



سال عنها مع تحديد الرئة اذا left او right
والجواب lingula of the left lung



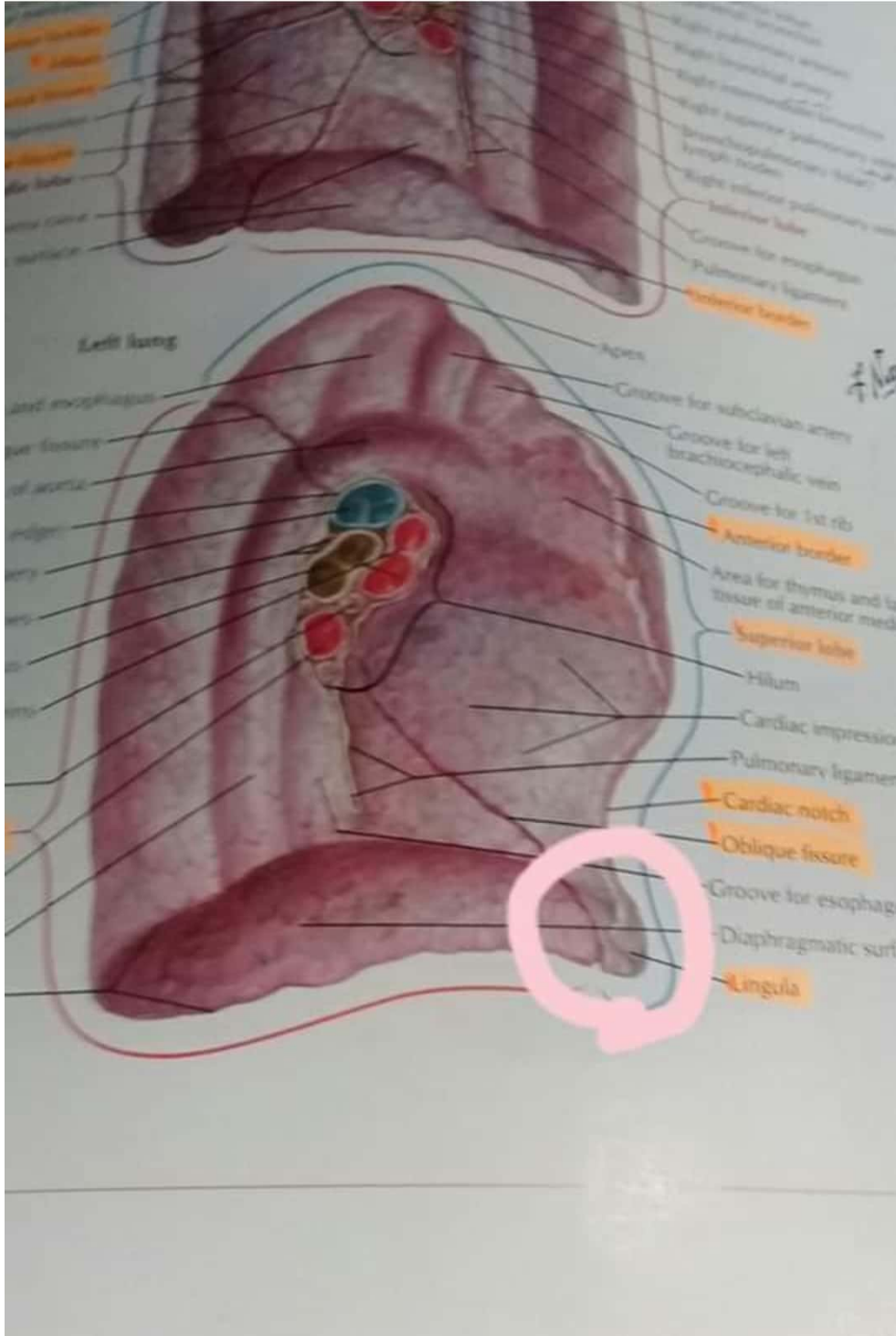

يوسف حاتم الطراونة و٣ من الأشخاص الآخرين

→ ارشيف لاب اناتومي فاينل

Naime Almalat ارشيف لاب اناتومي فاينل

٢٤ أبريل ٢٠١٩، الساعة ٢:٤٣ م



The colic impression



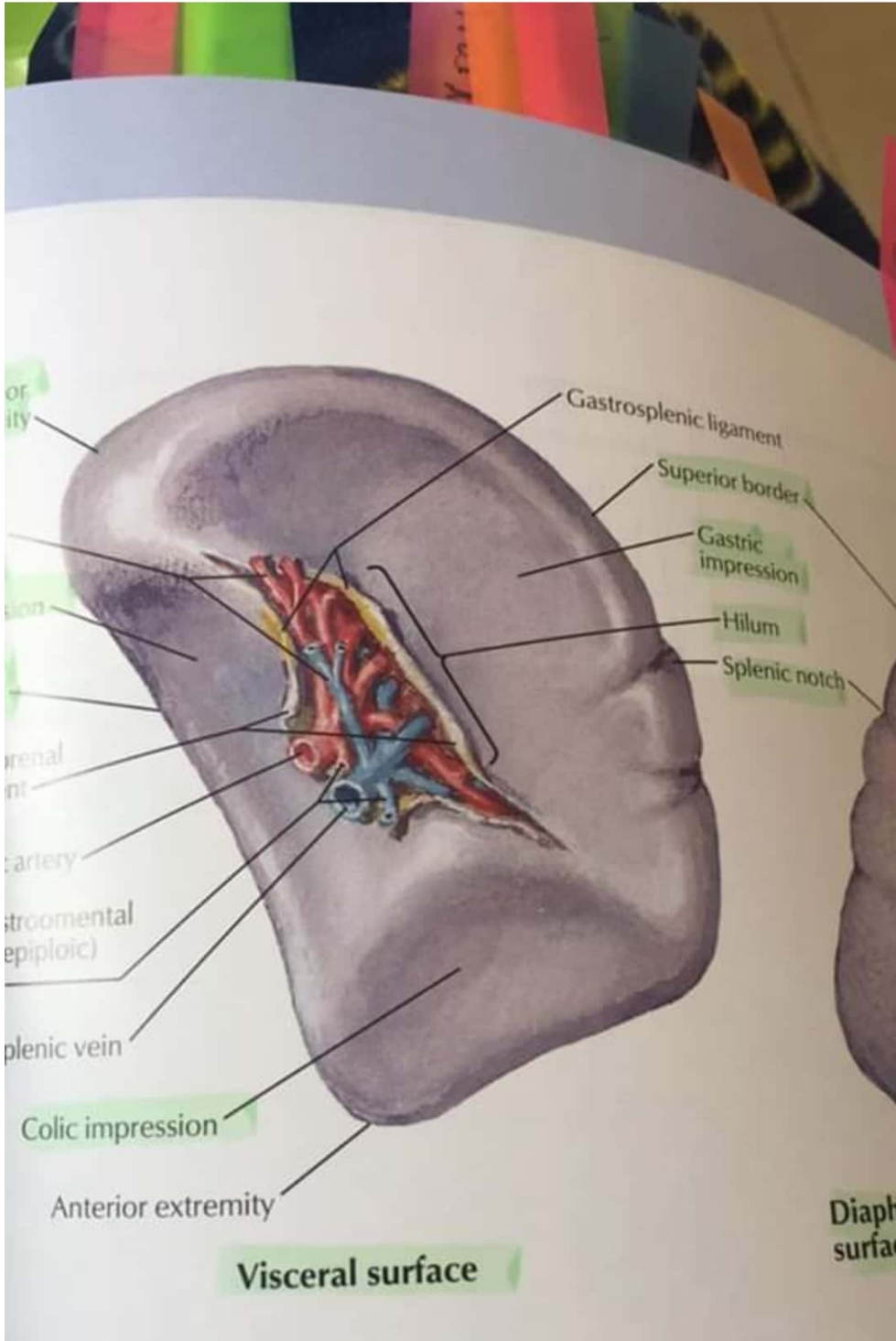

يوسف حاتم الطراونة و٤ من الأشخاص الآخرين

تعليق

أعجبني

→ ارشيف لاب اناتومي فاينل

...

← ارشيف لاب اناتومي فاينل Hassan Hubbi



٢٤ أبريل ٢٠١٩، الساعة ٢:٤٢ م •

انتبهو من حركة انه يقلب ال aorta مع inferior vena cava وتكررت الحركة مرتين
كلشي medial بصير lateral بهلحالة والعكس صحيح

٢

تعليق

أعجبني

...

← ارشيف لاب اناتومي فاينل Nadine Alamat



٢٤ أبريل ٢٠١٩، الساعة ٢:٤٢ م •

عن ال ischial tuberosity



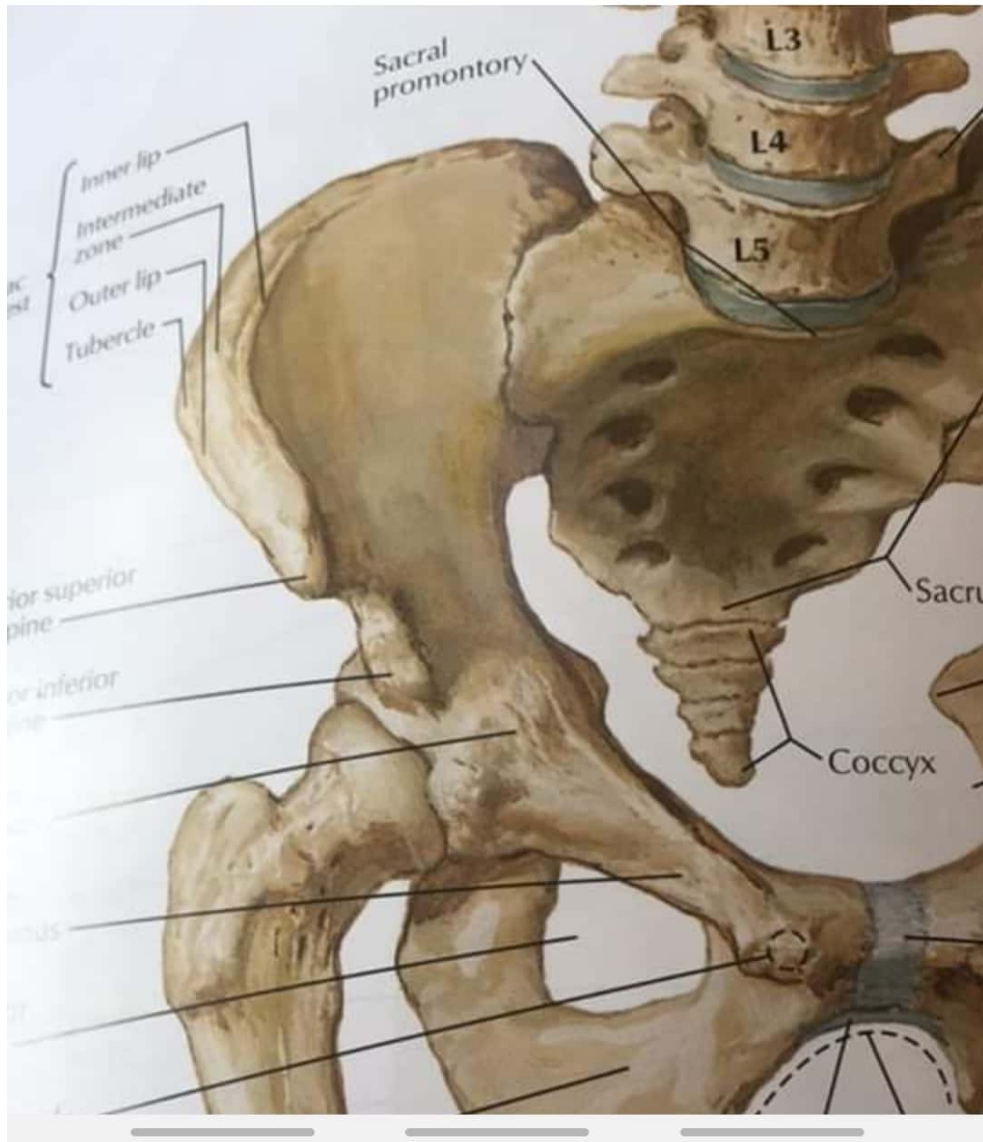

→ ارشيف لاب اناتومي فاينل

...

← ارشيف لاب اناتومي فاينل Nadine Alamat



٢٤ أبريل ٢٠١٩، الساعة ٢:٤٠ م

سال عن ال anatomical neck



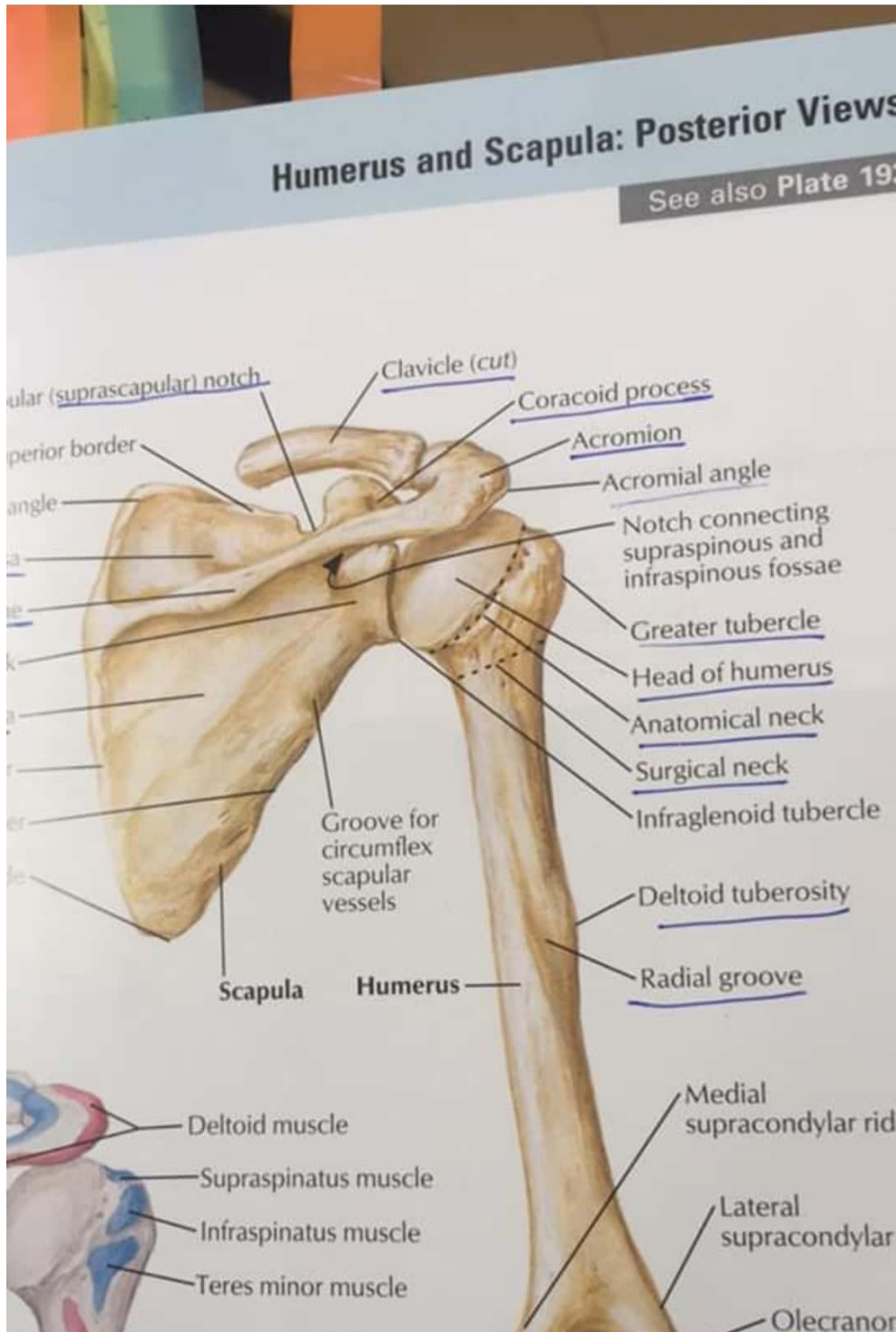

تعليق واحد

يوسف حاتم الطراونة وه من الأشخاص الآخرين

→ ارشيف لاب اناتومي فاينل

24 أبريل 2019، الساعة 2:40 م

Which type of view



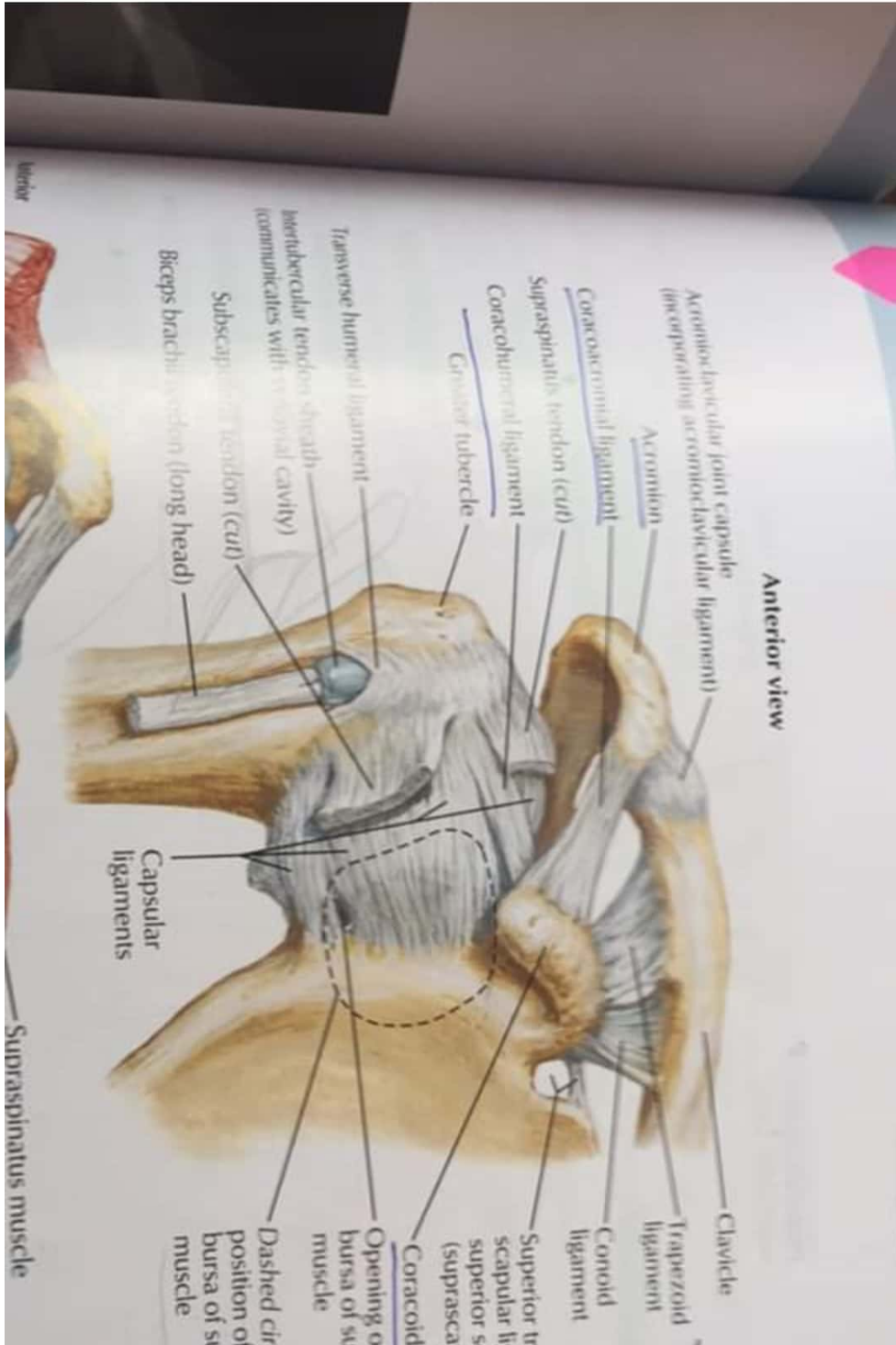

3 تعليقات



تعليق

أعجبني

→ ارشيف لاب اناتومي فاينل

٣ تعليقات

٣

تعليق

أعجبنى

...

ارشيف لاب اناتومي فاينل ◀ يوسف حاتم الطراونة

٢٤ أبريل ٢٠١٩، الساعة ٢:٢٨ م •



اجت هذي الصورة و كان جوابها

Popliteal artery

© msc-mu.com

Popliteal fossa contents

Popliteal Artery

Popliteal Vein

Terminal Branches of Sciatic:

• Tibial Nerve

• Common Peroneal (Fibular) Nerve



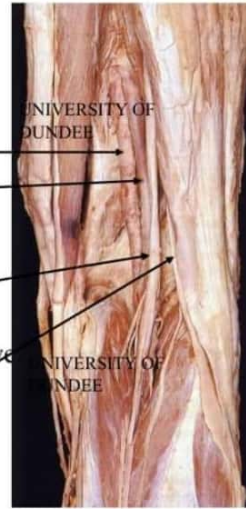

تعليق واحد

٤

تعليق

أعجبنى

...

ارشيف لاب اناتومي فاينل ◀ Raja'a Sarsak

٢٤ أبريل ٢٠١٩، الساعة ٢:٢٧ م •



سؤال عن ال ligamentum flavum



→ ارشيف لاب اناتومي فاينل

...

← ارشيف لاب اناتومي فاينل Raja'a Sarsak

24 أبريل 2019، الساعة 2:27 م



سؤال عن ال ligamentum flavum



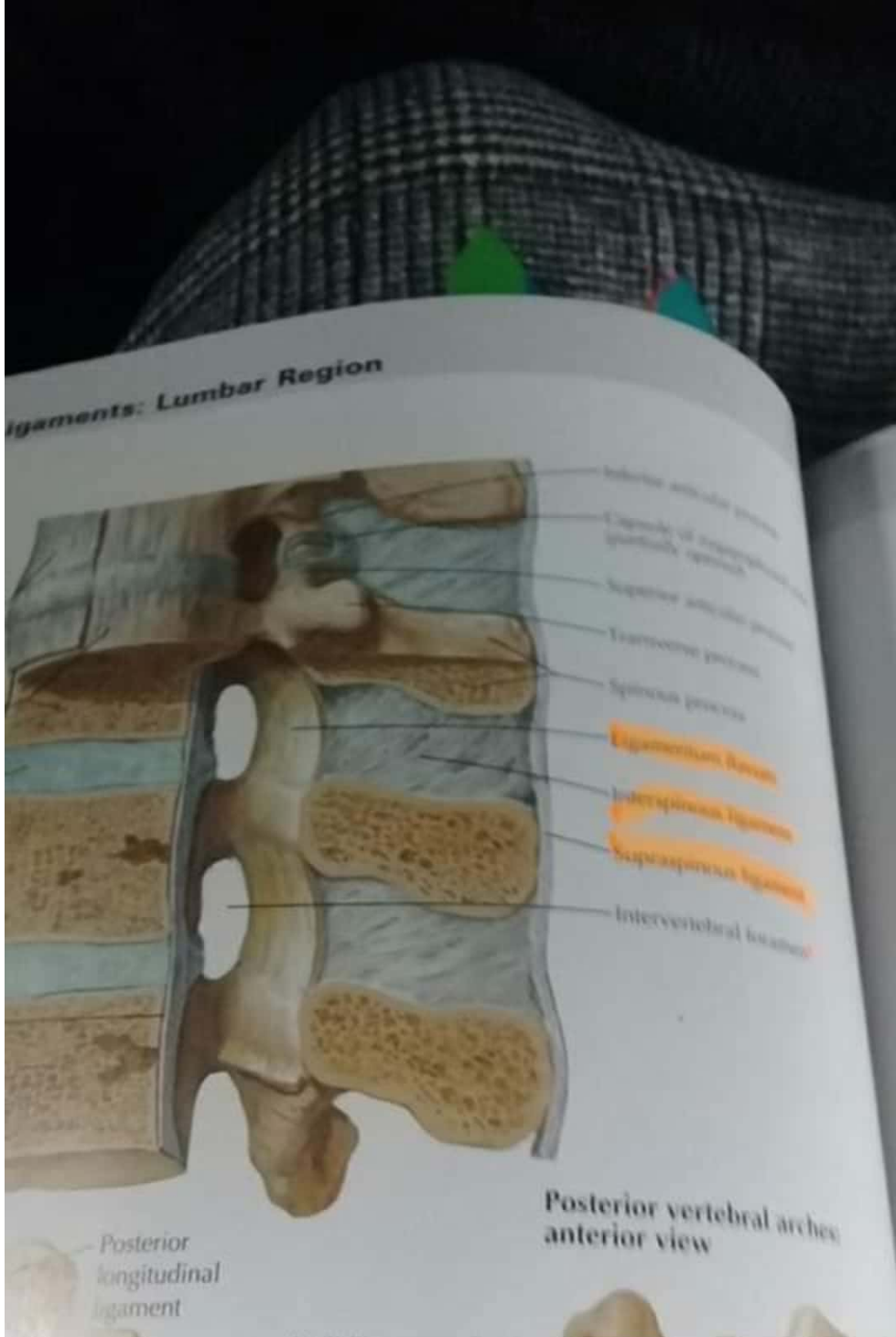

يوسف حاتم الطراونة وه من الأشخاص الآخرين

تعليق

أعجبني

انتقال إلى الوضع المجاني

يتم الآن استخدام وضع بيانات الاتصال

→ ارشيف لاب اناتومي فاينل

Rajad Sarsan

٢٤ أبريل ٢٠١٩، الساعة ٢:٢٦ م



اجا سؤال كمان عن promontory



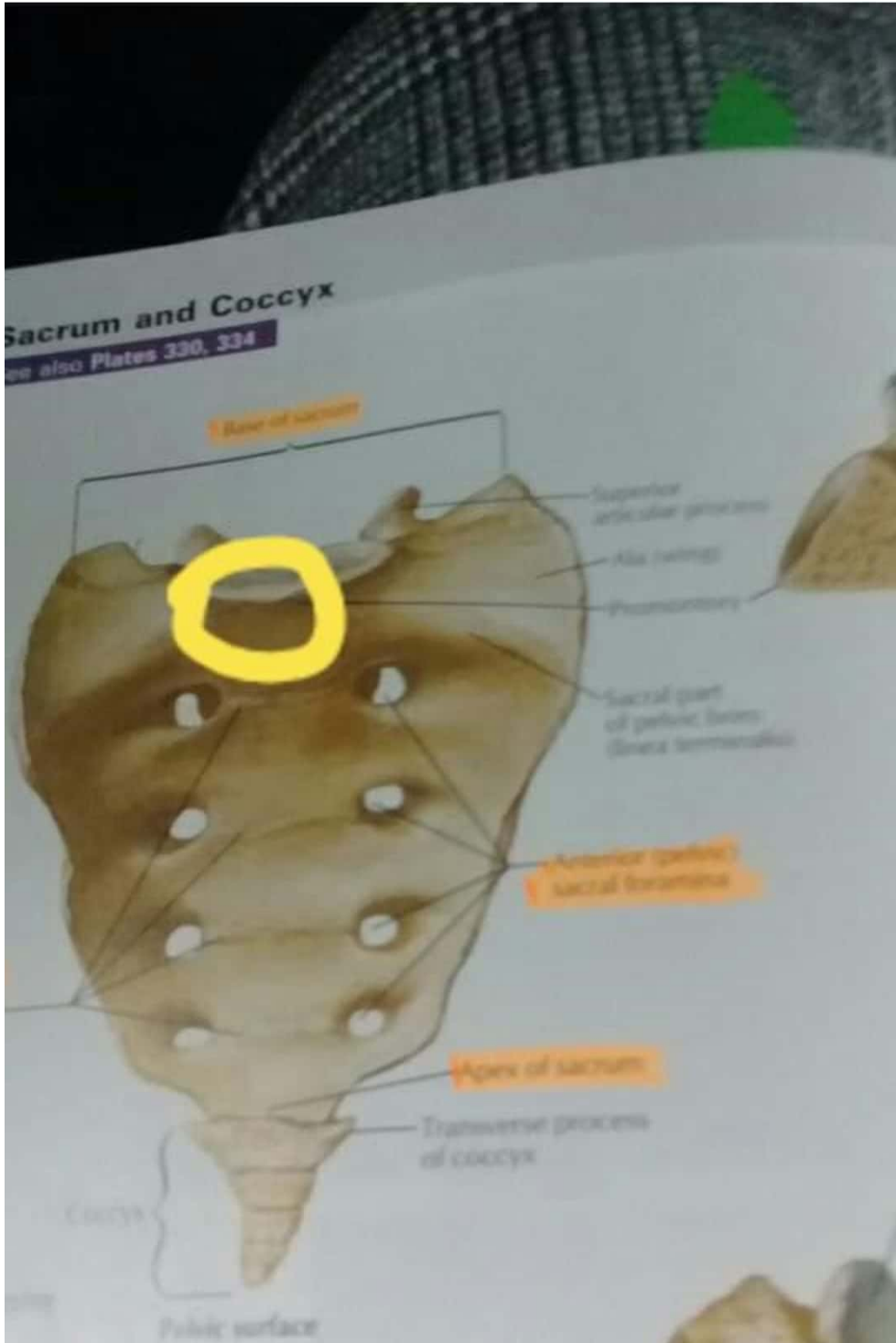

يوسف حاتم الطراونة و٢ من الأشخاص الآخرين

تعليق

أعجبني

→ ارشيف لاب اناتومي فاينل

...

ارشيف لاب اناتومي فاينل ◀ يوسف حاتم الطراونة

٢٤ أبريل ٢٠١٩، الساعة ٢:٣٥ م •



جاب صورته قريبه من هذي وكان جوابها

Hamate

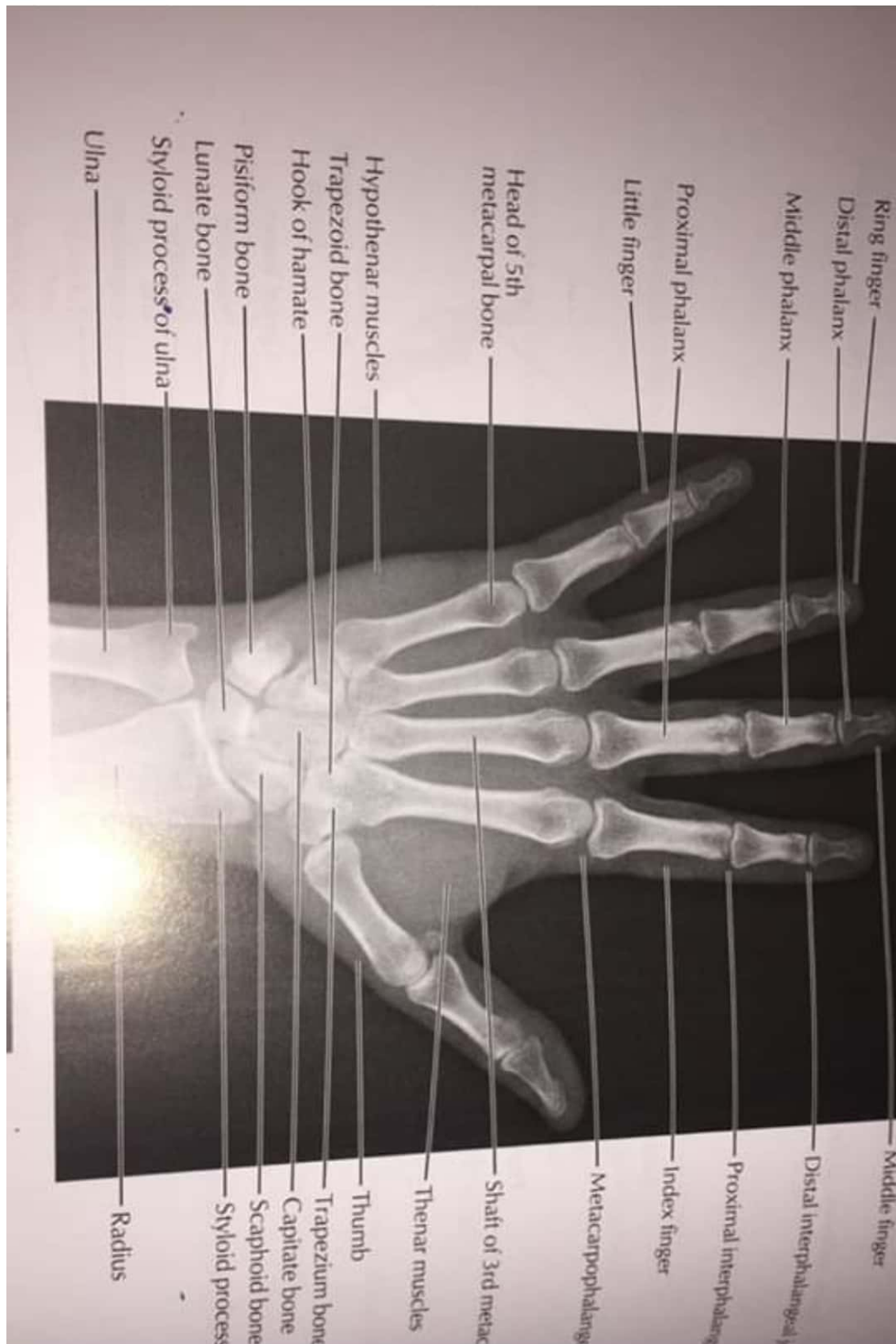

تعليق واحد

Jebreen Al Aidy 🙄👍 و٤ من الأشخاص الآخرين

→ ارشيف لاب اناتومي فاينل

سؤال عن ال median sacral crest



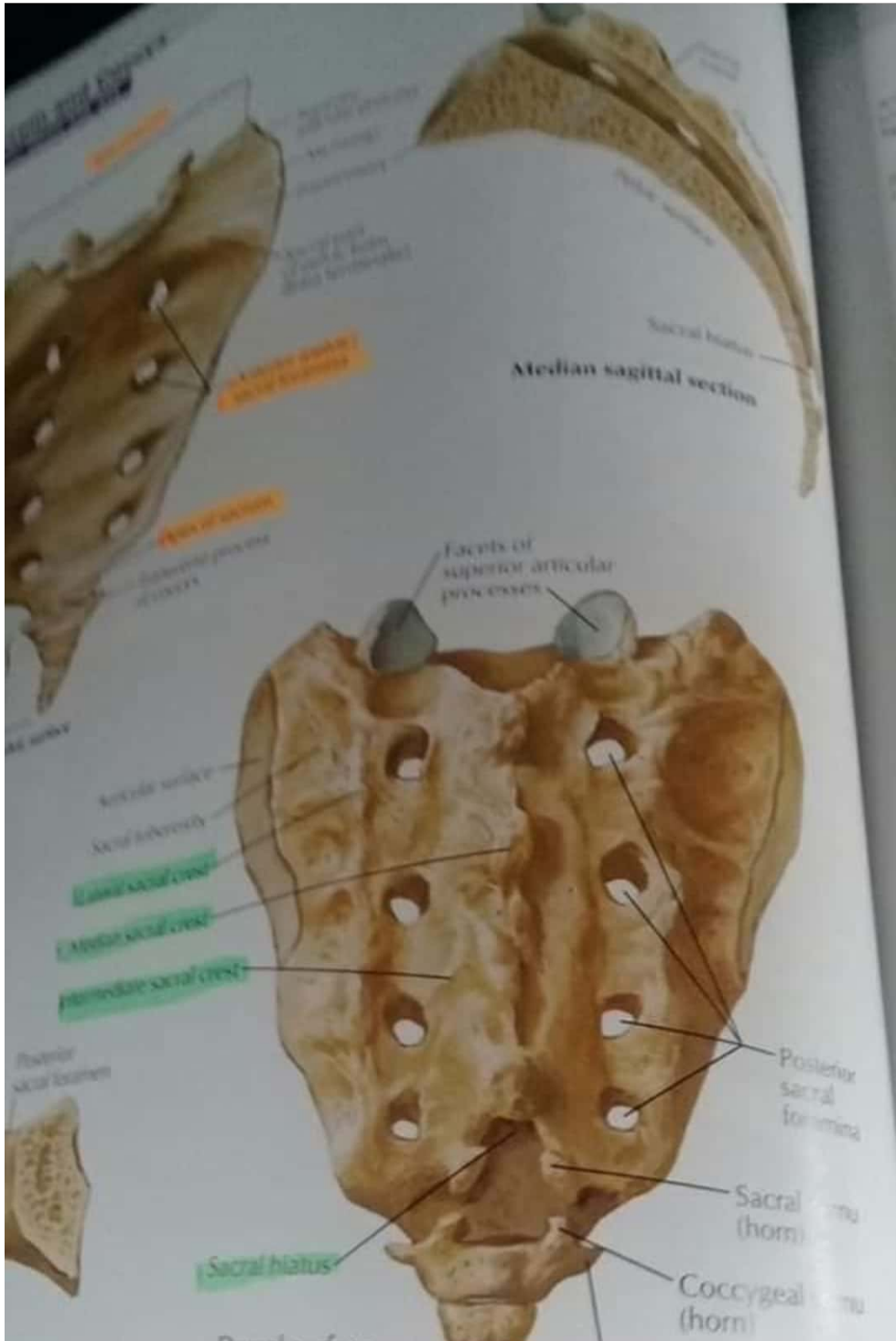

Jebreen Al Aidy و 4 من الأشخاص الاخرين

تعليق

أعجبنى

→ ارشيف لاب اناتومي فاينل



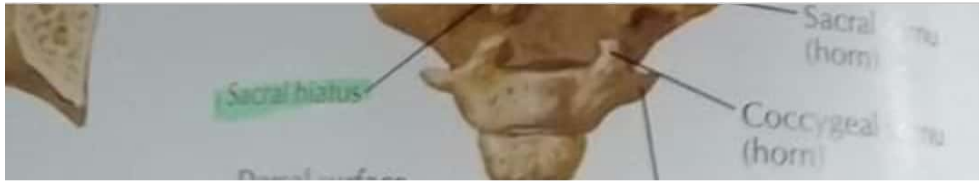

Jebreen Al Aidy و ٤ من الأشخاص الآخرين

تعليق

أعجبني

...

← ارشيف لاب اناتومي فاينل Turen Al-lawafya



٢٤ أبريل ٢٠١٩، الساعة ٢:٣٥ م

سؤال عن ال lateral pterygoid muscle



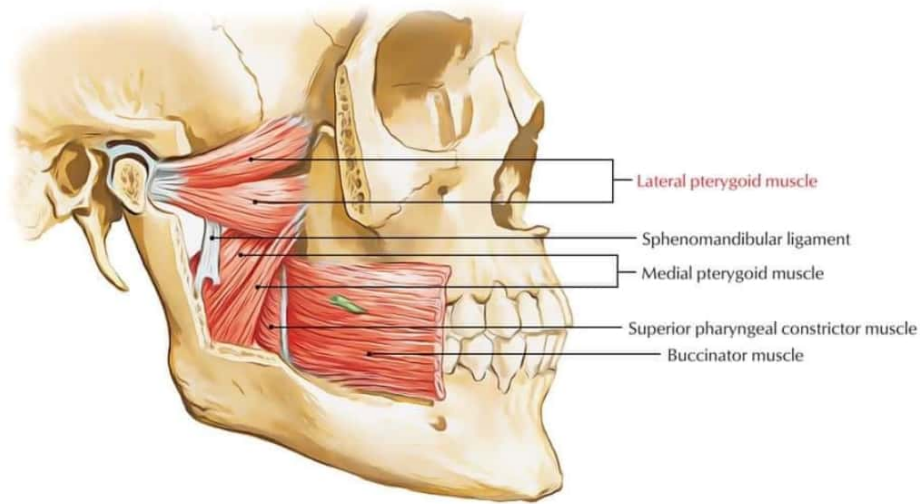

تعليق واحد

2

تعليق

أعجبني

...

← ارشيف لاب اناتومي فاينل Nadine Alamat



٢٤ أبريل ٢٠١٩، الساعة ٢:٣١ م

Which of the following doesnt have an articulation with thoracic cage

٤ تعليقات

2

تعليق

أعجبني

ارشيف لاب اناتومي فاينل →

٢٤ أبريل ٢٠١٩، الساعة ٢:٣١ م



Which of the following doesnt have an articulation with thoracic cage

٤ تعليقات



تعليق

أعجبني



ارشيف لاب اناتومي فاينل Raja'a Sarsak



٢٤ أبريل ٢٠١٩، الساعة ٢:٣١ م

سؤال عن ال sublingual gland

Jebreen Al Aidy ٥ من الأشخاص الاخرين

تعليق

أعجبني



ارشيف لاب اناتومي فاينل يوسف حاتم الطراونة



٢٤ أبريل ٢٠١٩، الساعة ٢:٢٨ م

سأل هنا عن ال

Pedicle and the transverse process



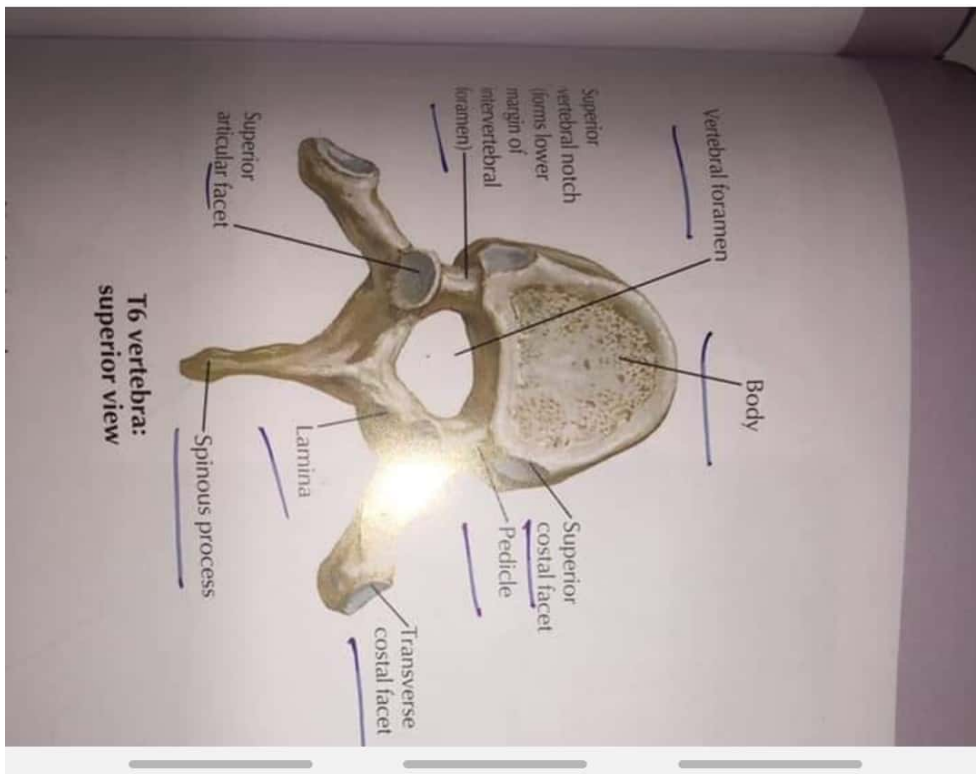

→ ارشيف لاب اناتومي فاينل

...

← ارشيف لاب اناتومي فاينل Nadine Alamat



٢٤ أبريل ٢٠١٩، الساعة ٢:٢٨ م •

كان مباشر على ال iris of the eye و سال عن الوظيفة

٢١ تعليقا

تعليق

أعجيني

...

← ارشيف لاب اناتومي فاينل Jebreen Al Aidy



٢٤ أبريل ٢٠١٩، الساعة ٢:٢٦ م •

هذا السؤال كثير بتكرر 😊
 خصوصاً المنطقة يلي بالبرتقالي
 شوال ال nerve



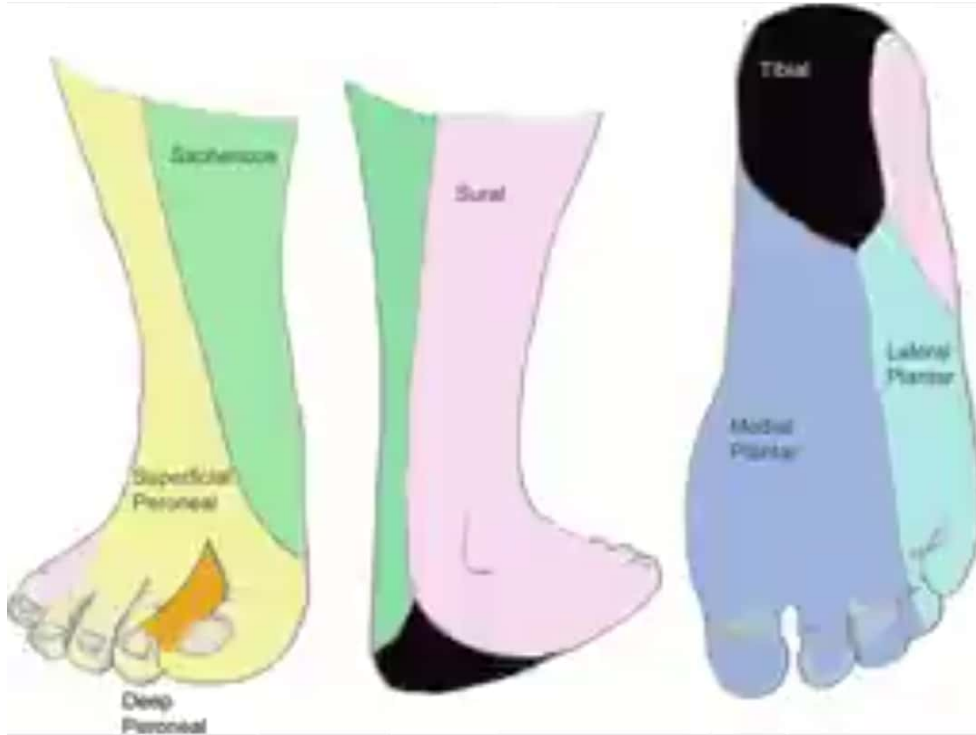

تعليق واحد

٢

تعليق

أعجيني

...

← ارشيف لاب اناتومي فاينل Dina Obeidat



٢٤ أبريل ٢٠١٩، الساعة ٢:٢٥ م •

→ ارشيف لاب اناتومي فاينل

...

← ارشيف لاب اناتومي فاينل Dina Obeidat

٢٤ أبريل ٢٠١٩، الساعة ٢:٢٥ م



Supra orbital foramen



متأكد منه الحمد لله

تعليقان



تعليق

أعجبني

...

← ارشيف لاب اناتومي فاينل Raja'a Sarsak

٢٤ أبريل ٢٠١٩، الساعة ٢:٢٥ م



سؤال عن ال thyroid gland



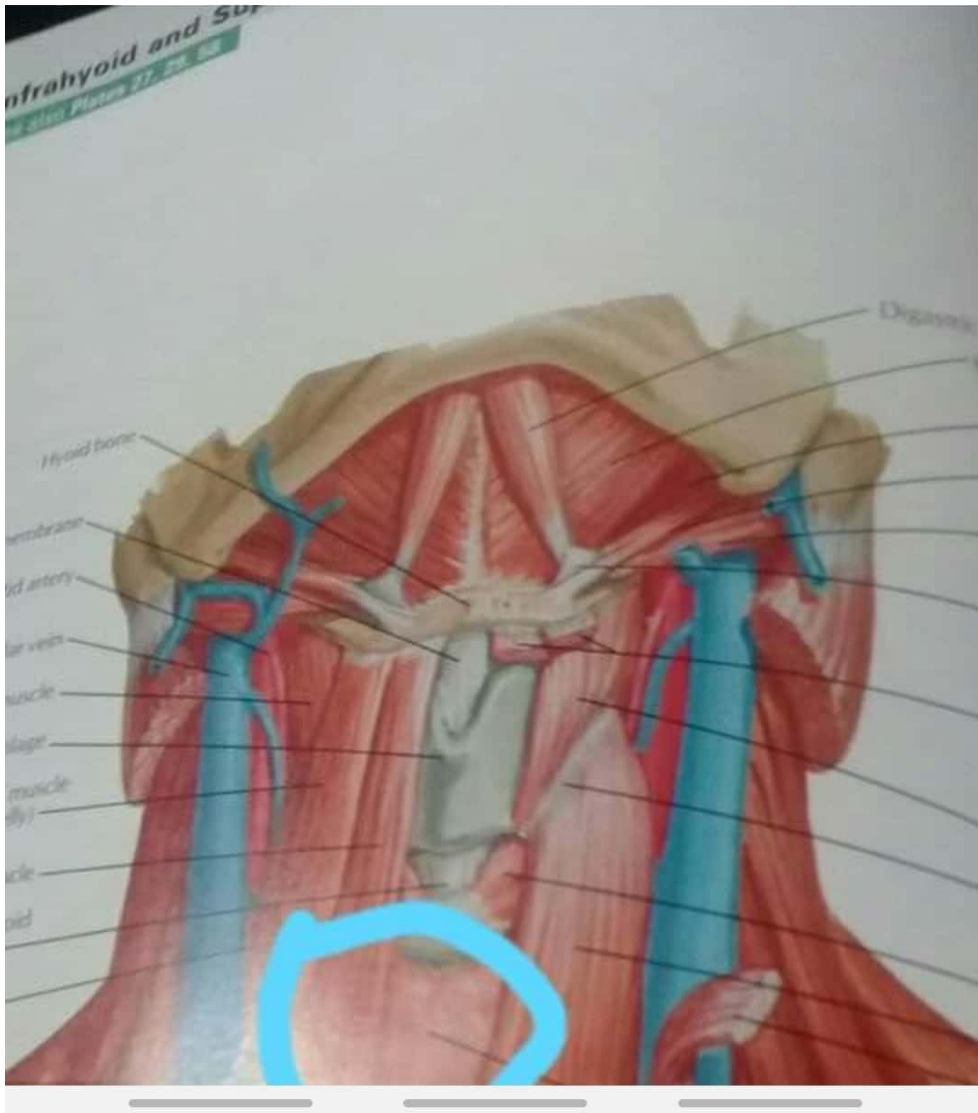

Messenger ص 11:08

يتم الآن استخدام وضع بيانات الاتصال

صمايده

صباح الورد

ارشيف لاب اناتومي →

سؤال عن ال thyroid gland



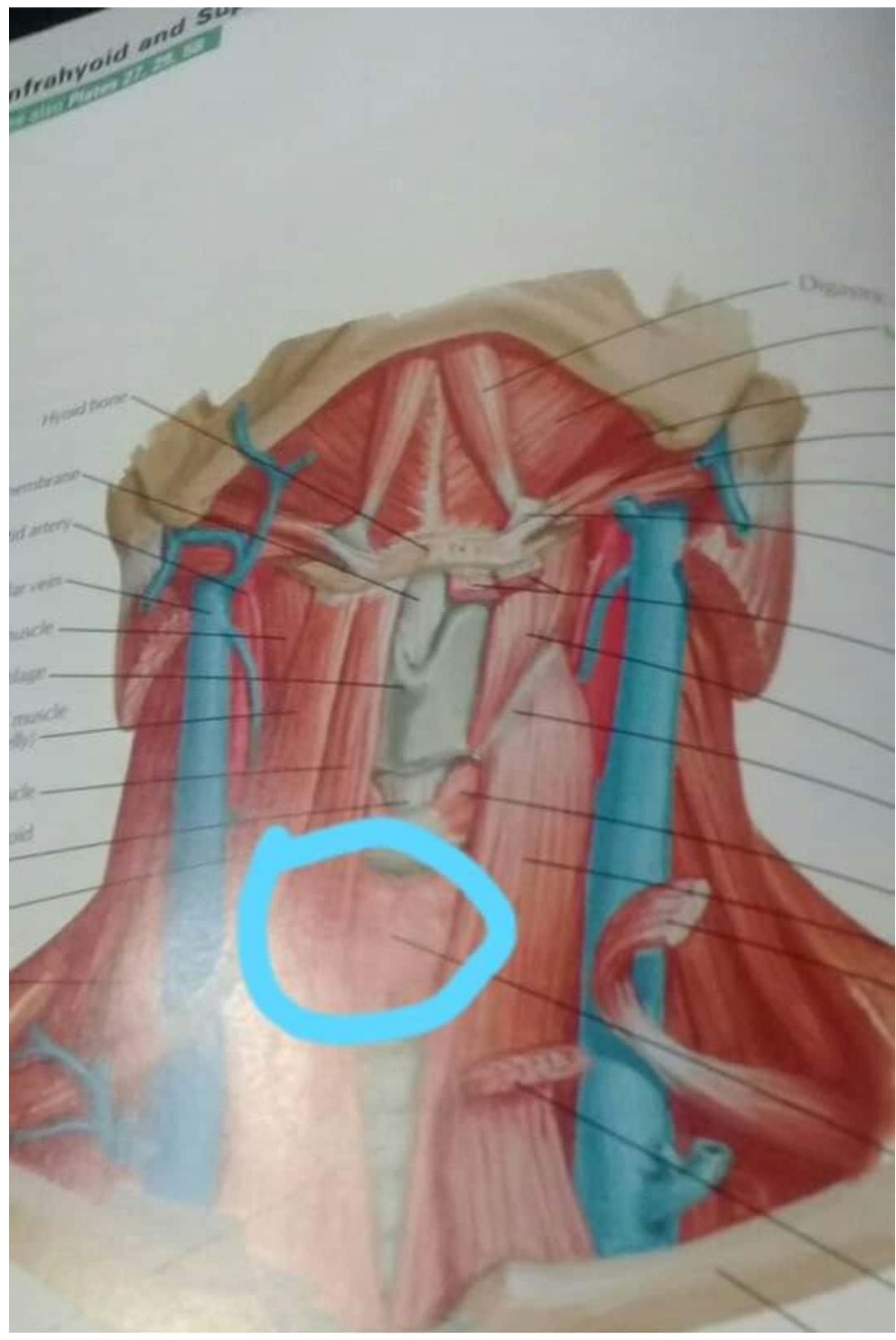

6 👍

تعليق

أعجبنى 👍

...

ارشيف لاب اناتومي فاينل Raja'a Sarsak



→ ارشيف لاب اناتومي فاينل

...

← ارشيف لاب اناتومي فاينل Raja'a Sarsak



٢٤ أبريل ٢٠١٩، الساعة ٢:٢٢ م

طلب هاي العضلة بهاد الشكل



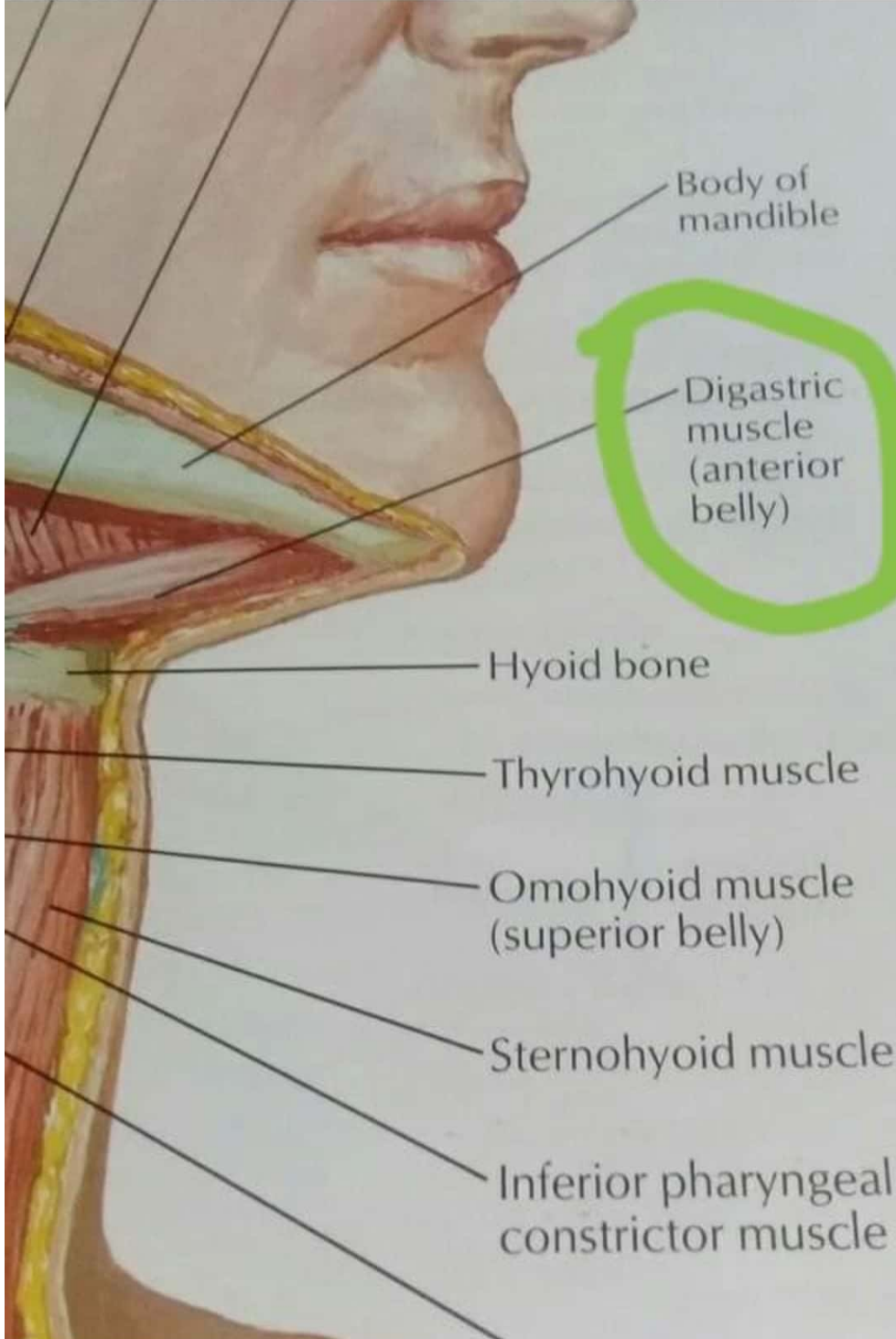

6

تعليق

أعجبنى

انتقال إلى الوضع المجاني

يتم الآن استخدام وضع بيانات الاتصال

ارشيف لاب اناتومي فاينل →



← ارشيف لاب اناتومي فاينل Nadine Alamat



٢٤ أبريل ٢٠١٩، الساعة ٢:٢٢ م

Orange

1:27 PM

72%

elbow x ray



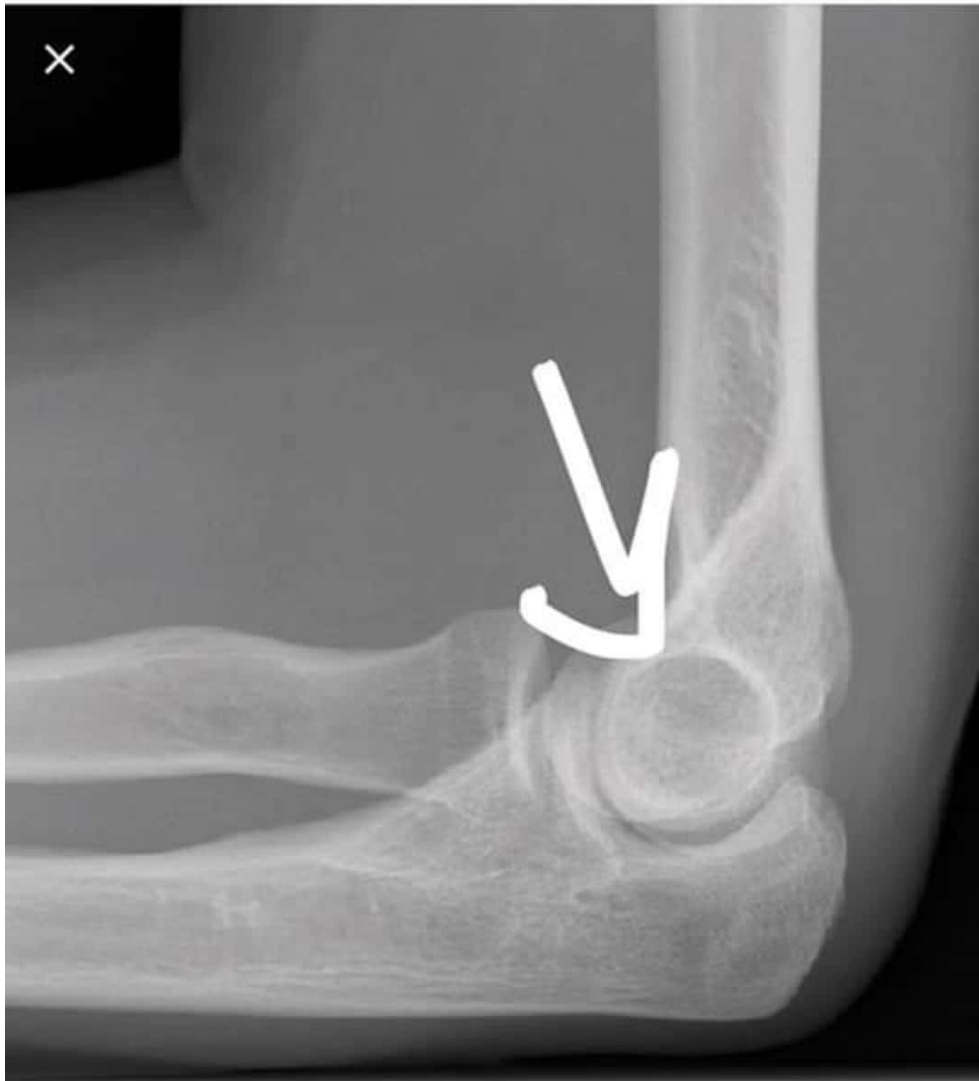

www.startradiology.com



http://www.startradiology.com/uploads

١١ تعليقات



تعليق

أعجبنى

انتقال إلى الوضع المجاني

يتم الآن استخدام وضع بيانات الاتصال

→ ارشيف لاب اناتومي فاينل

<http://www.startradiology.com/uploads>

11 تعليقًا



تعليق

أعجبني



ارشيف لاب اناتومي فاينل ◀ رقية محمود

24 أبريل 2019، الساعة 2:22 م



2:06 م Zain JO zain JO 1:22 م Zain JO zain JO

This site uses cookies: [Find out more.](#) Okay, thank you

Anterior cutaneous branches (of femoral nerve)
Saphenous nerve (branch of femoral nerve)

Anterior Posterior © TeachMeAnatomy...

Fig 4 - The cutaneous innervation of the branches of the femoral nerve.

Clinical Relevance

Google

which vertebral esophagus pas

البحث الشخصي الرحلات الجوية الكتب الخرائط مات

The diaphragm separates the abdominal and thoracic cavities but does allow certain structures to pass through via its three openings: The **inferior vena cava** passes through the diaphragm at the vena caval foramen. This aperture is located in the central tendon at the level of T8.

Anatomy, Abdomen and Pelvis, Diaphragm - StatPearls - NCBI ...
books · <https://www.ncbi.nlm.nih.gov>

تعليقات حول هذه النتيجة

Anatomy, Abdomen and Pelvis, Diaphragm - StatPearls - NCBI Bookshelf
books · <https://www.ncbi.nlm.nih.gov>

المزيد الأخيرة بحث اكتشاف

6 تعليقات

تعليق

أعجبني



ارشيف لاب اناتومي فاينل Raja'a Sarsak ◀

24 أبريل 2019، الساعة 2:20 م



→ ارشيف لاب اناتومي فاينل

...

← ارشيف لاب اناتومي فاينل Raja'a Sarsak



٢٤ أبريل ٢٠١٩، الساعة ٢:٢٠ م

levator scapulae muscle سهم على ال
وطالب شو هي
وكانت معظم الخيارات العضلات الي فوقها والي تحتيها فاحفظوهم منيح



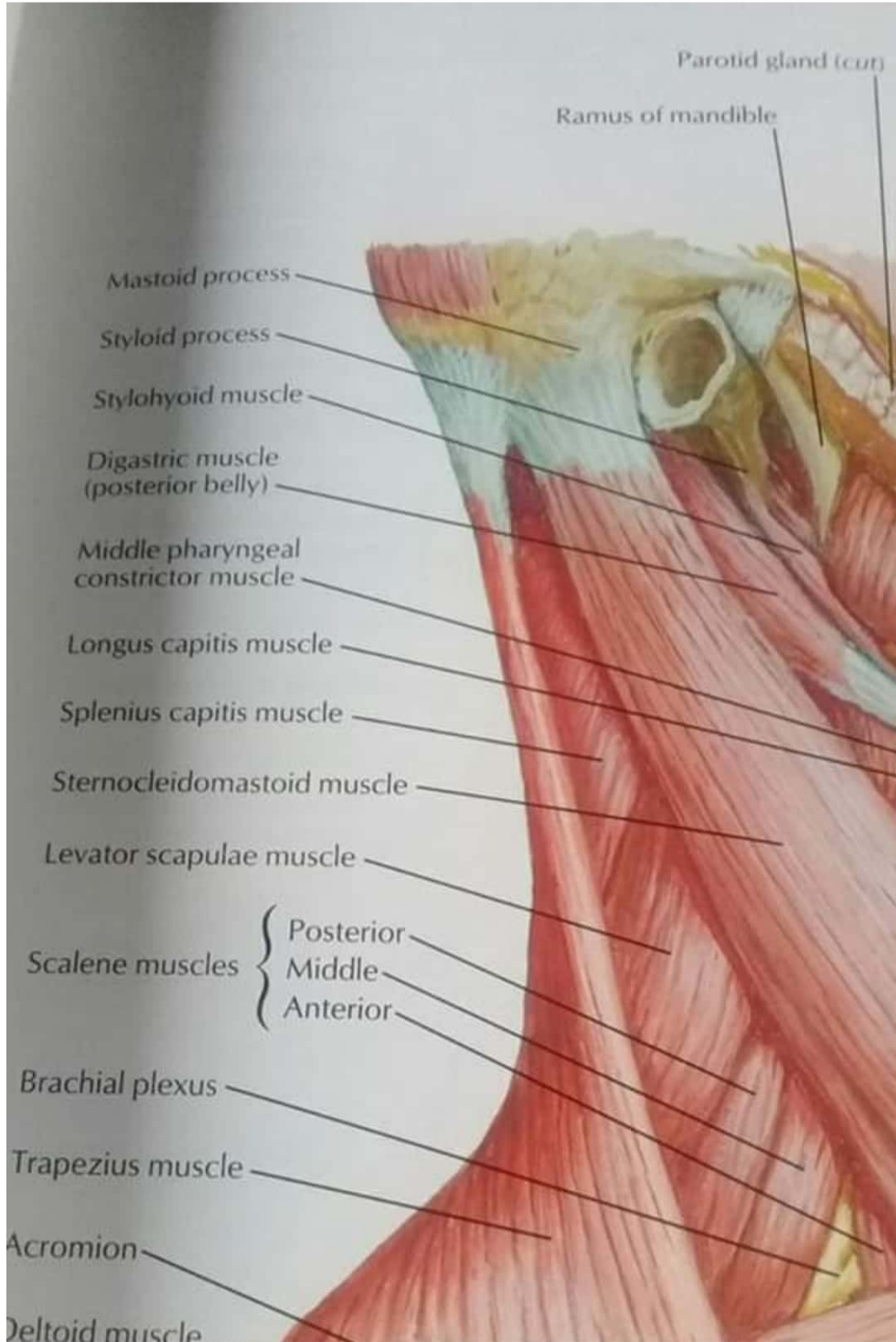

يوسف حاتم الطراونة و٢ من الأشخاص الآخرين

→ ارشيف لاب اناتومي فاينل

...

← ارشيف لاب اناتومي فاينل Raja'a Sarsak



٢٤ أبريل ٢٠١٩، الساعة ٢:١٩ م

كان في سهم على ال lateral pterygoid
وطالب شو هي العضلة



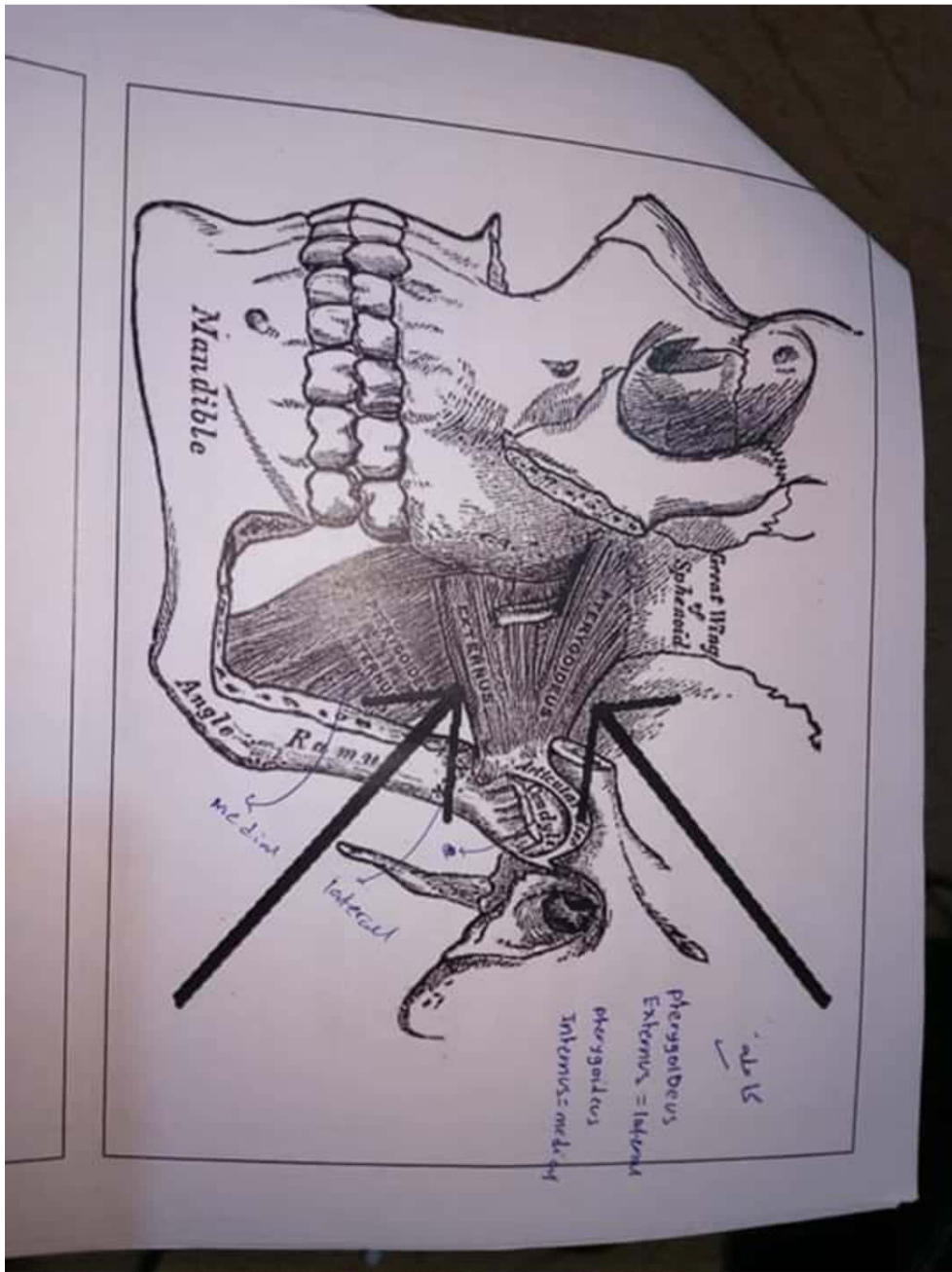

٣ تعليقات

يوسف حاتم الطراونة و٢ من الأشخاص الآخرين

تعليق

أعجبنى

انتقال إلى الوضع المجاني

يتم الآن استخدام وضع بيانات الاتصال

→ ارشيف لاب اناتومي فاينل



3 تعليقات

يوسف حاتم الطراونة و ٢ من الأشخاص الآخرين

تعليق

أعجبني

...

← ارشيف لاب اناتومي فاينل Raja'a Sarsak



٢٤ أبريل ٢٠١٩، الساعة ٢:١٨ م

كان في سهم على ال maxillary nerve
فركزوا على ال trigeminal nerve branches



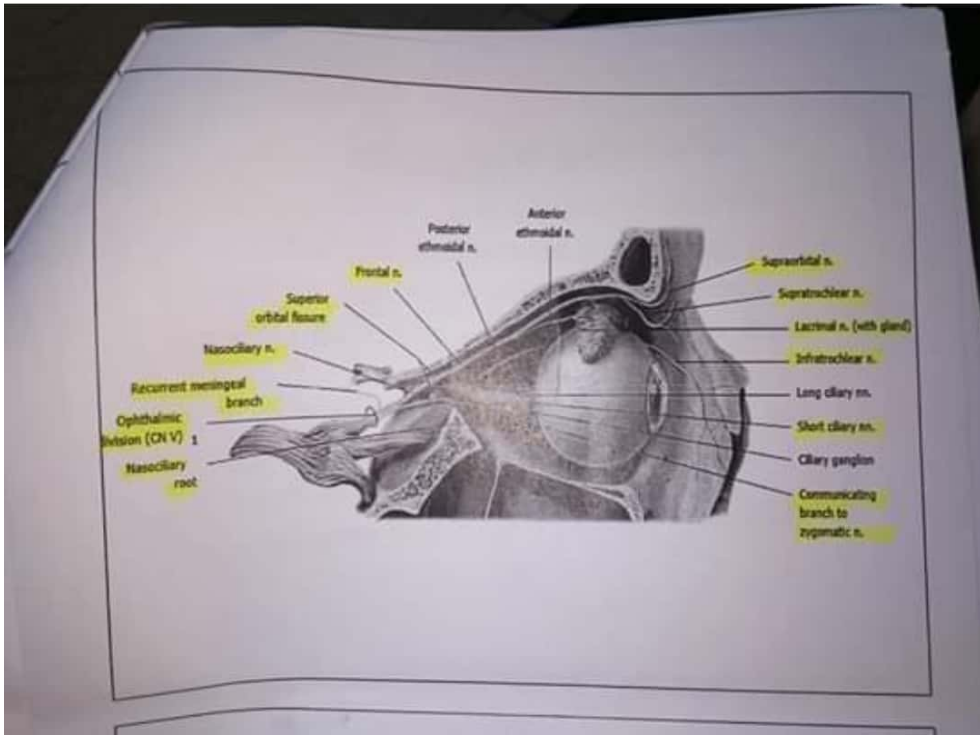

3 تعليقات

يوسف حاتم الطراونة و ٢ من الأشخاص الآخرين

تعليق

أعجبني

...

← ارشيف لاب اناتومي فاينل Eman Odibat



→ ارشيف لاب اناتومي فاينل

...

ارشيف لاب اناتومي فاينل Eman Odibat



٢٤ أبريل ٢٠١٩، الساعة ٢:١٥ م

بعيدا عن المزح جد رسمة التاينتك هاي اجا منها كثير 🤩🤩🤩🤩🤩🤩🤩🤩🤩



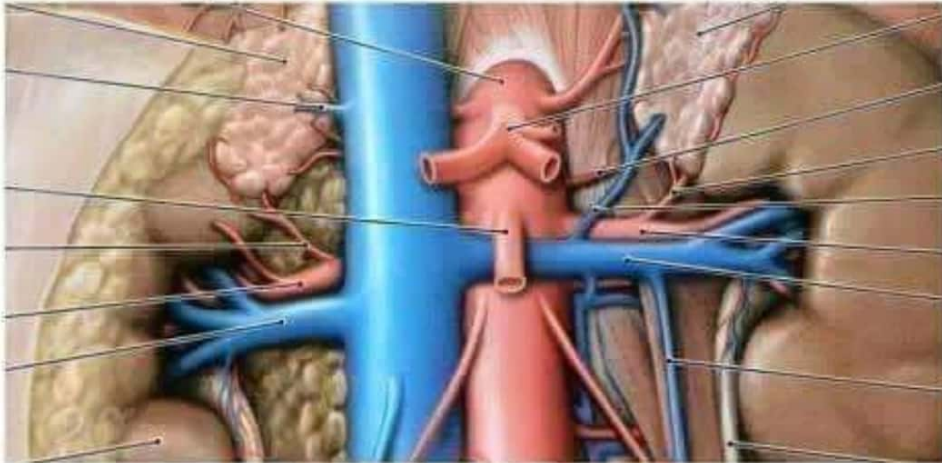

١٣ تعليقًا

عبدالسلام البطوش و٦ من الأشخاص الاخرين 🤩👍🤩

تعليق

أعجبنى

...

ارشيف لاب اناتومي فاينل يوسف حاتم الطراونة



٢٤ أبريل ٢٠١٩، الساعة ٢:١٤ م

هذي الصورة اجت وكان جوابها

Superior oblique

Superior oblique muscle
Levator palpebrae superioris muscle
Superior rectus muscle
Oculomotor nerve, superior division



انتقال إلى الوضع المجاني

يتم الآن استخدام وضع بيانات الاتصال

→ ارشيف لاب اناتومي فاينل



13 تعليقًا

عبدالسلام البطوش و 6 من الأشخاص الآخرين 🤔👍😂

تعليق

أعجبني

...

ارشيف لاب اناتومي فاينل ◀ يوسف حاتم الطراونة



24 أبريل 2019، الساعة 2:14 م •

هذي الصورة اجت وكان جوابها

Superior oblique



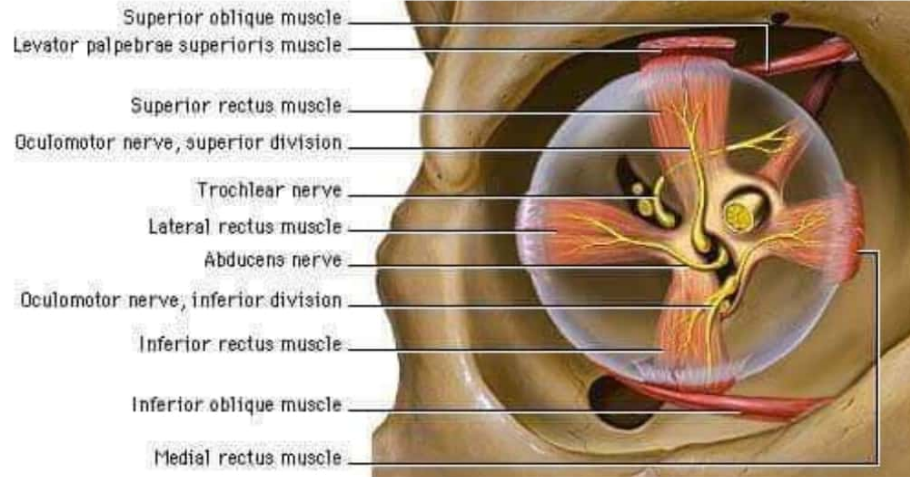

تعليق واحد

Shukri AlOmari و 8 من الأشخاص الآخرين ❤️👍

تعليق

أعجبني