

MSS-pathology

Archive

Lecture 6

Diseases of skeletal muscles

Done by :

Alaa alhdayat



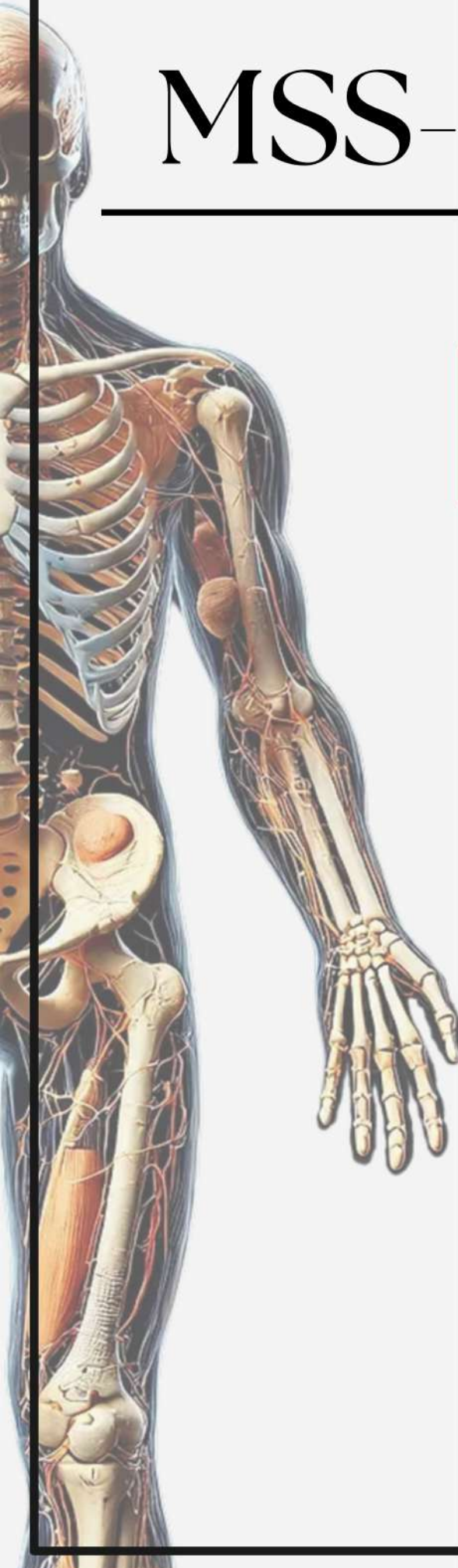

pathology - lecture (#)

1-All of the following are true about inflammatory myopathy except

:

- A- Treated successfully with corticosteroids.
- B- Autoimmune disorder.
- C- Endomysial inflammatory infiltrate contain CD4+.
- D- Increased expression of MHC I.

ANSWER : C

3The main feature of dystrophinopathies is:

- A) fibrosis
- B) necrosis and regeneration
- C) biopsy shows decreased expression of dystrophin
- D) atrophy of the muscle
- E) mononuclear cell infiltrate is seen in biopsy

ANSWER : B

أعلمُ أن ما تمرُّبه مؤلمٌ.. يسرقُ منك النومَ، ويصيبُك بالارق
والضَّغطُ، وقد يُبكيك
لكنَّ صبرَكَ ويقينَكَ بفرجِ الله وعدله
.. حتمًا سيمُرُ، وسيُزهَرُ صبرُكَ نصرًا
فإن مع العسرِ يسرٌ
هَذَا التعبُ سينتهي
والمُرُّ من الحَالِ سيمضي ،
فأصبرِ وانتظرِ الخيرَ