

وسهلا



أهلا

يُمنع أخذ السلايدات بدون  
إذن المحرر واي اجراء  
يخالف ذلك يقع تحت طائلة  
المسؤولية القانونية  
جميع المعلومات للاستخدام  
التعليمي فقط

الأستاذ الدكتور يوسف حسين

رئيس قسم التشريح والأنسجة والأجنة

كلية الطب - جامعة مؤتة - الأردن

دكتورة من جامعة كولونيا المانيا

Prof. Dr. Youssef Hussein Anatomy - YouTube

الواتس 00201224904207

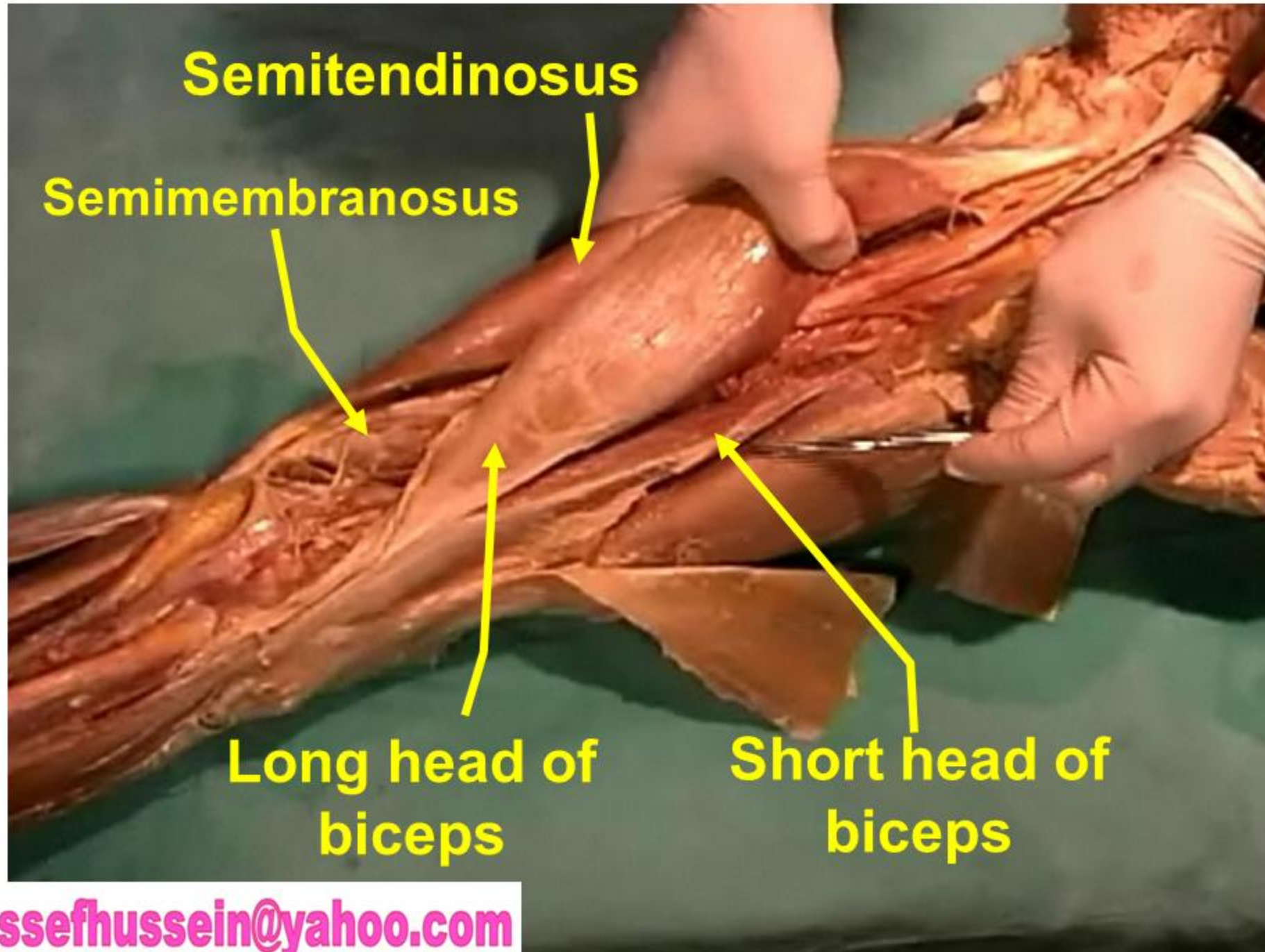

[dr\\_youssefhussein@yahoo.com](mailto:dr_youssefhussein@yahoo.com)





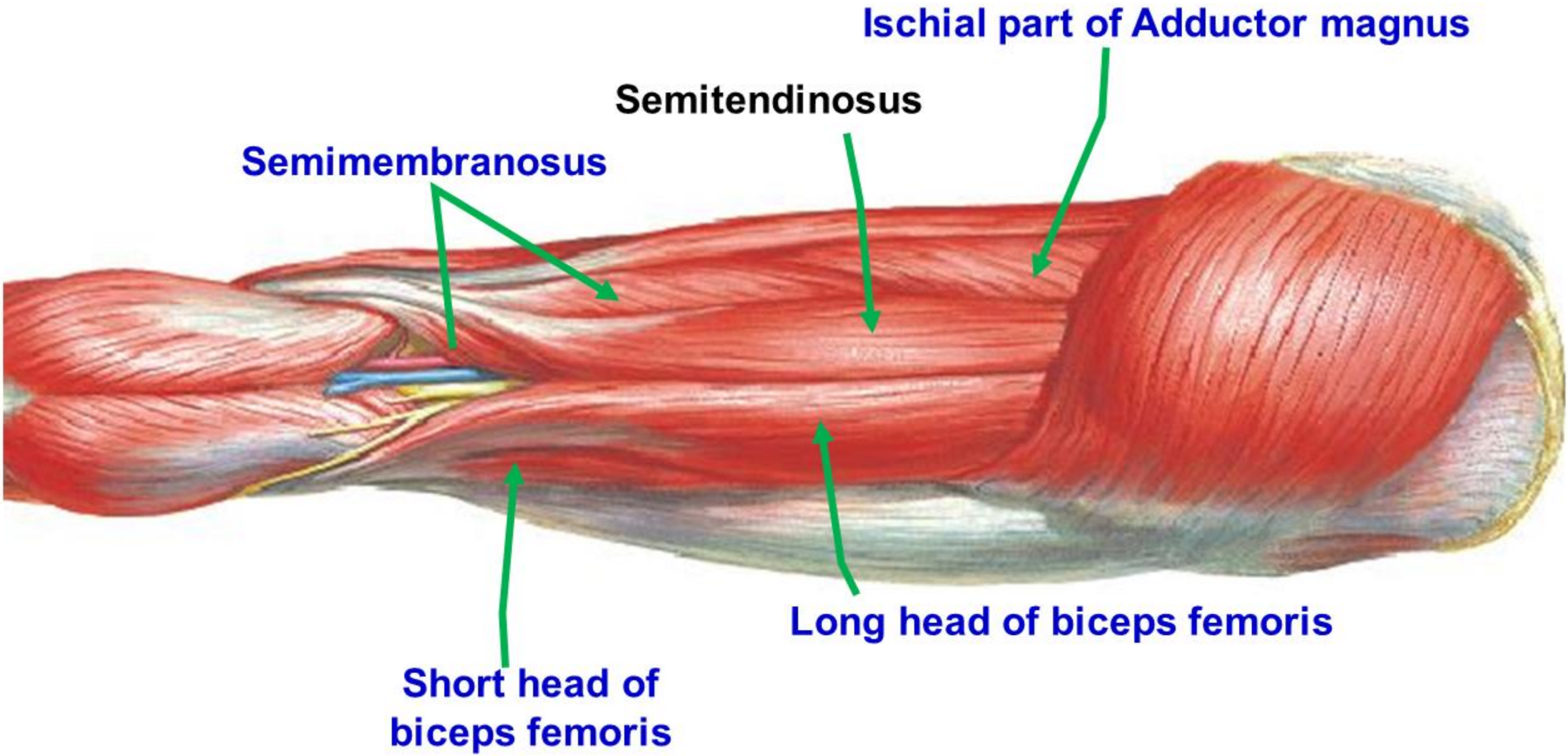

**S**  
**G**  
**S**



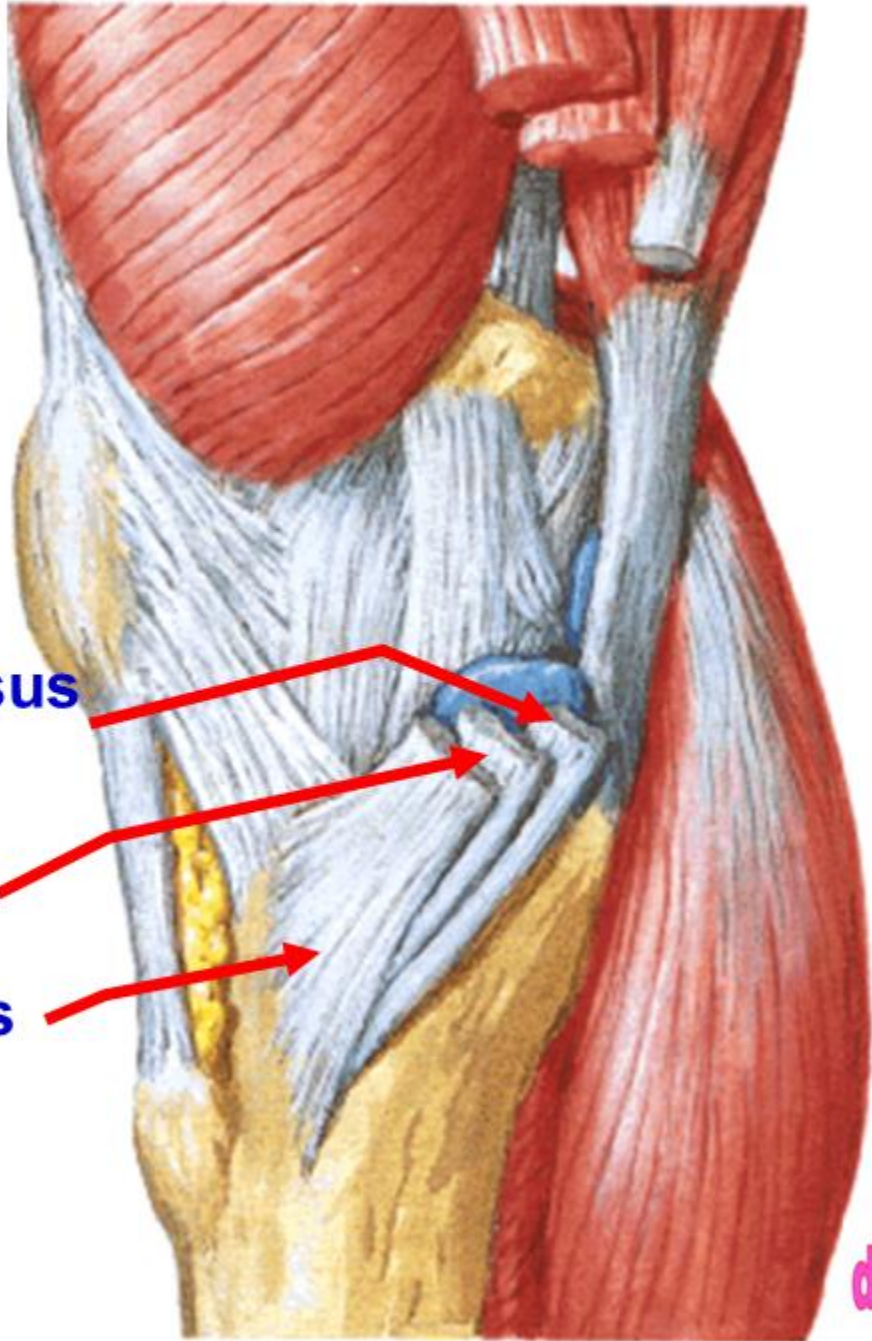

**Semitendinosus**

**Gracilis**

**Sartorius**

[dr\\_youssefhusseini@yahoo.com](mailto:dr_youssefhusseini@yahoo.com)



**sciatic bed**

**Gluteus maximus**

**Piriform**

**Greater sciatic foramen**

**Sciatic nerve**

**Long head of biceps (lat)**

**Semitendinosus (med)**

**Semimembranosus (med)**

**Tibial nerve**

**1- Superior gemellus**

**2- Obturator internus**

**3- Inferior gemellus**

**4- Quadratus femoris**

**5- Adductor magnus**

**Common peroneal nerve**



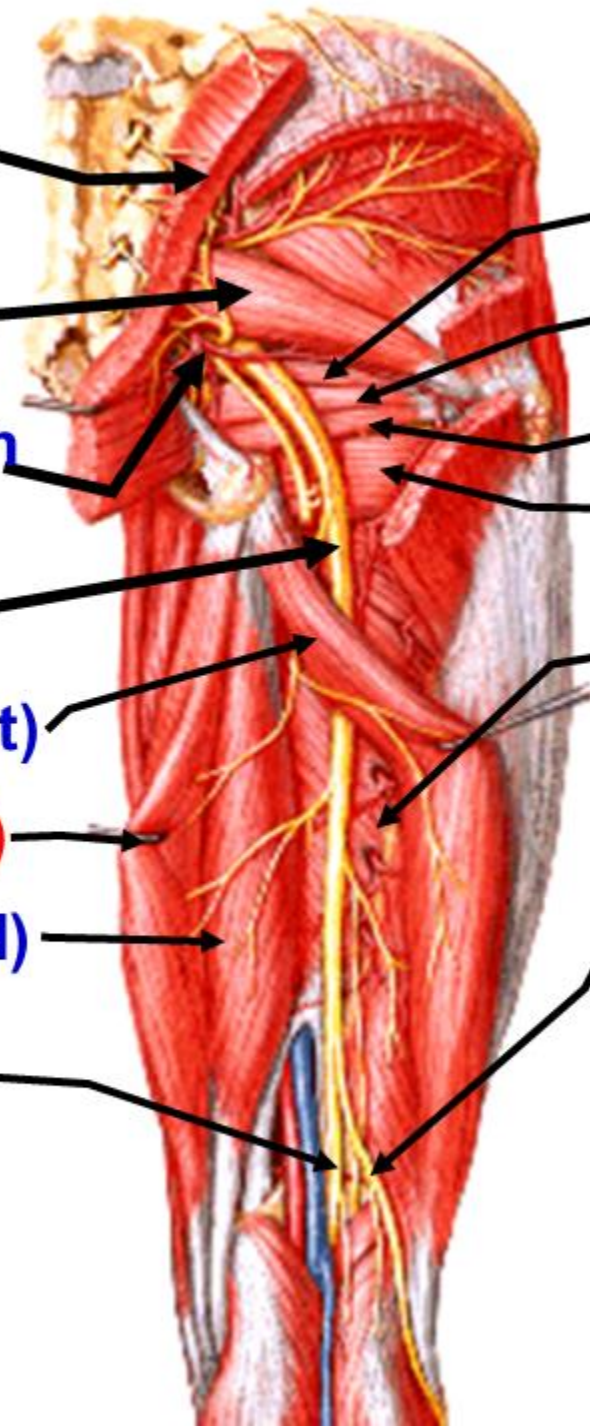

# \*\* Boundaries of popliteal fossa

**Upper medial**

**Semimembranosus**

**Semitendinosus**

**Lower medial**

**Medial head of gastrocnemius**

**Upper lateral**

**Biceps femoris**

**Plantaris**

**Lateral head of gastrocnemius**

**Lower lateral**

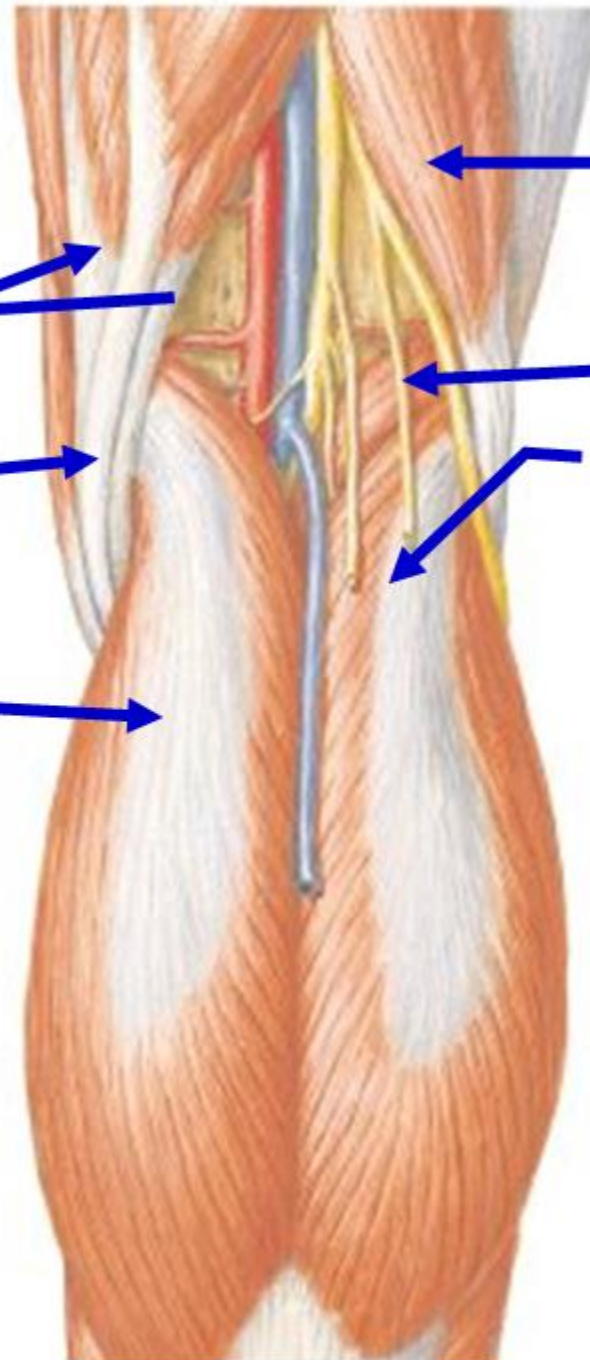

**Popliteal vein**  
**Popliteal artery**



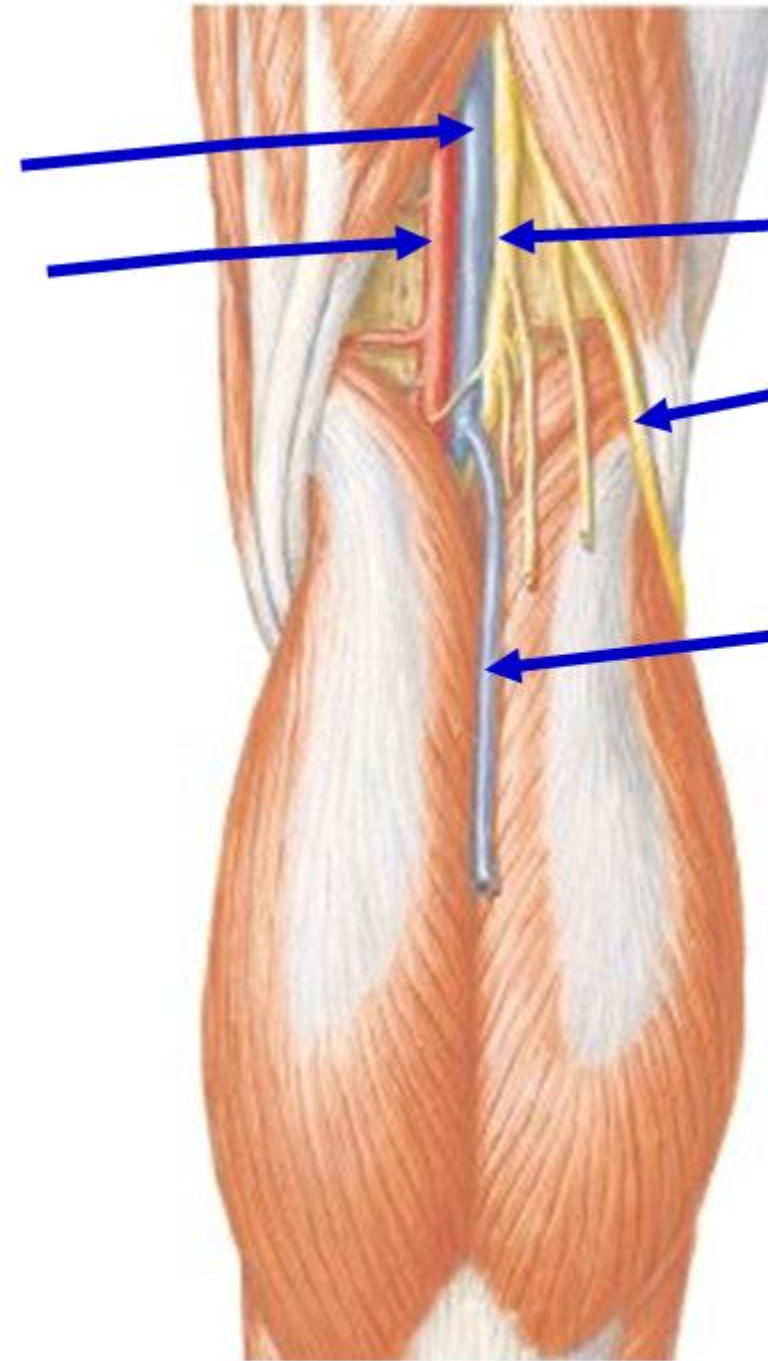

**Tibial nerve**  
**Common peroneal nerve**  
**Small saphenous vein**



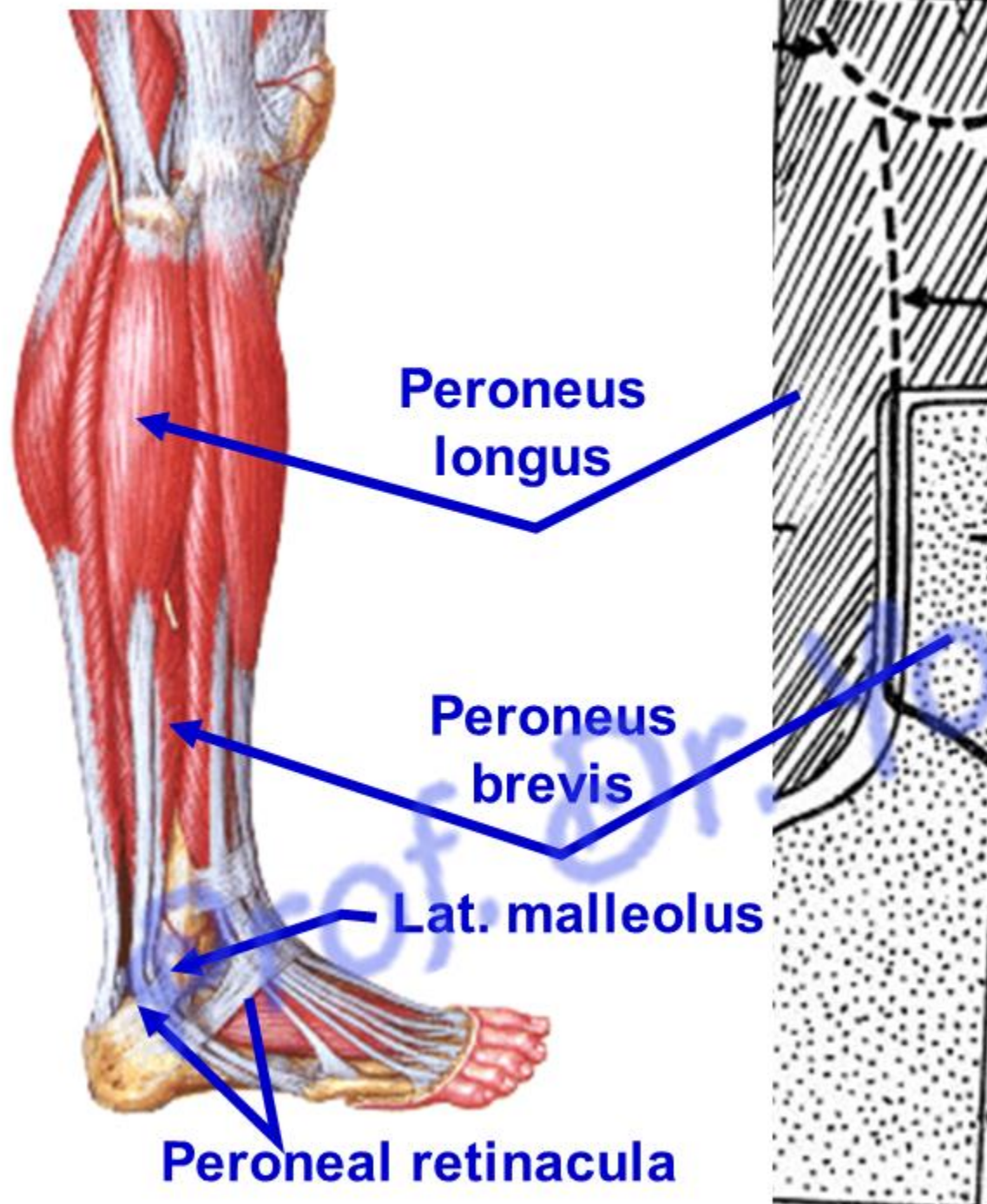

Dr. Hussein Hussein

اليوثيوب د. يوسف حسين





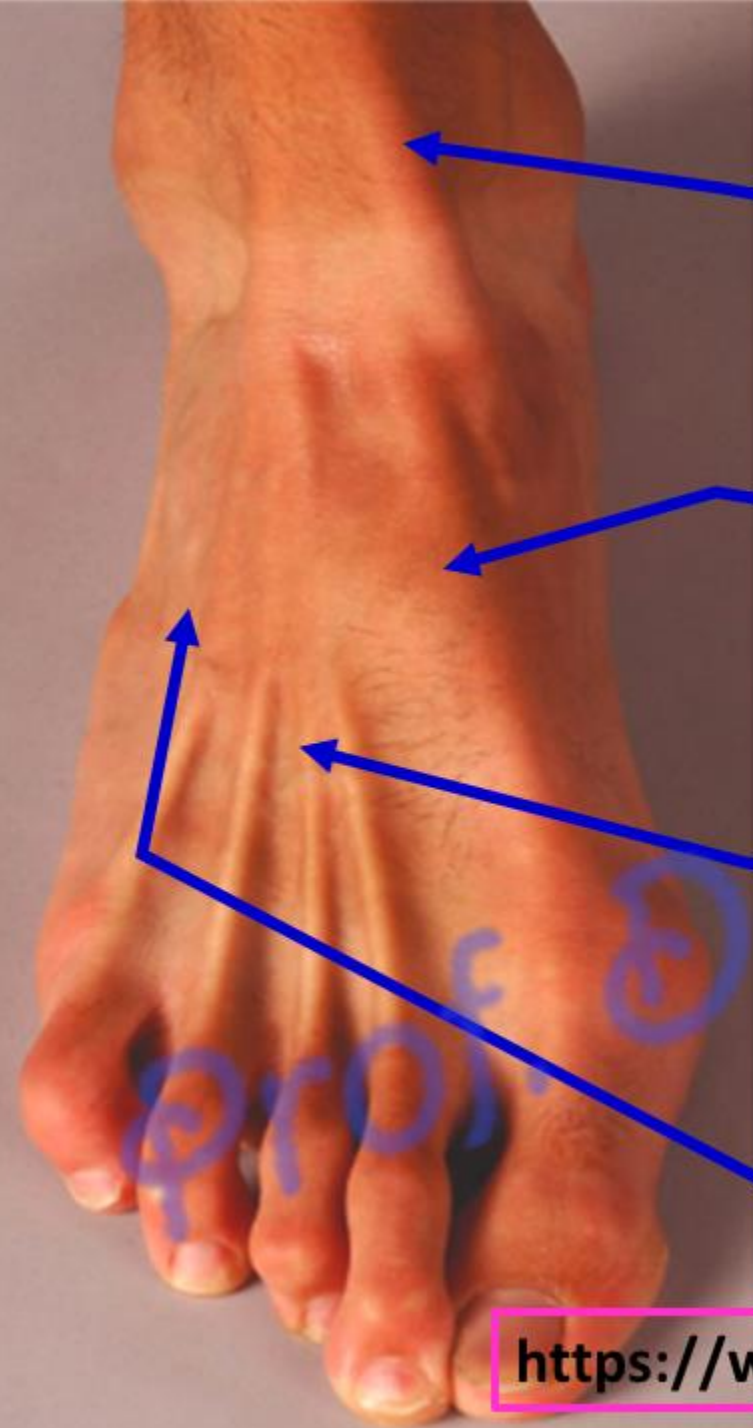

**Tibialis anterior**

**Extensor hallucis longus**

**Extensor digitorum longus**

**Peroneus tertius**

Dr. Youssef Hussein

اليوتيوب د. يوسف حسين

<https://www.youtube.com/@ProfDrYoussefHusseinAnatomy/playlists>



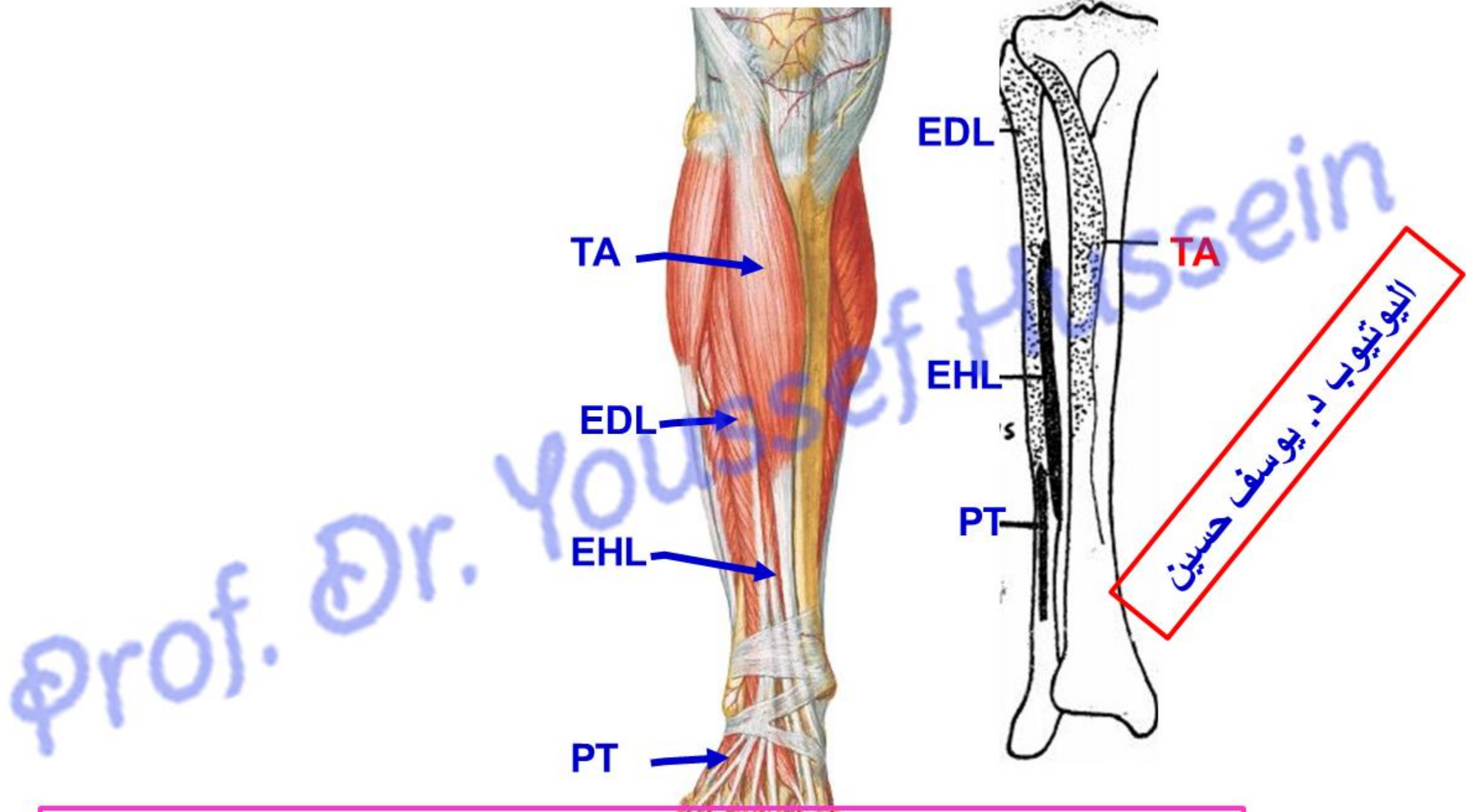

<https://www.youtube.com/@ProfDrYoussefHusseinAnatomy/playlists>



EDB



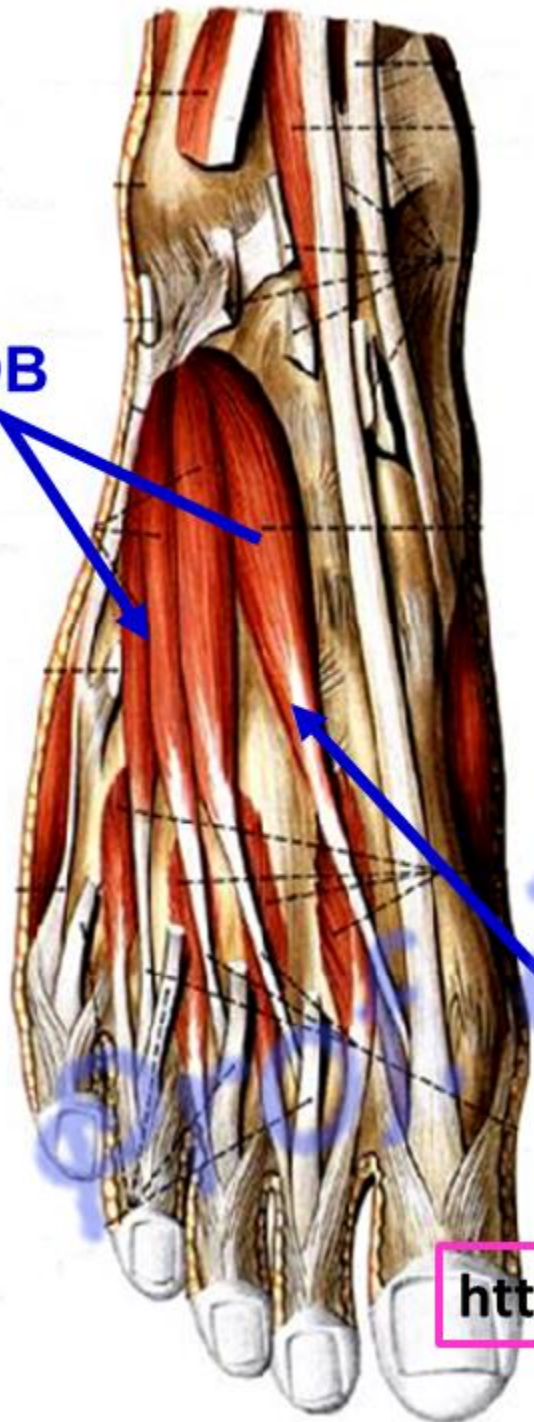

EHB

اليوتيوب د. يوسف حسين

<https://www.youtube.com/@ProfDrYoussefHusseinAnatomy/playlists>

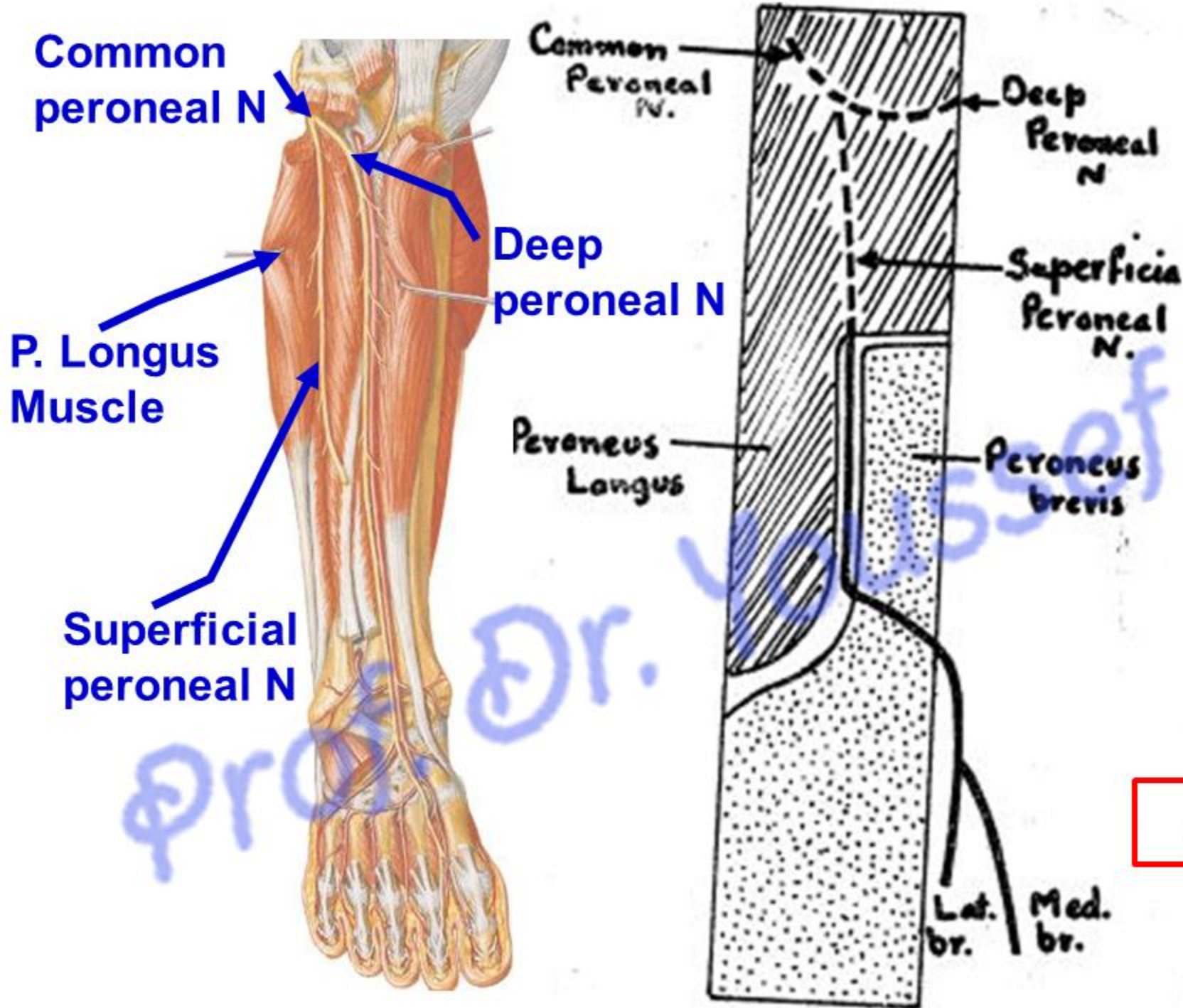

- **Superficial Peroneal Nerve (musculocutaneous)**

- \*\* It is the smaller of two terminal branches of common peroneal nerve within substance of peroneus longus.
- It descends through substance of peroneus longus.
  - Then between peroneus longus and brevis.
  - Then, it pierces deep fascia where it becomes subcutaneous.

اليوتيوب د. يوسف حسين





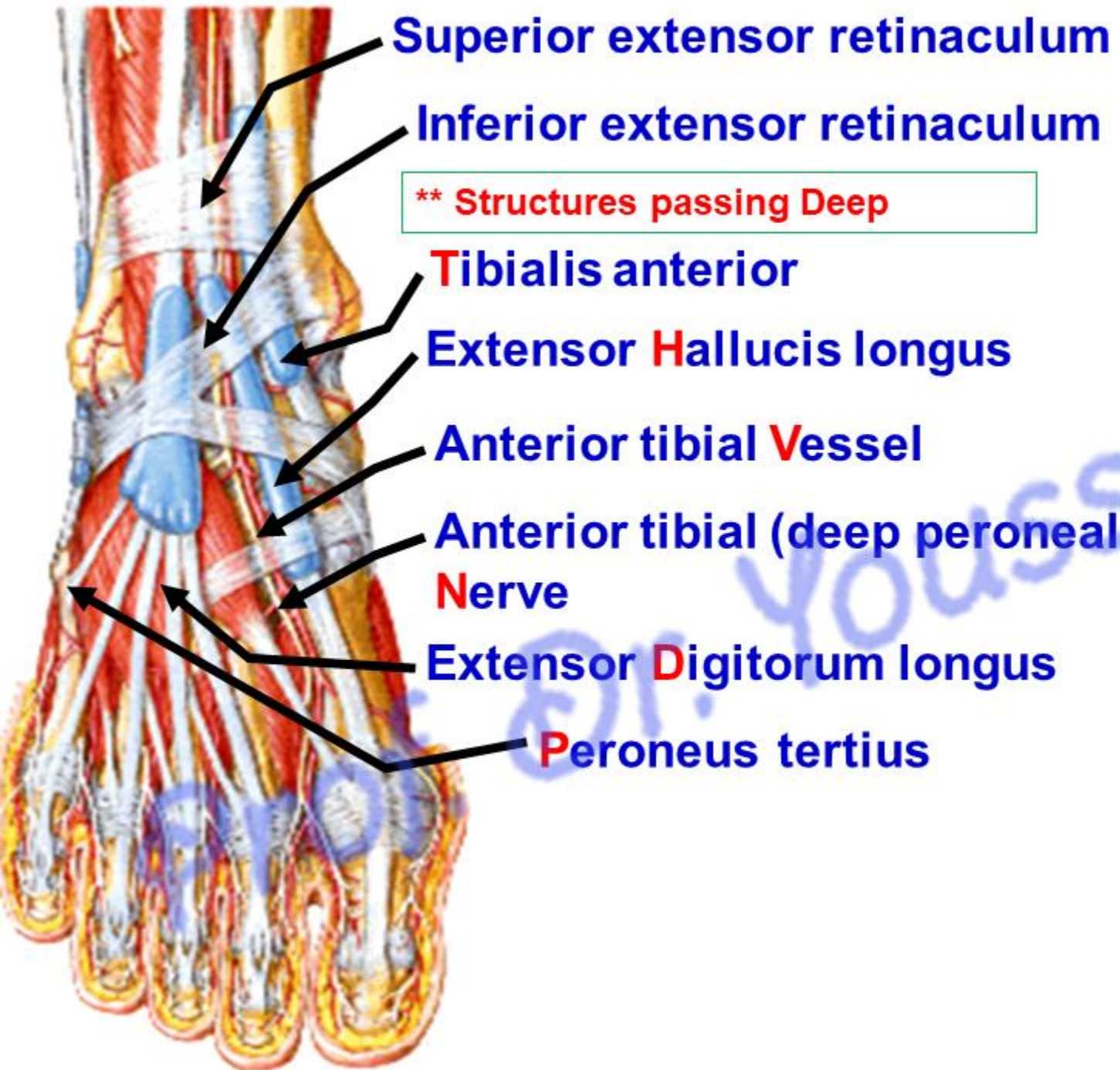

اليوتيوب د. يوسف حسين





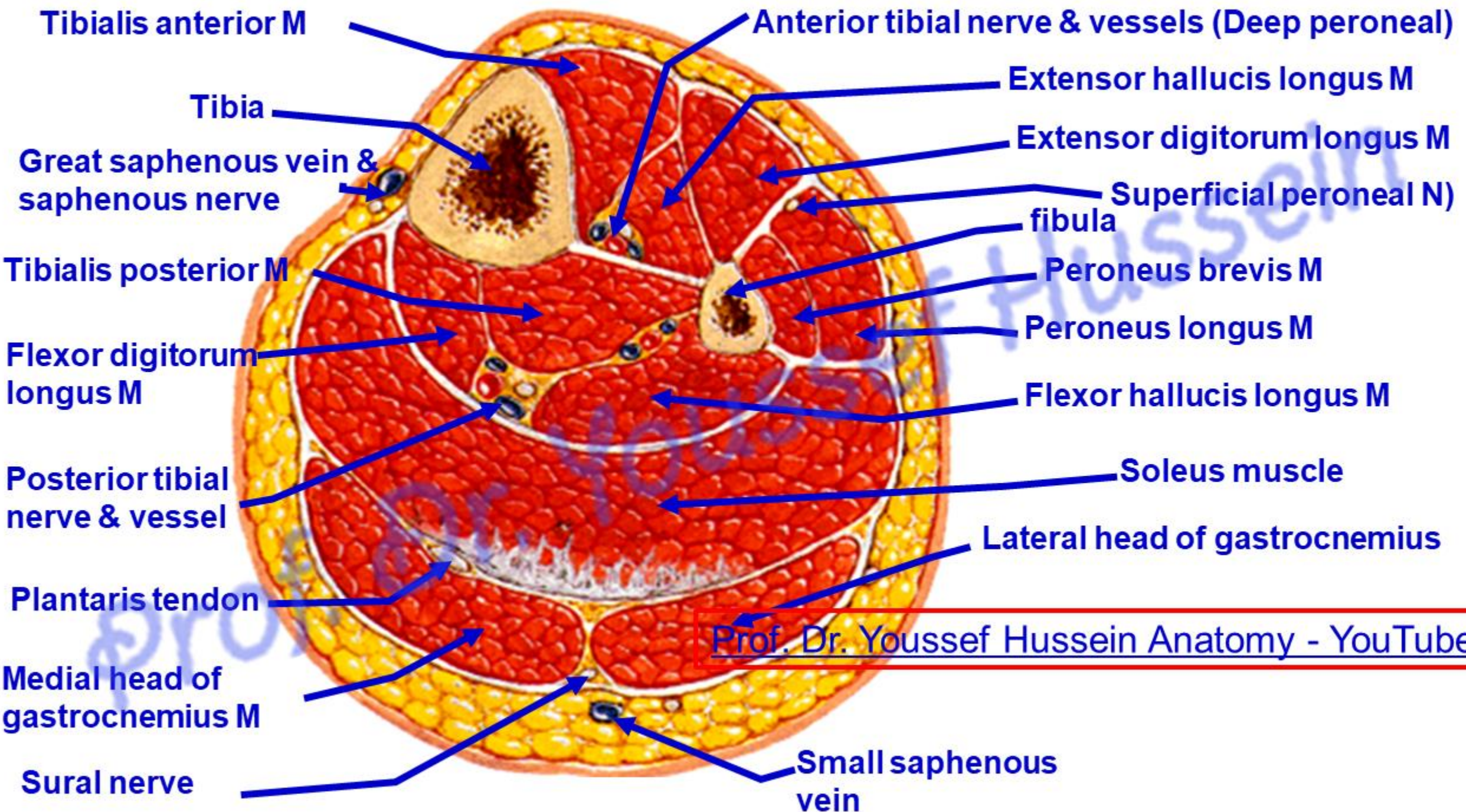

Tibialis anterior M

Tibia

Great saphenous vein & saphenous nerve

Tibialis posterior M

Flexor digitorum longus M

Posterior tibial nerve & vessel

Plantaris tendon

Medial head of gastrocnemius M

Sural nerve

Anterior tibial nerve & vessels (Deep peroneal)

Extensor hallucis longus M

Extensor digitorum longus M

Superficial peroneal N)

fibula

Peroneus brevis M

Peroneus longus M

Flexor hallucis longus M

Soleus muscle

Lateral head of gastrocnemius

[Prof. Dr. Youssef Hussein Anatomy - YouTube](#)

Small saphenous vein

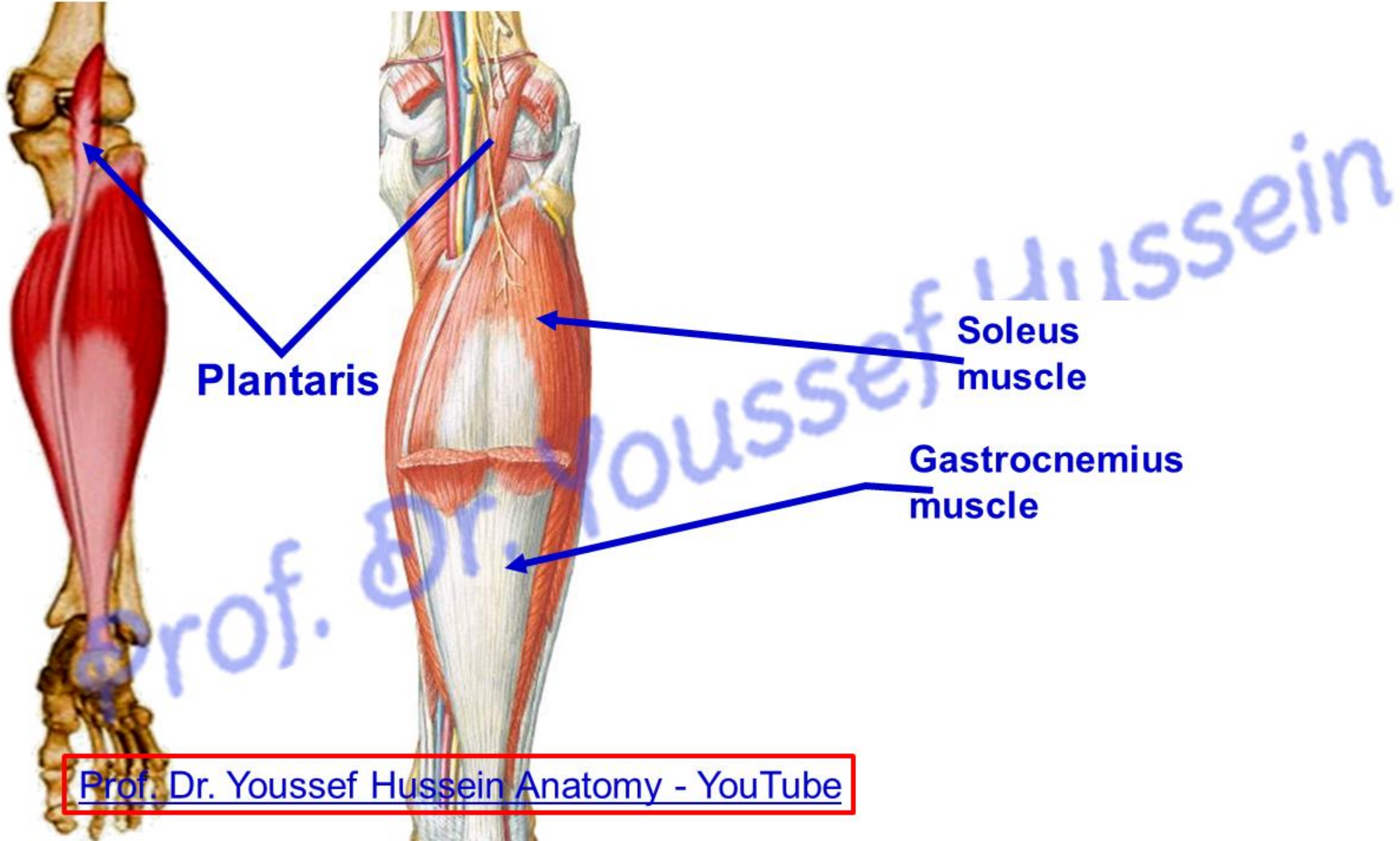

**Plantaris**

**Soleus  
muscle**

**Gastrocnemius  
muscle**



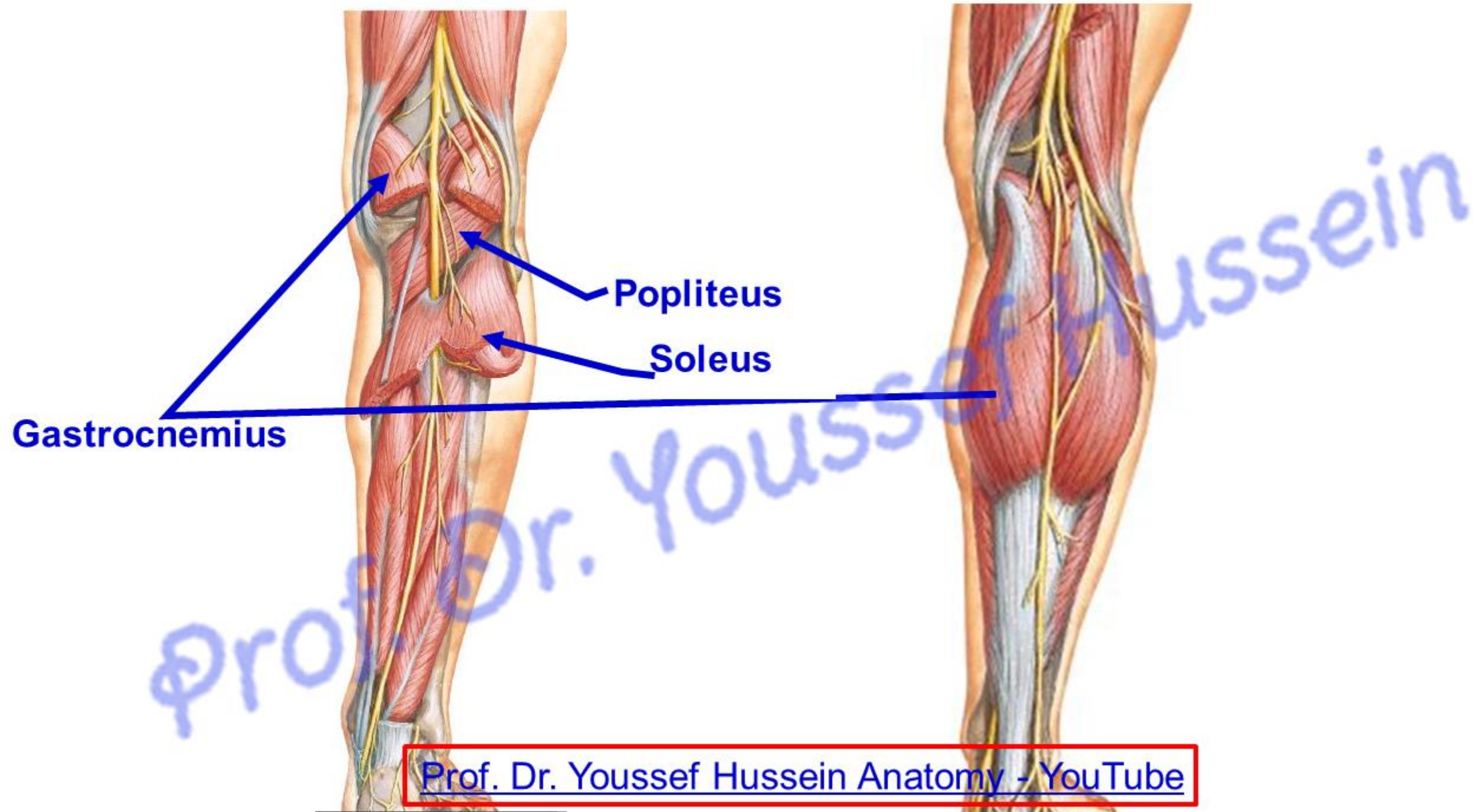

**Gastrocnemius**

**Popliteus**

**Soleus**

**Prof. Dr. Youssef Hussein Anatomy - YouTube**



**Flexor hallucis longus**

**Tibialis posterior**

**Flexor digitorum longus**

**Posterior tibial artery**

**Posterior Tibial nerve**

**Flexor retinaculum**

- The structures deep to flexor retinaculum arranged **form medial to lateral**

[Prof. Dr. Youssef Hussein Anatomy - YouTube](#)









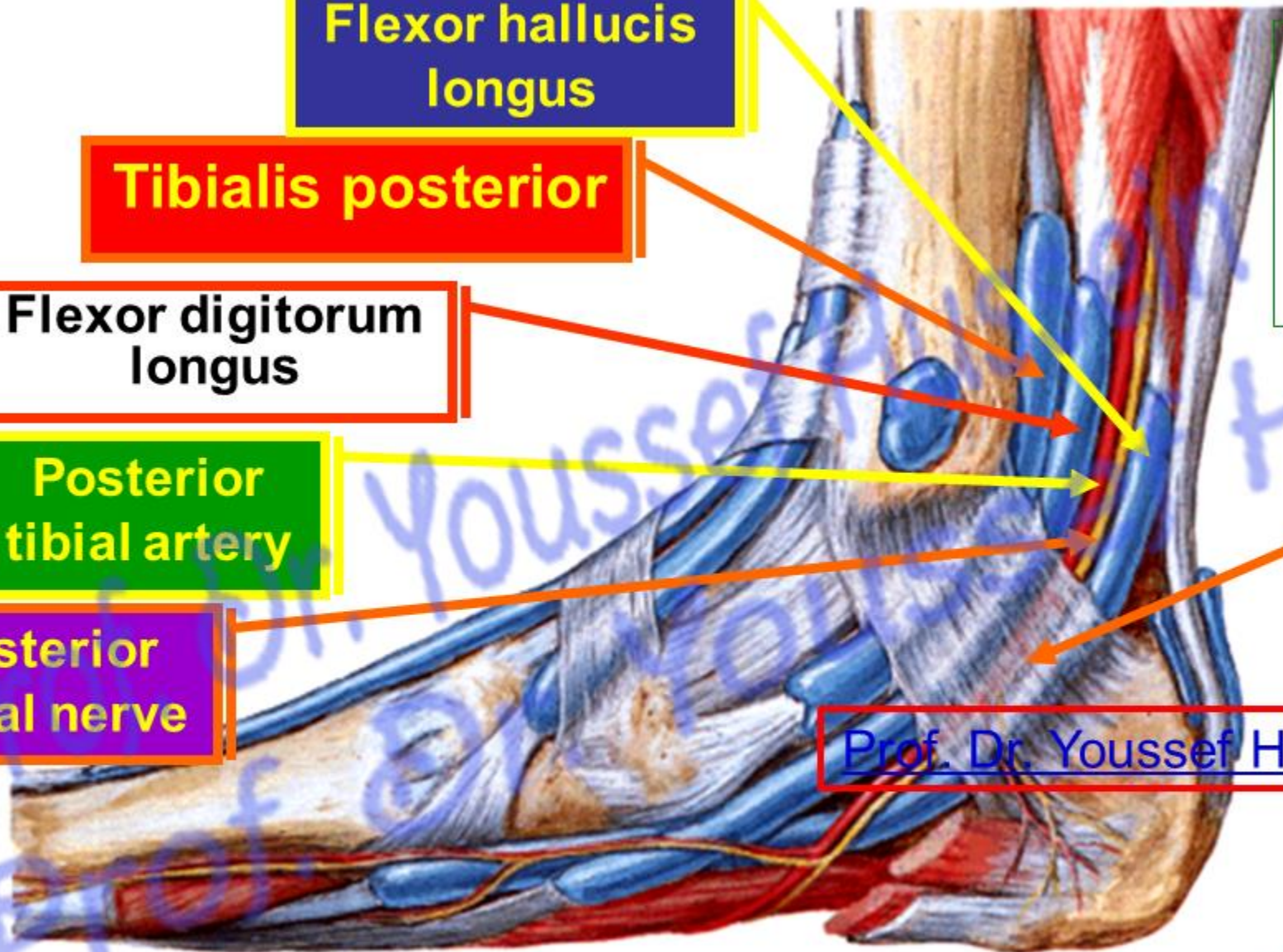

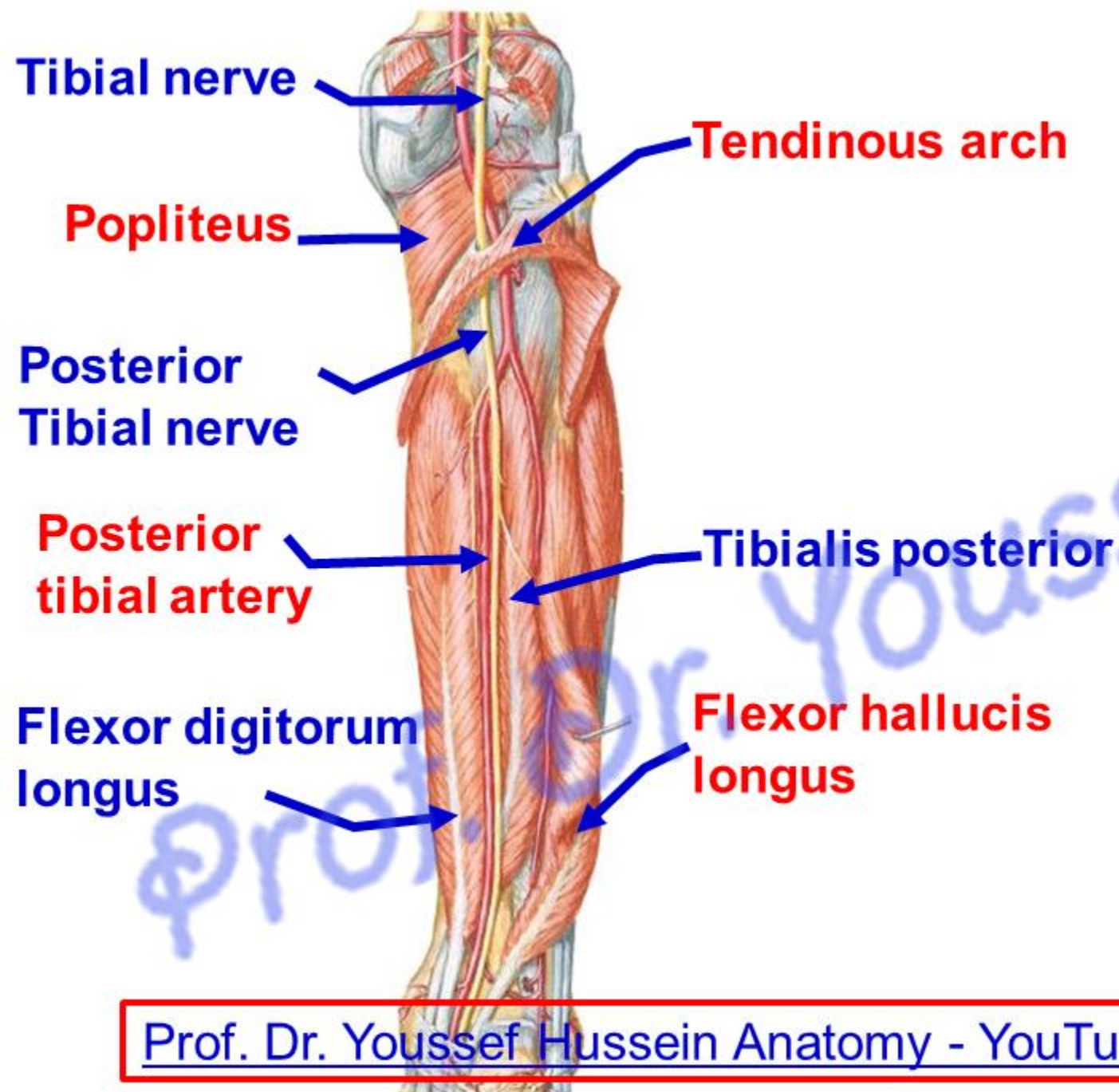

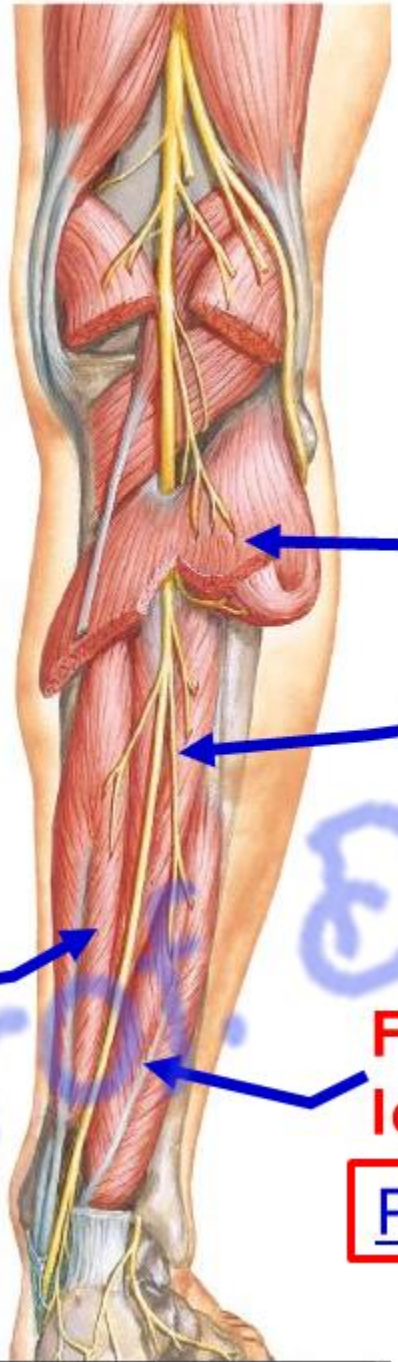

**Soleus**

**Tibialis posterior**

**Flexor digitorum longus**

**Flexor hallucis longus**

[Prof. Dr. Youssef Hussein Anatomy - YouTube](#)

Dr. Youssef Hussein

[https://www.youtube.com/channel/UCVSNqbibj9UWYaJdd\\_cn0PQ](https://www.youtube.com/channel/UCVSNqbibj9UWYaJdd_cn0PQ)

يُمنع أخذ السلايدات بدون  
إذن المحرر و اي اجراء  
يخالف ذلك يقع تحت طائلة  
المسؤولية القانونية  
جميع المعلومات للاستخدام  
التعليمي فقط

اليوتيوب د. يوسف حسين



<https://www.youtube.com/@ProfDrYoussefHusseinAnatomy/playlists>